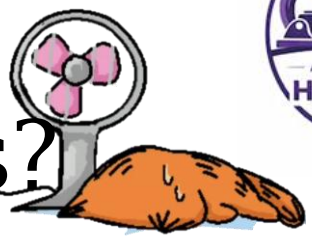
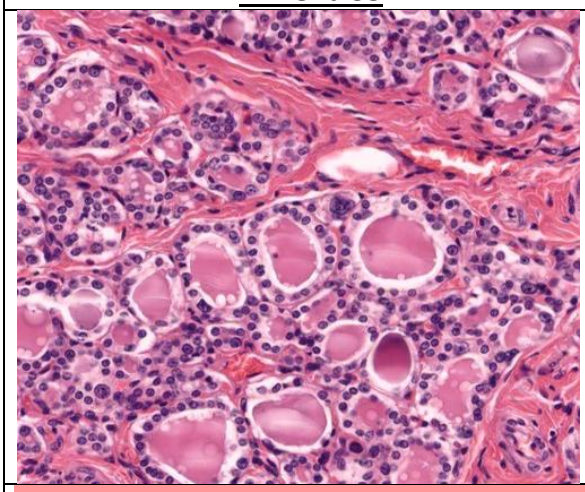
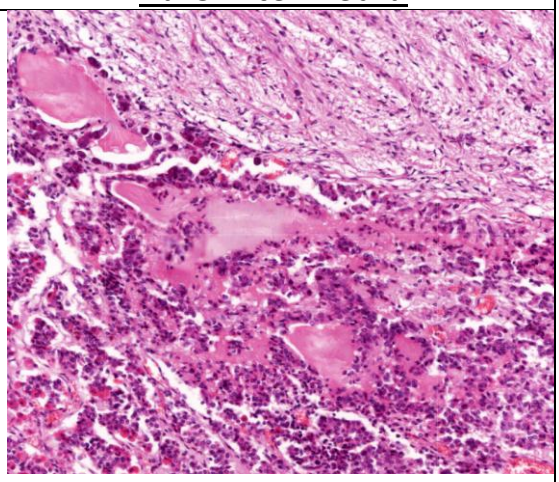


# ¿Por qué no es?



Edición: Tiroides y Pars Intermedia

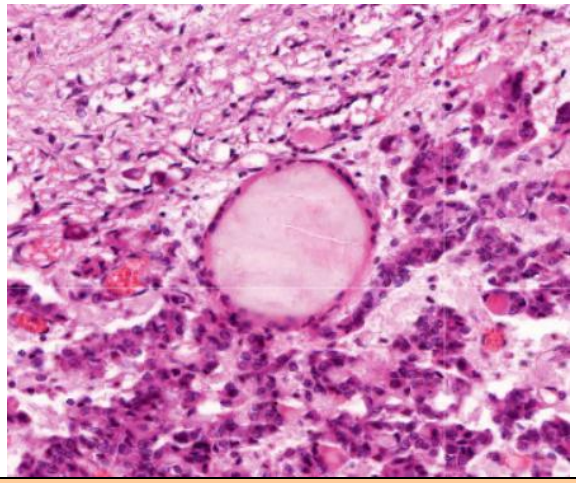
| Tiroides | Pars intermedia |
|---|---|
|  |  |

*¿Qué podría llegar a confundir?*

- Los coloides: Tanto la glándula tiroides como la pars intermedia poseen folículos compuestos por células cuboidales (a veces cilíndricas bajas en la tiroides) y rellenos de coloide. Estos folículos son...
  - La unidad funcional y estructural de la glándula tiroides.
  - Remanentes de la Bolsa Rathke en la pars intermedia.

Además, estos coloides en la pars intermedia pueden llegar poseer una forma regular, lo que termina confundiendo aun más la interpretación





## La clave de todo se centra en los alrededores

### Tiroides:

- La cápsula (tejido denso irregular) de esta glándula posee tabiques que se adelgazan hacia los folículos.

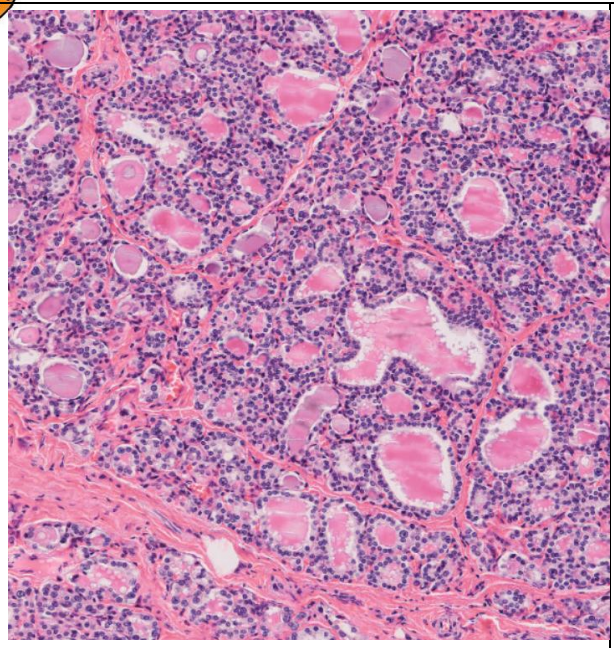
### Pars intermedia:

- El tejido conjuntivo laxo es escaso y está constituido por un delicado estroma de fibras reticulares.

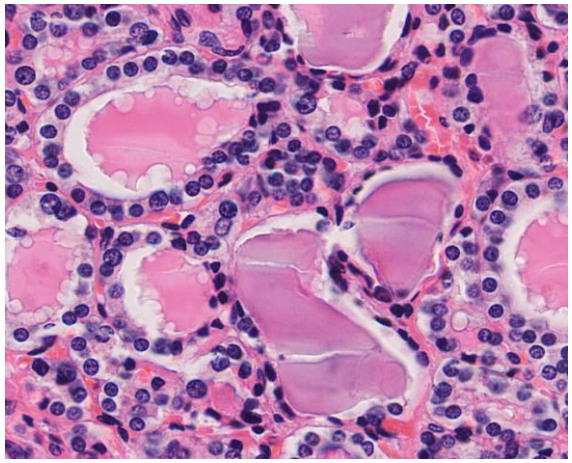




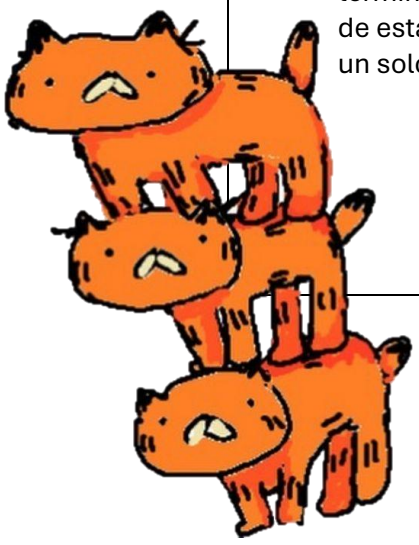




- Las células que no forman parte de los folículos se encuentran de forma aisladas o en grupos alrededor de los folículos.



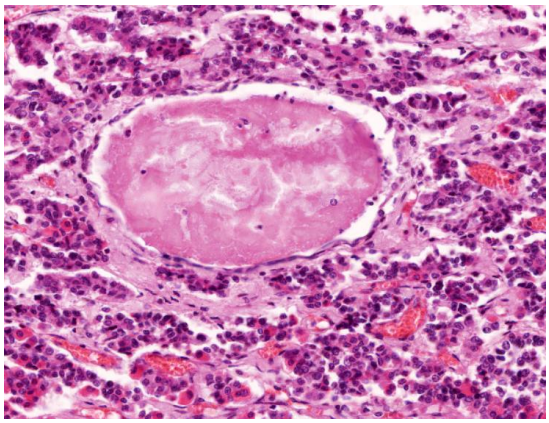
- Los folículos tiroideos al ser la unidad estructural y funcional de la glándula terminan constituyendo la gran parte de esta, habiendo muchos folículos en un solo lugar y muy juntitos.



- Se encuentra entre la pars distalis y la neurohipófisis, además de que forma menos del 2% del tejido hipofisario humano adulto.
    - Por lo tanto, una imagen histológica de esta zona muchas veces va a demostrar la presencia del choque mundos típico de esta glándula.




- Las células que no forman parte de los folículos se agrupan en cordones.



- La organización de la pars intermedia se divide en folículos y cordones, por lo tanto, los folículos no se encuentran tan concentrados.

