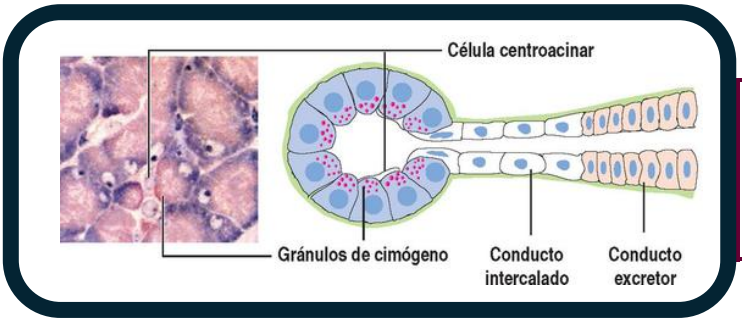
Sistema de Conductos
(páncreas exocrino)

C. intercalado → C. intralobulillar → C. interlobulillar → C. principal y accesorio

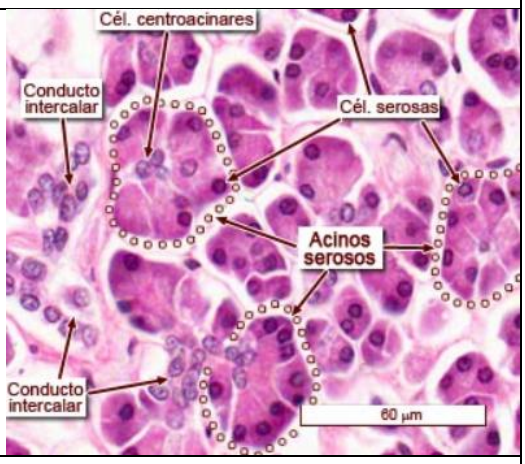
Conducto excretor



En el páncreas exocrino no hay conductos estriados ni células mioepietaliales

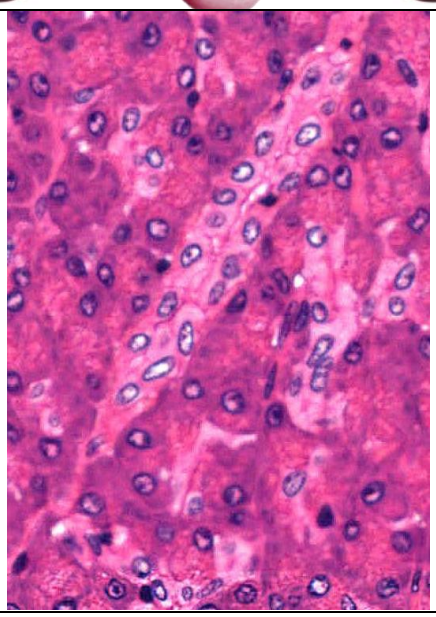
Conducto intercalado

- Posee células centroacinares:
  - Localización: Dentro de la luz acinar.
- Epitelio:
  - Forma: Cúbico bajo simple.
  - Células de aspecto pálido.



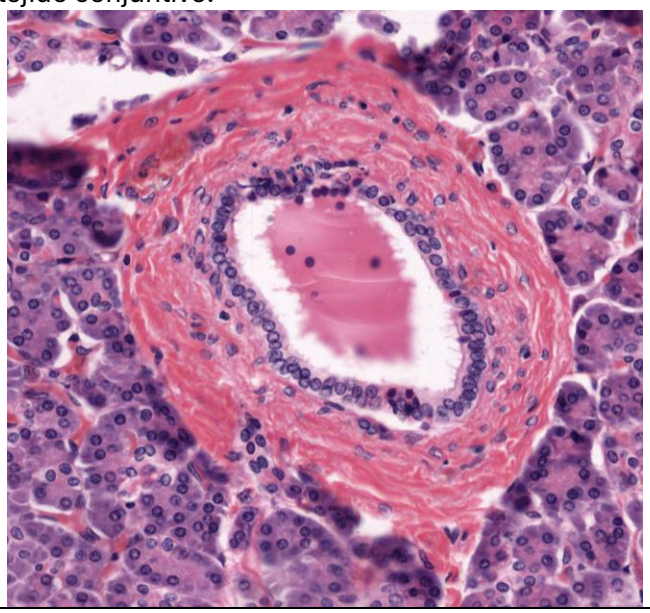
Conducto intralobulillar

- Epitelio:
  - Cuboideo-cilíndrico simple.
  - Núcleos redondos y centrales.
  - Células de aspecto pálido.



Conducto interlobulillar

- Epitelio:
  - Cuboideo-cilíndrico simple.
- Localización: En los tabiques interlobulillares, por lo tanto, se puede ver siendo rodeado de tejido conjuntivo.



Conducto principal (Wirsung) y accesorio (Santorini):

- Epitelio: Cilíndrico simple, en la parte terminal pueden contener células de copa.