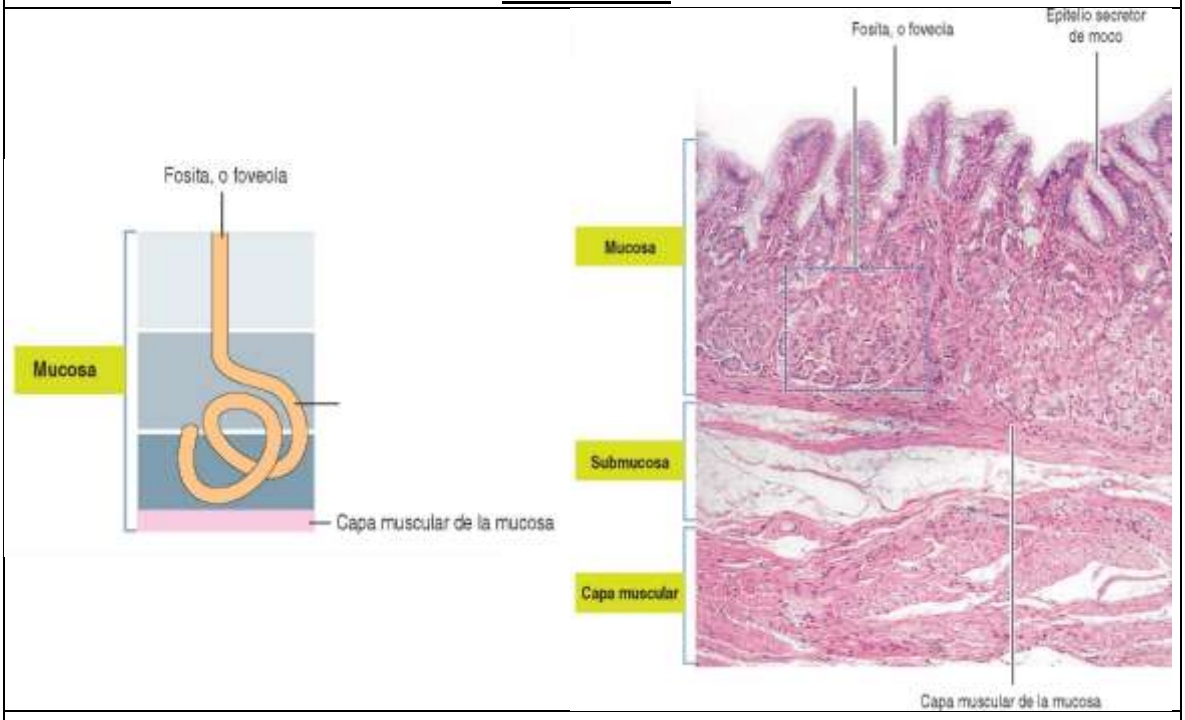
Mucosa del estómago según ubicación

Cardias:



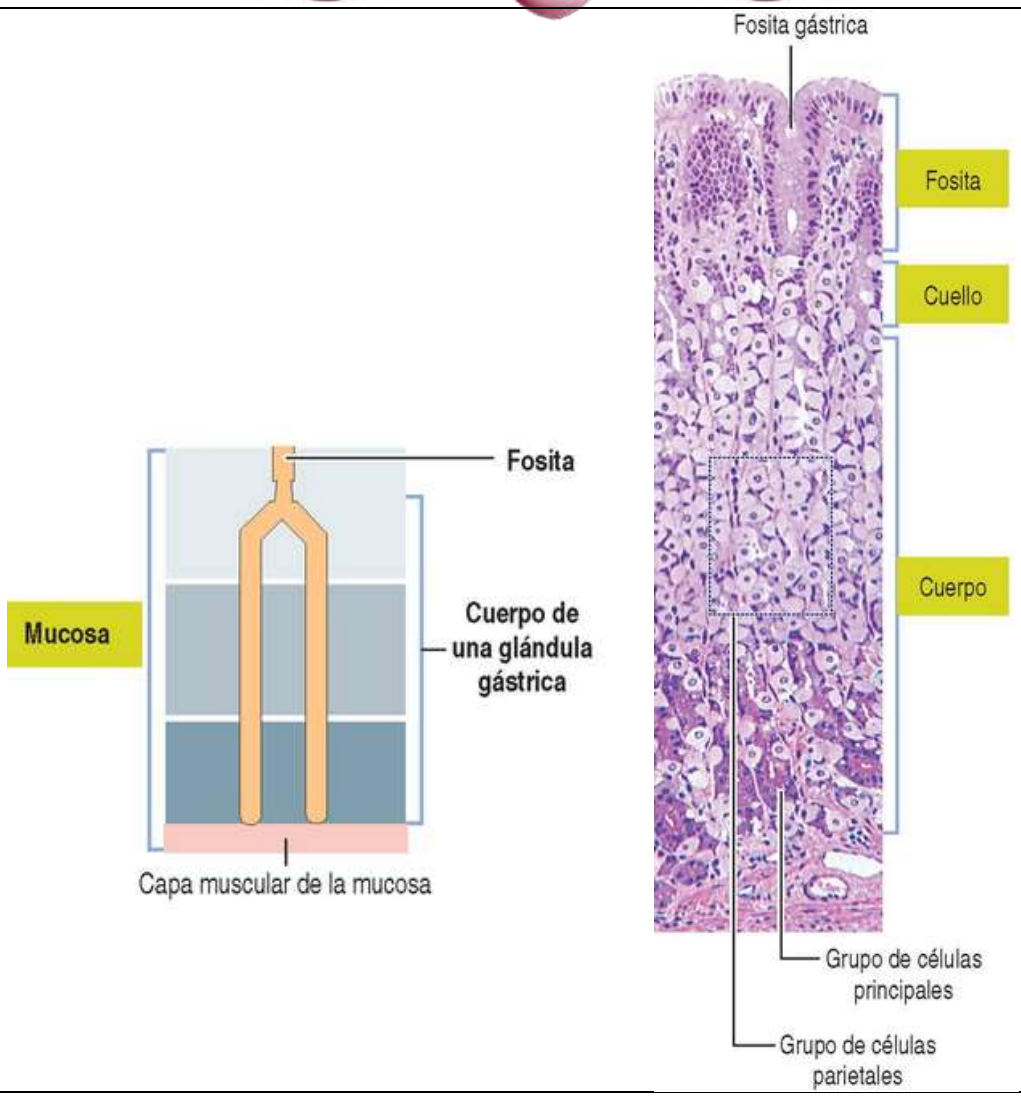
Fosas gástricas:

- Poco profundas.

Glándulas principales:

- Denominadas como glándulas cardíacas.
- Tubulares, simples ramificadas.
  - A pesar de que en el esquema ocupado de ejemplo en este documento muestra una que no se ramifica, las glándulas del cardias son ramificadas.
- Cortas.
- Luz amplia.
- Al ser enroscadas, a pesar de que uno se encuentre en un corte longitudinal se pueden observar secciones cortadas de forma transversal y otras oblicuamente.
- Mucosas.

Cuerpo y fondo:



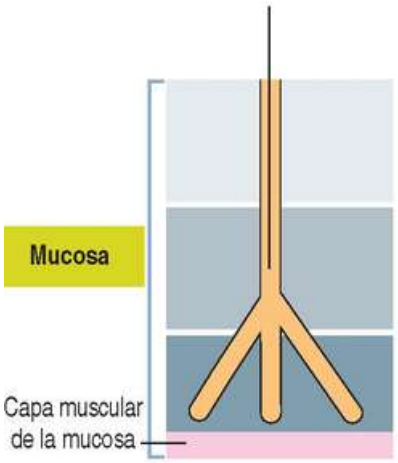
Fosas gástricas:

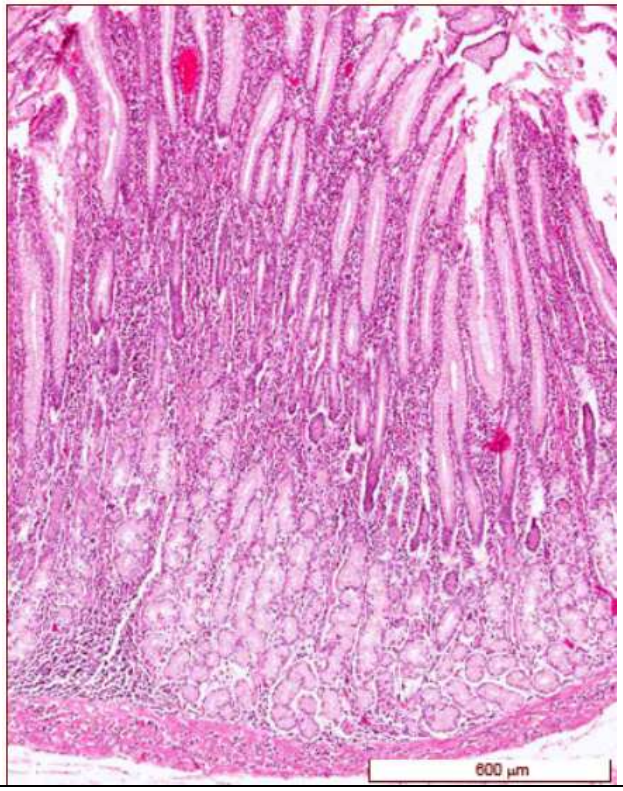
- Poco profundas.

Glándulas principales:

- Se denominan fúndicas u oxínticas
- Tubulares, simples ramificadas.
- Rectas.
- Largas.
- Ocupan casi toda la mucosa.
- Poseen células...
  - Principales.
  - Parietales.
  - Mucosas.
  - Enteroendocrinas.

Antro y píloro:





Fosas gástricas:

- Muy profundas llegando a abarcar la mitad de la mucosa.

Glándulas principales:

- Denominadas como glándulas pilóricas.
- Mucosas e endocrinas.
- Tubulares, simples ramificadas.
- En esta ubicación las glándulas son más ramificadas y enrolladas.
    - Por esto, a pesar de que uno se encuentre en un corte longitudinal se pueden observar secciones cortadas de forma transversal y otras oblicuamente.