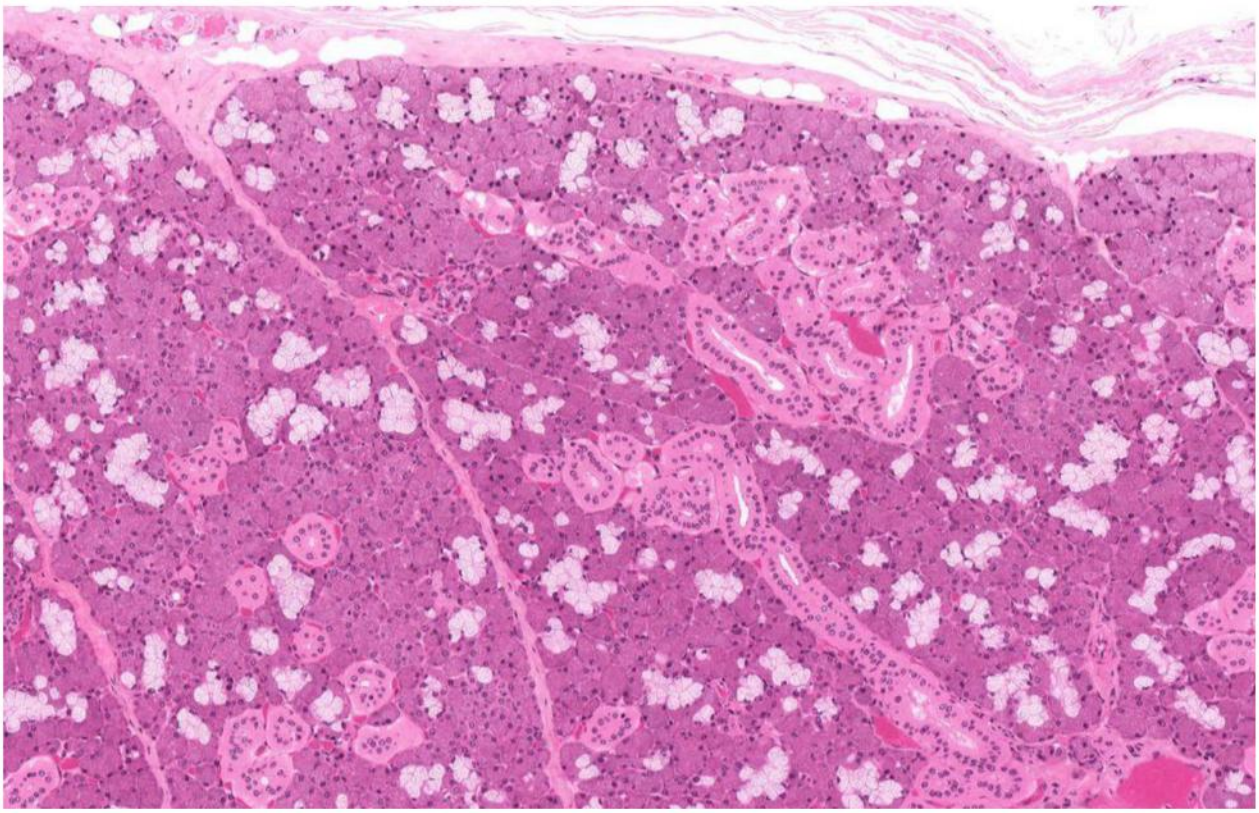
Flashcard 1

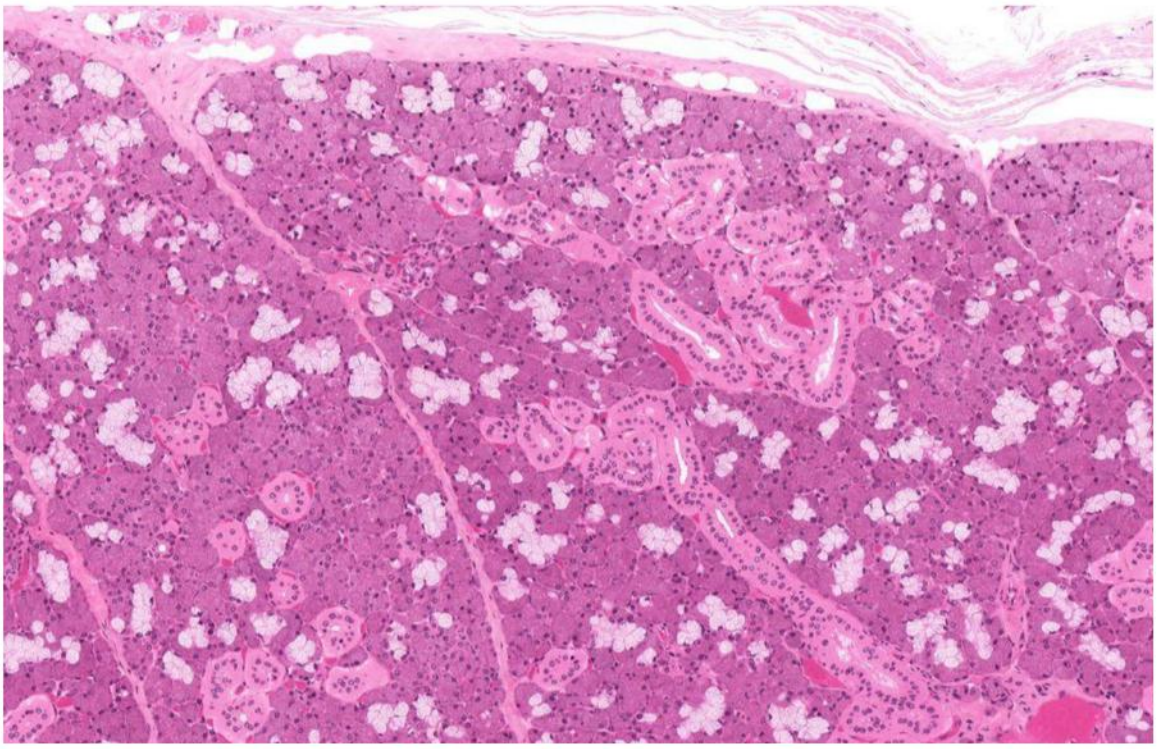
Identificación



Identifique la glándula salival observada.

Flashcard 1

Respuesta



Respuesta

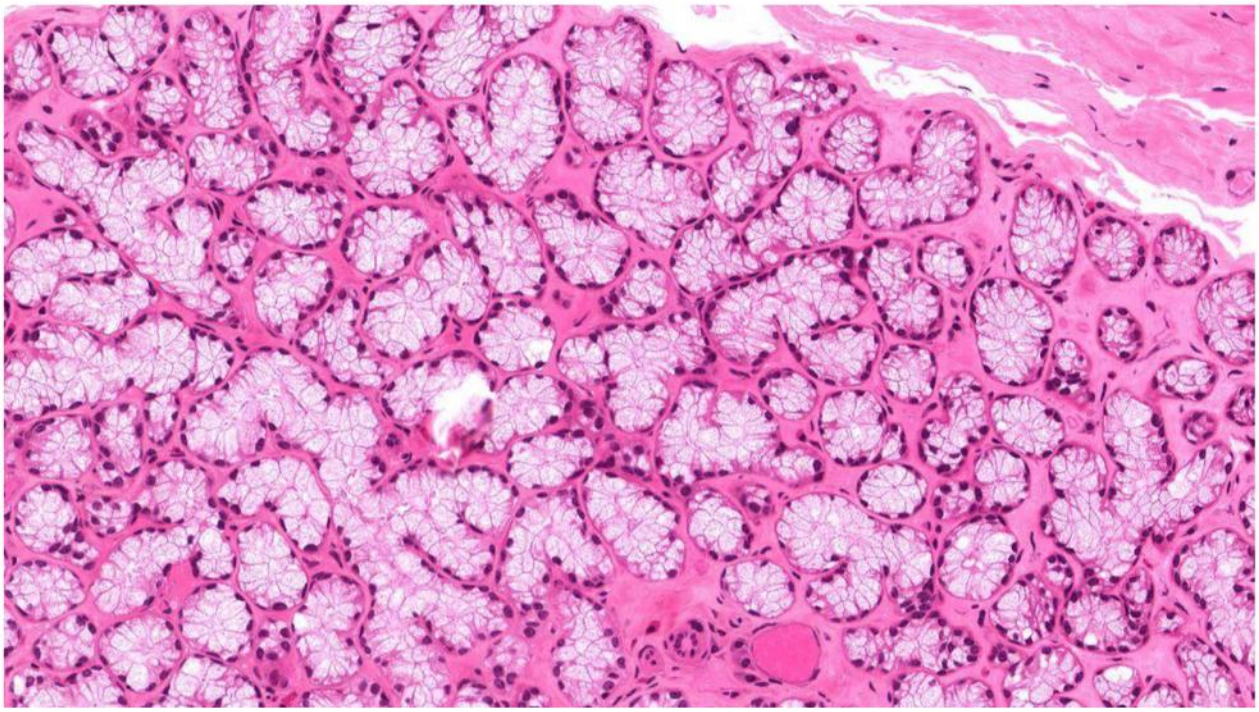
Glándula submandibular.

Pistas clave

Glándula mixta con acinos serosos y mucosos, con predominio seroso; se observan conductos y organización lobulillar.

Flashcard 2

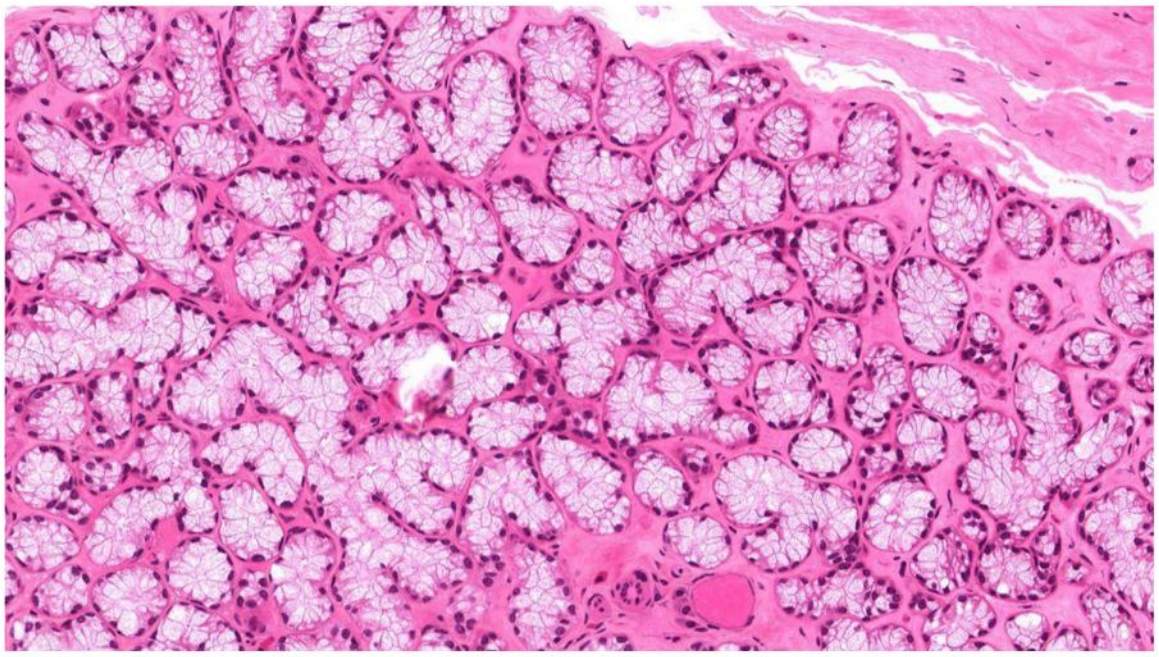
Identificación



Identifique la glándula salival observada.

Flashcard 2

Respuesta



Respuesta

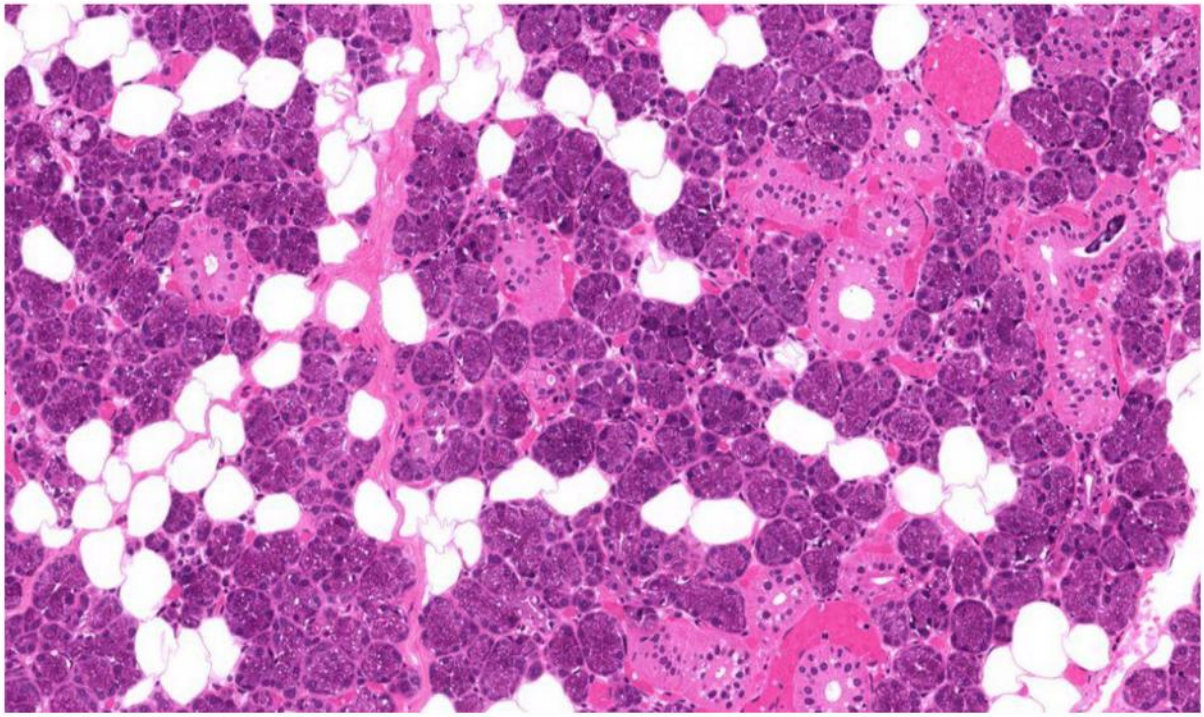
Glándula sublingual.

Pistas clave

Predominio de acinos mucosos pálidos, con secreción mucosa y escasos componentes serosos.

Flashcard 3

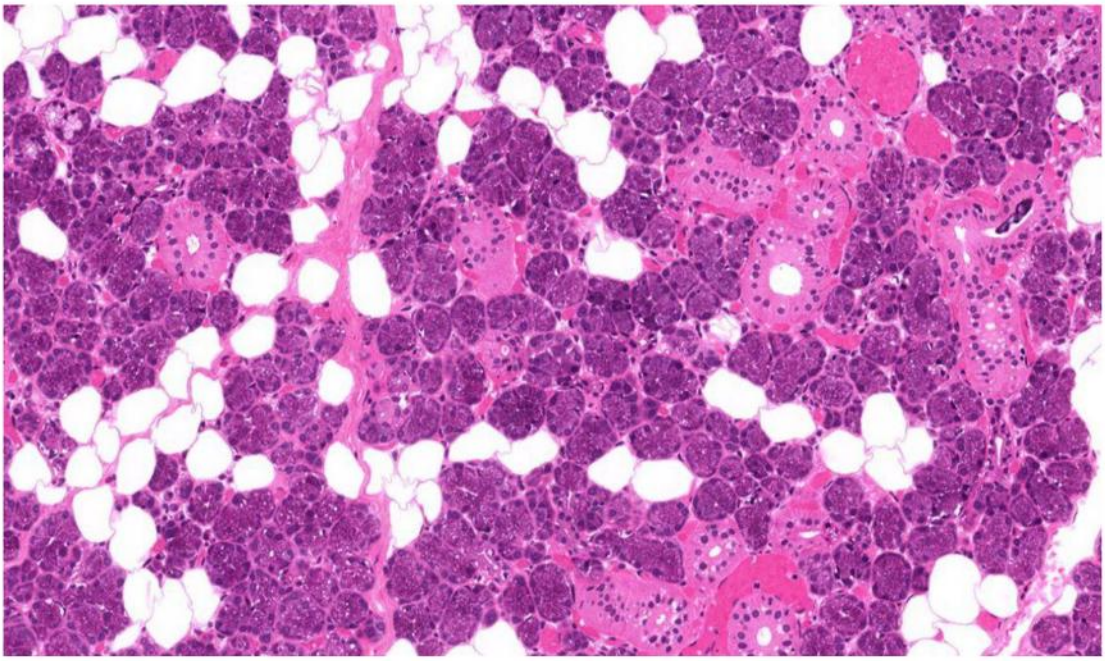
Identificación



Identifique la glándula salival observada.

Flashcard 3

Respuesta



Respuesta

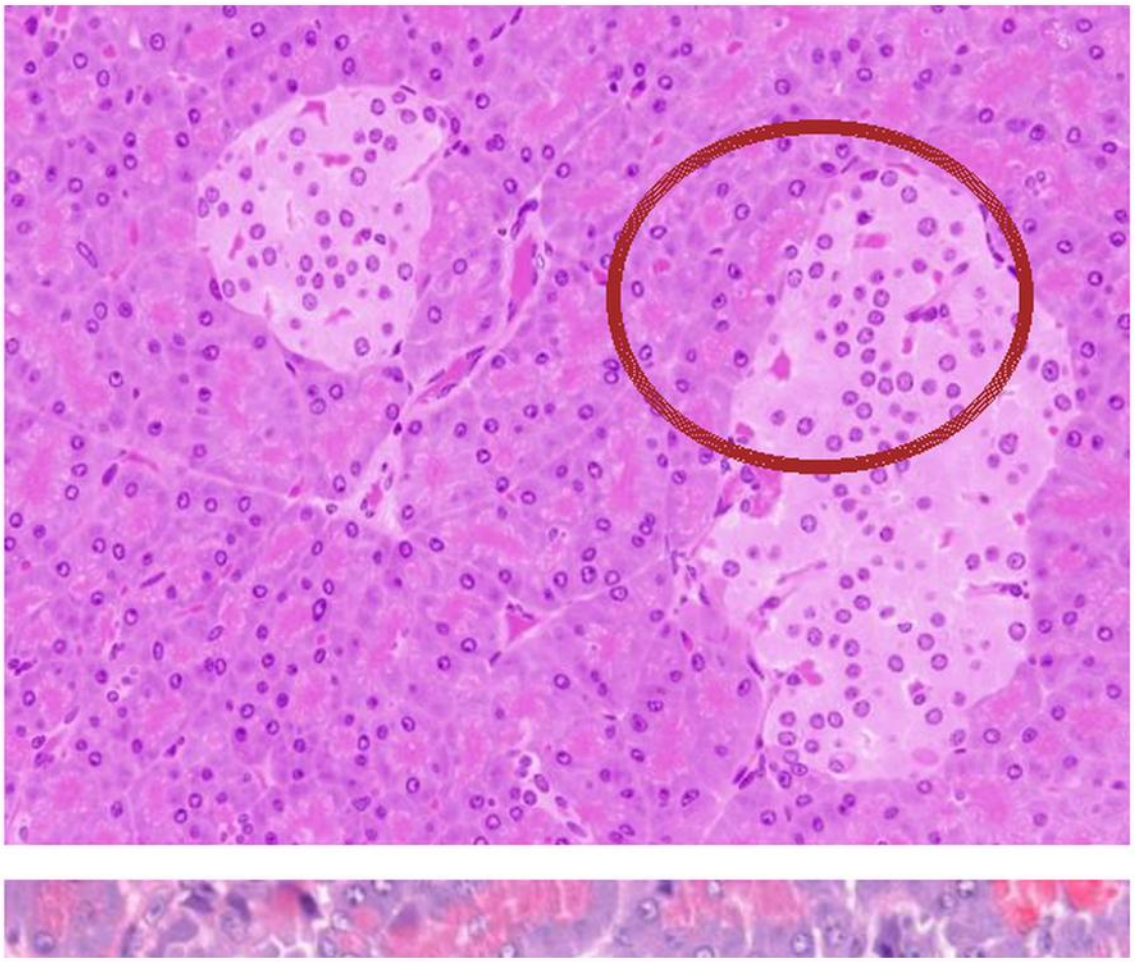
Glándula parótida.

Pistas clave

Predominio de acinos serosos intensamente teñidos, con adipocitos y conductos visibles.

Flashcard 4

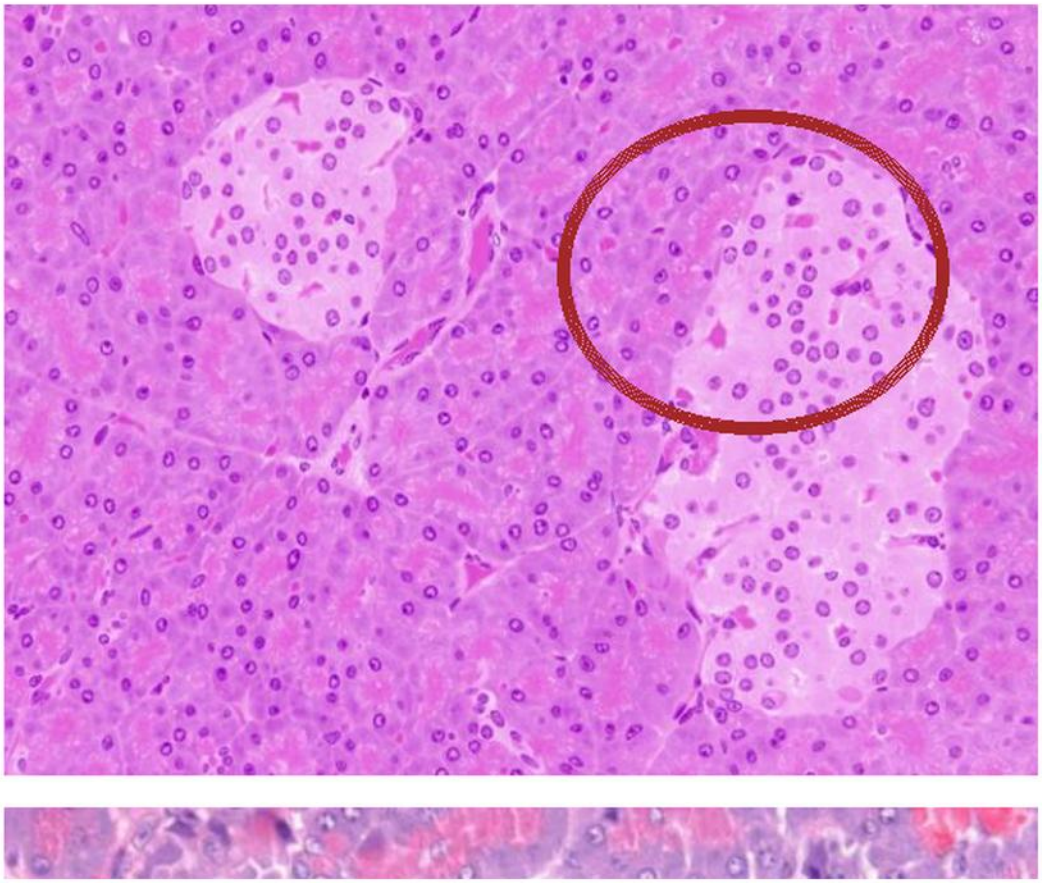
Identificación



Identifique la estructura señalada.

Flashcard 4

Respuesta



Respuesta

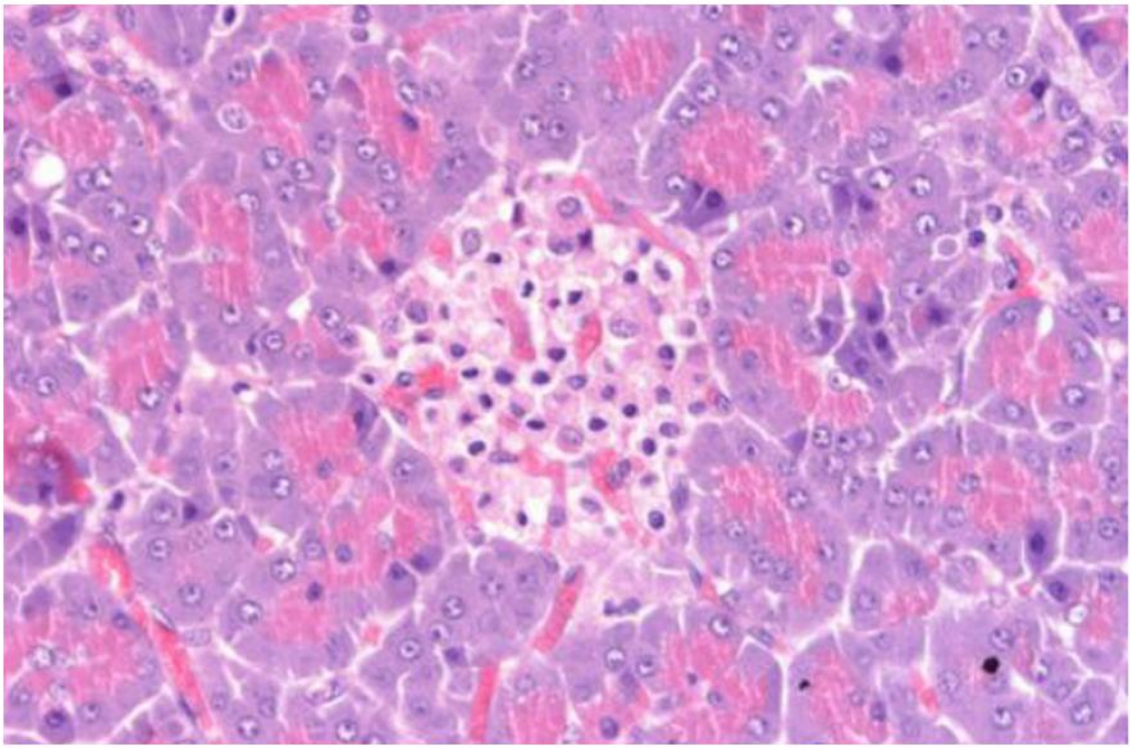
Islote de Langerhans.

Pistas clave

Corresponde a la porción endocrina del páncreas y se observa más pálida que el tejido exocrino circundante.

Flashcard 5

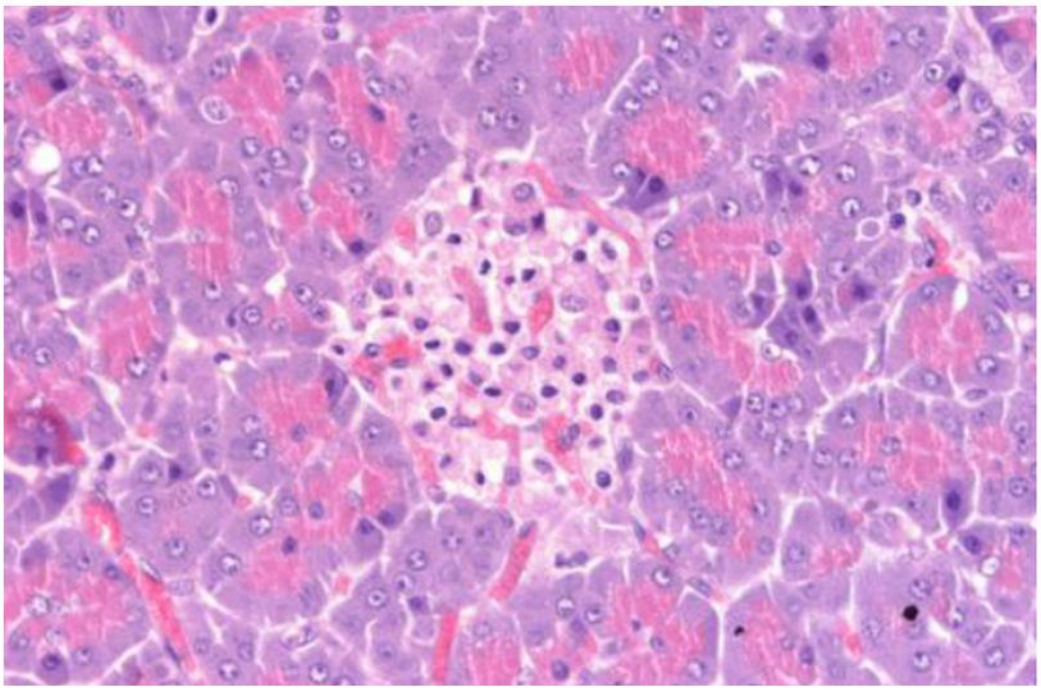
Identificación



Identifique el órgano o tejido observado.

Flashcard 5

Respuesta



Respuesta

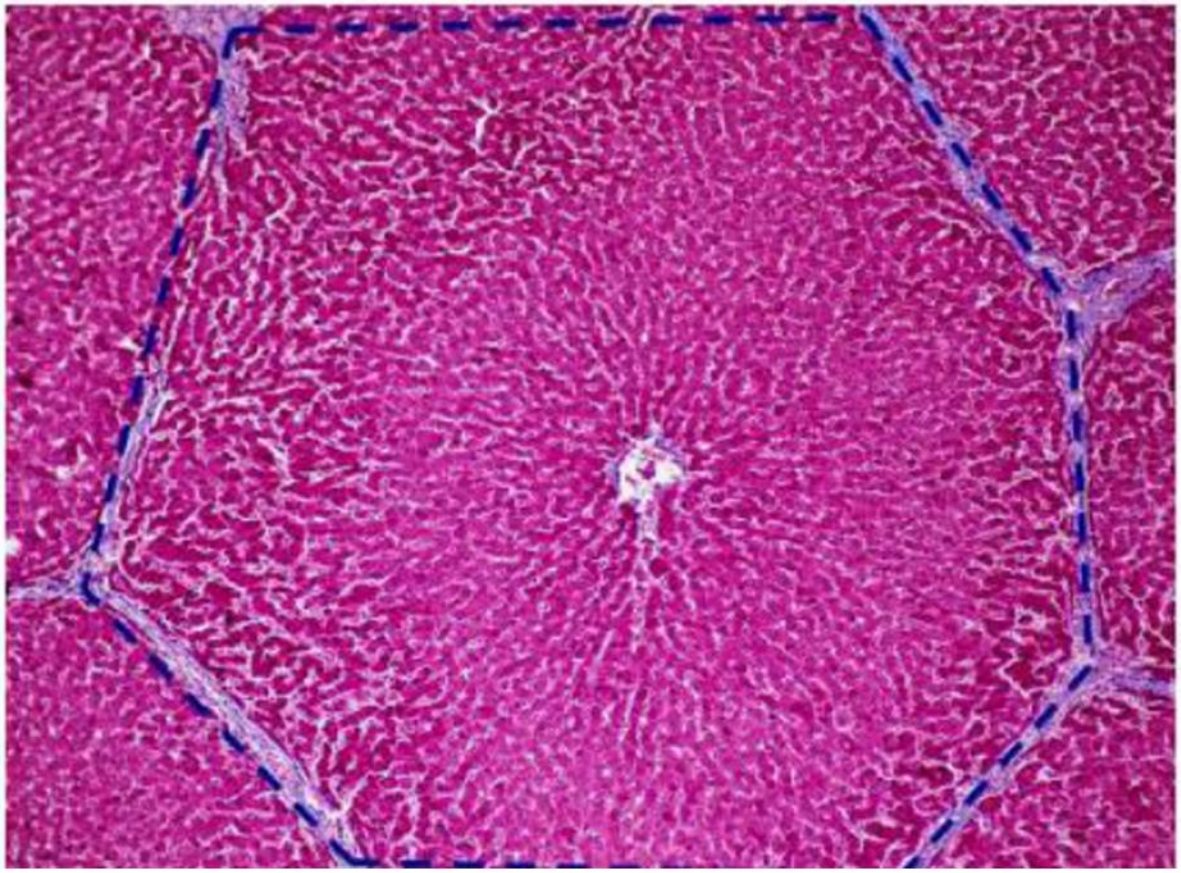
Páncreas.

Pistas clave

Se reconoce por los acinos serosos del páncreas exocrino y el islote endocrino más pálido.

Flashcard 6

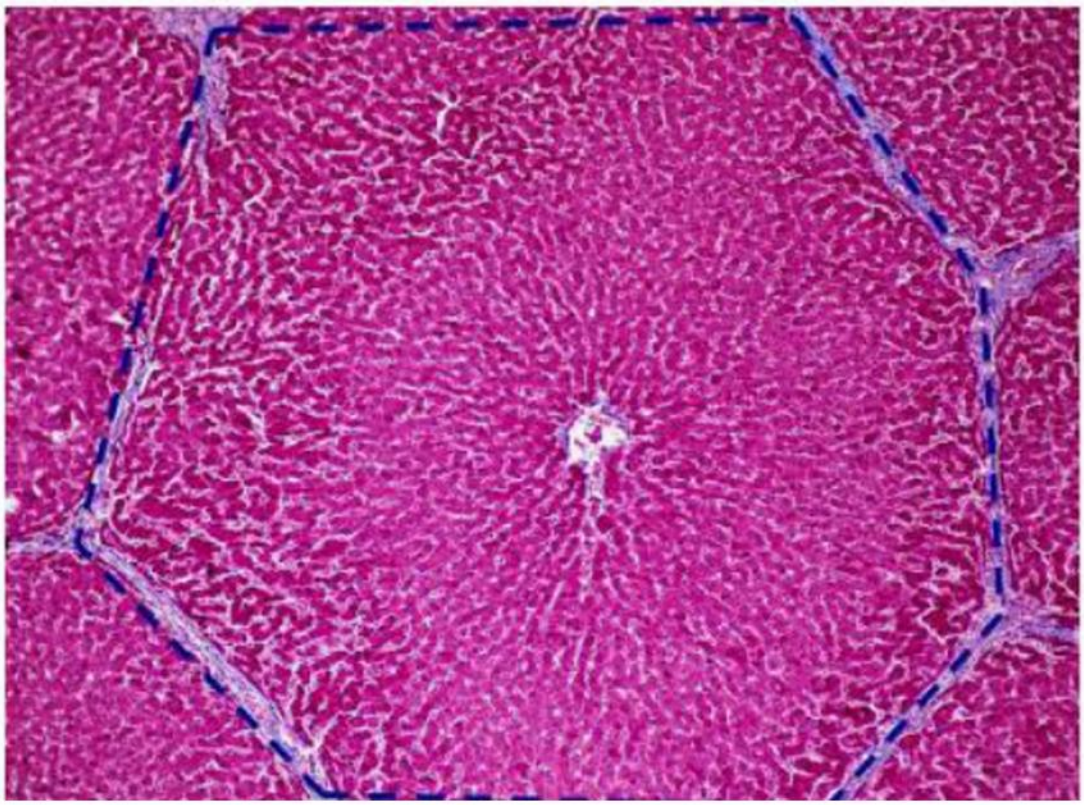
Identificación



Identifique la organización histológica mostrada.

Flashcard 6

Respuesta



Respuesta

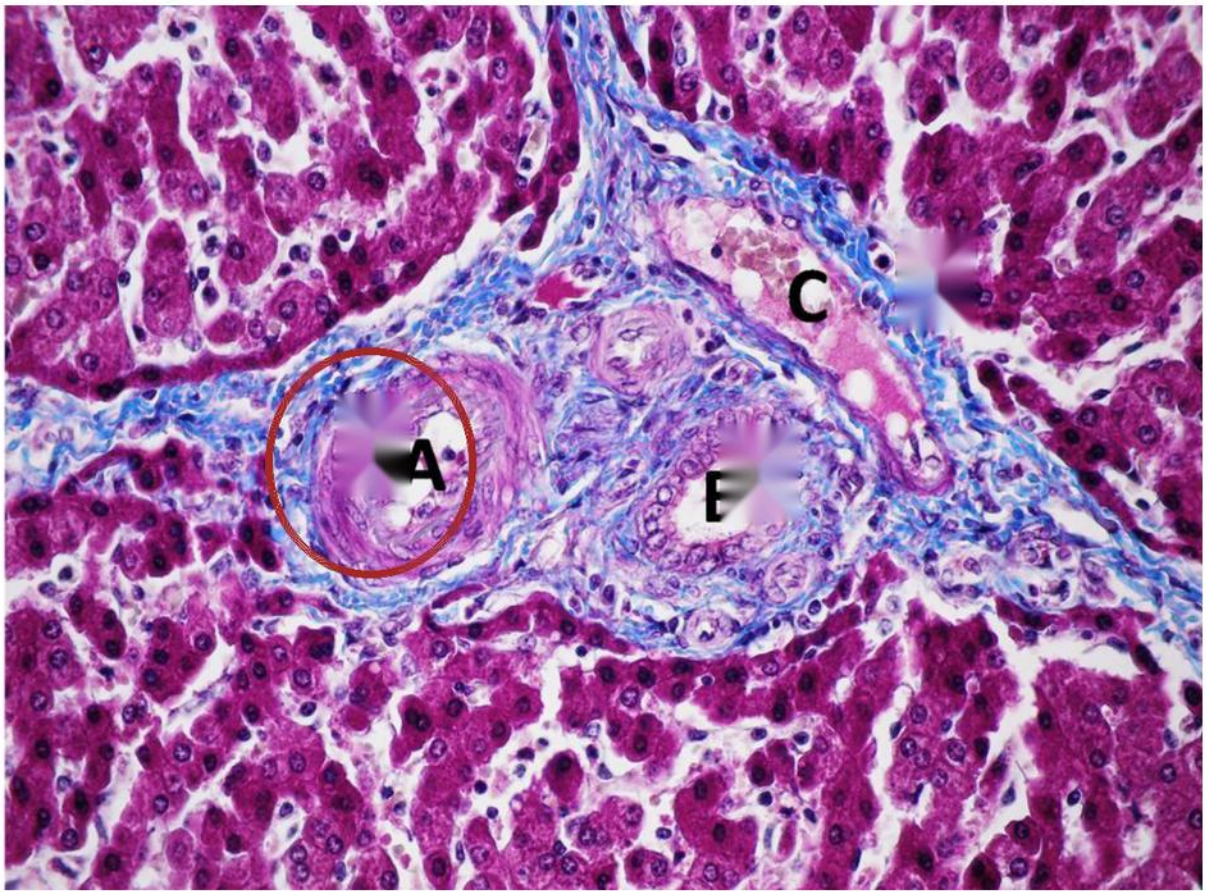
Lobulillo hepático clásico.

Pistas clave

Presenta vena central en el centro y cordones de hepatocitos dispuestos de manera radial.

Flashcard 7

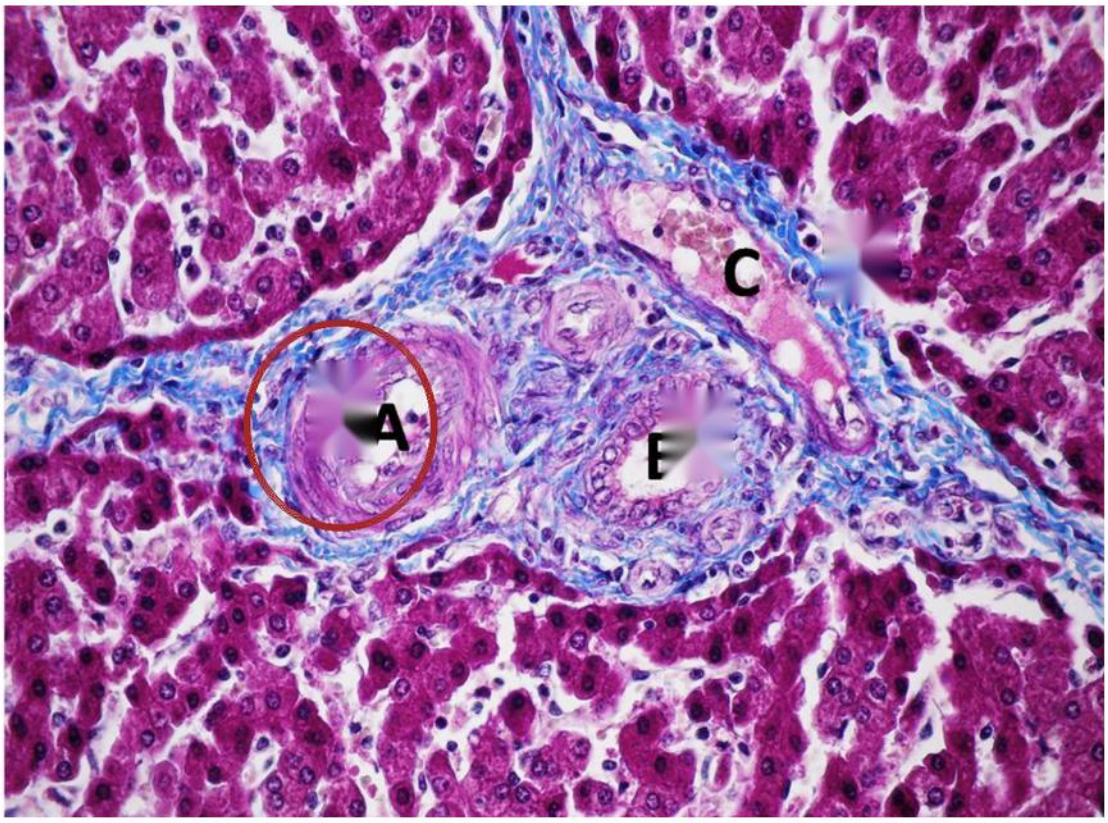
Identificación



Identifique la estructura señalada dentro del espacio porta.

Flashcard 7

Respuesta



Respuesta

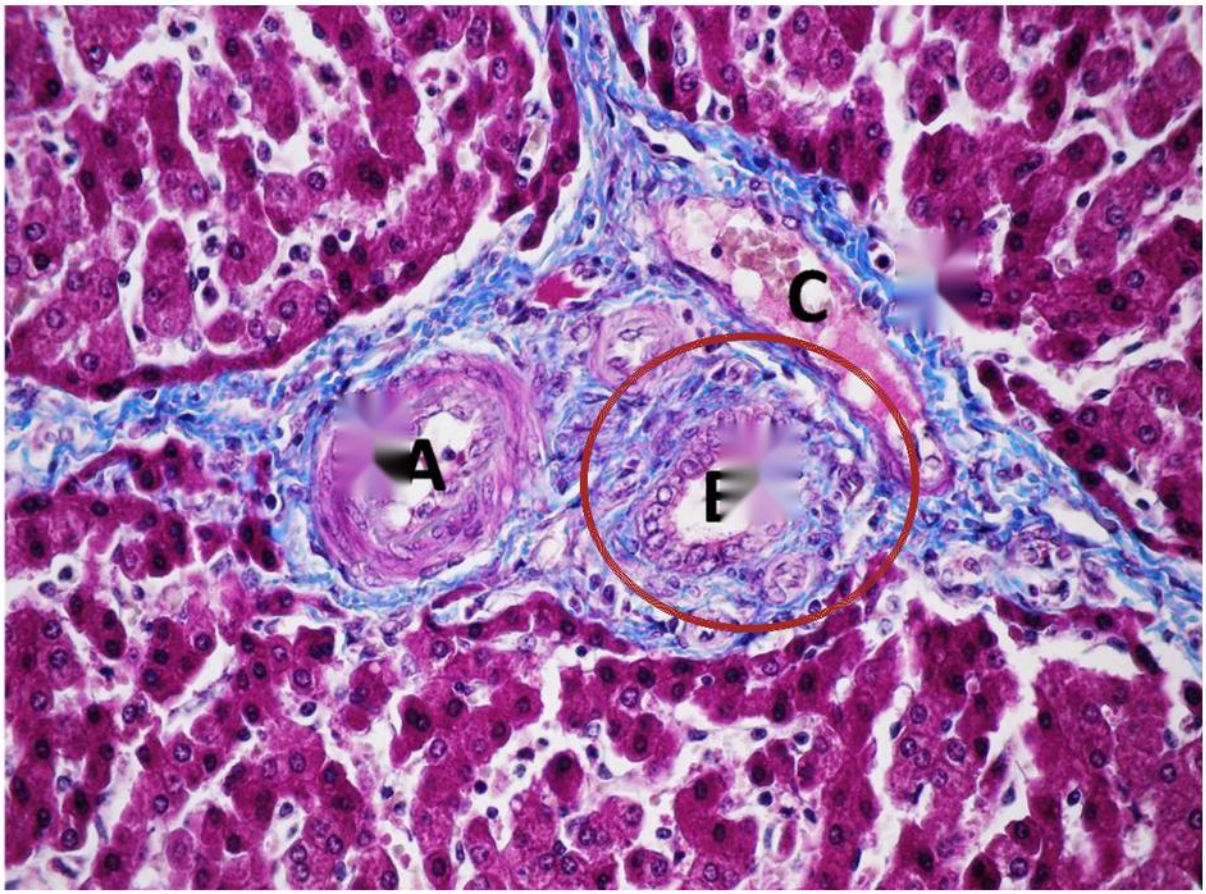
Rama de la arteria hepática.

Pistas clave

Se reconoce por su pared relativamente gruesa y su lumen más pequeño.

Flashcard 8

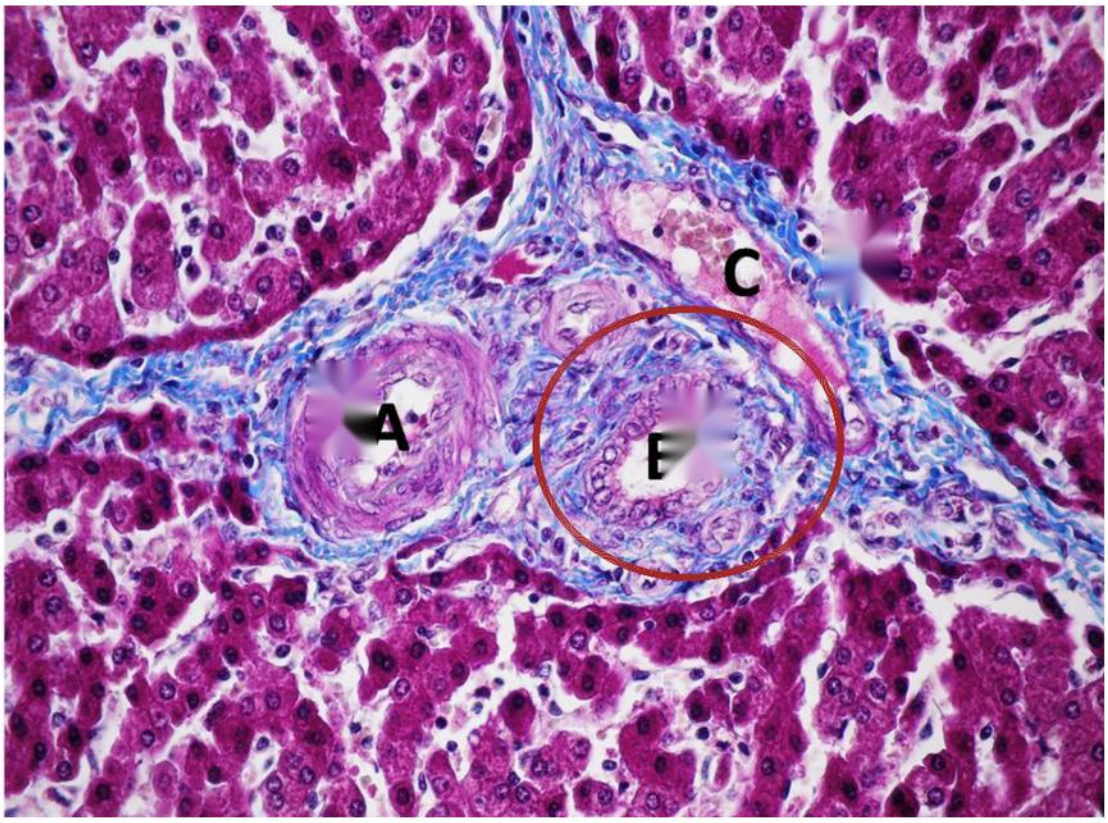
Identificación



Identifique la estructura señalada dentro del espacio porta.

Flashcard 8

Respuesta



Respuesta

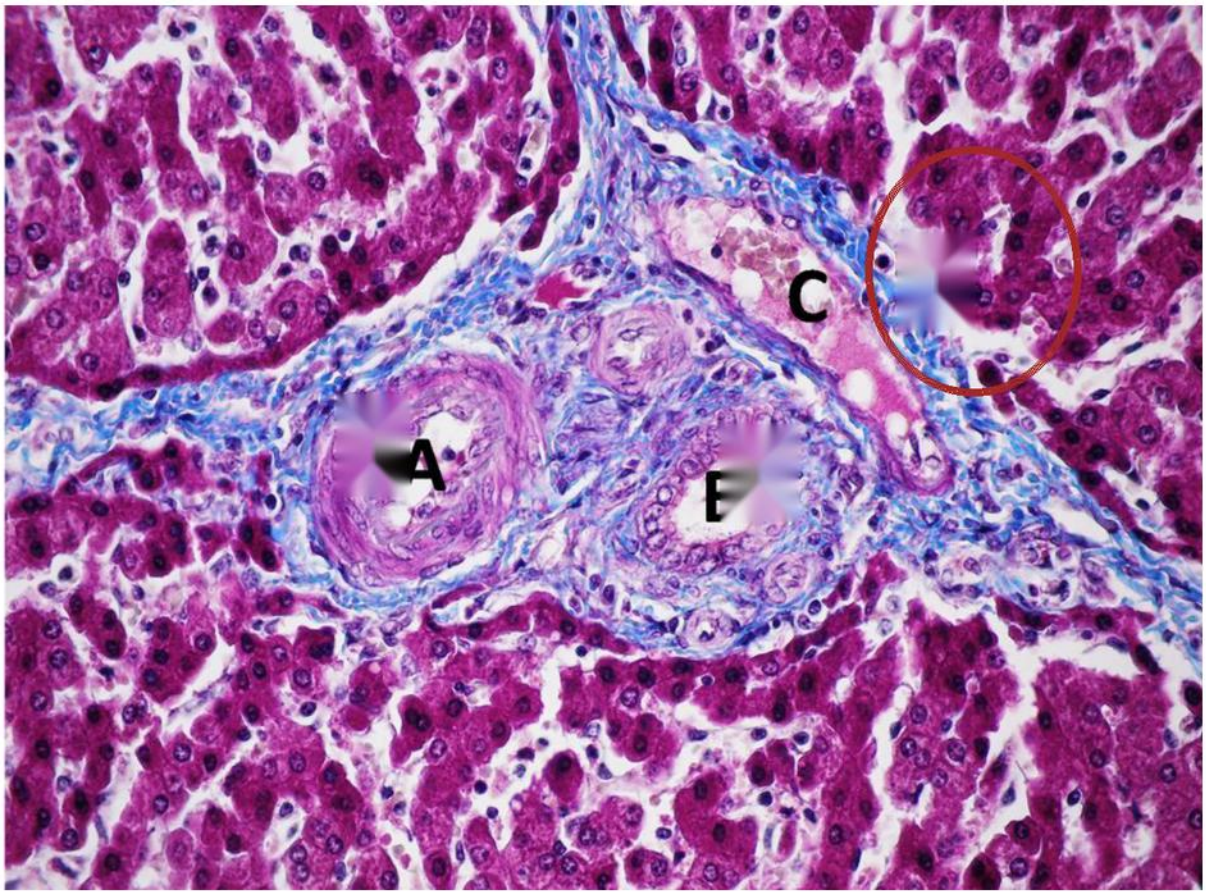
Rama de la vena porta.

Pistas clave

Presenta lumen mayor y pared más delgada que la arteria acompañante.

Flashcard 9

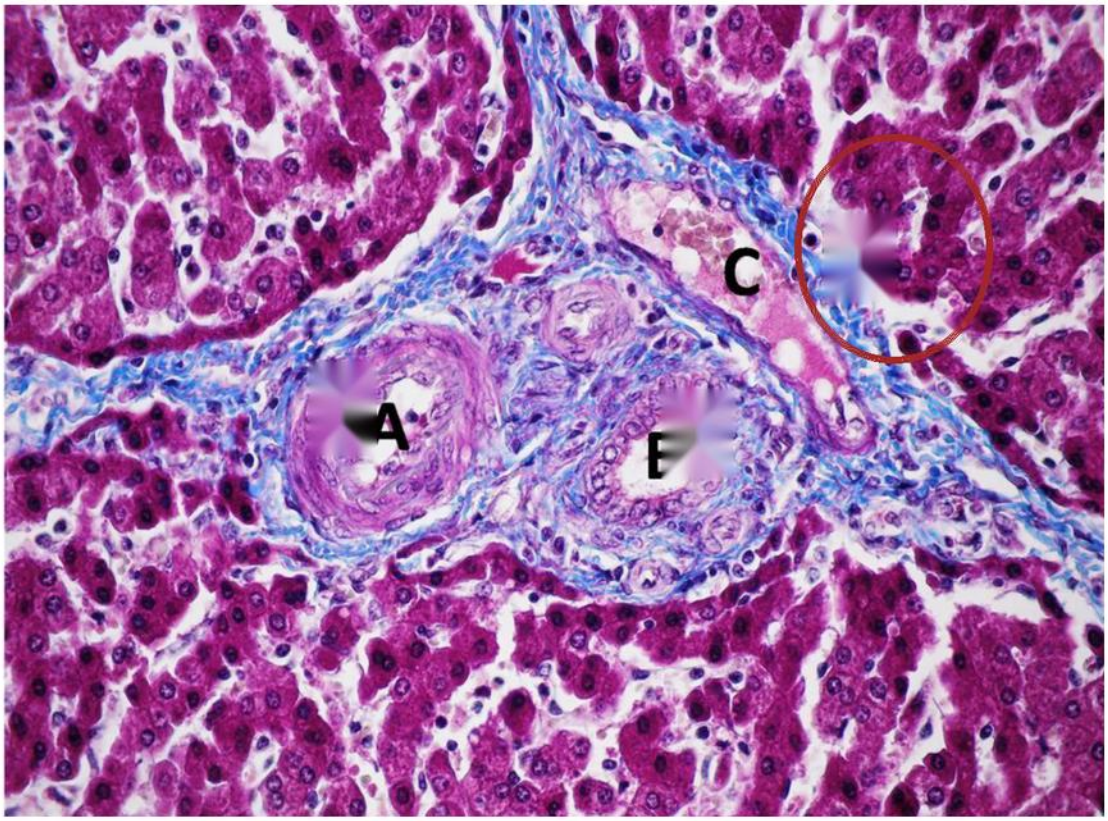
Identificación



Identifique la estructura señalada dentro del espacio porta.

Flashcard 9

Respuesta



Respuesta

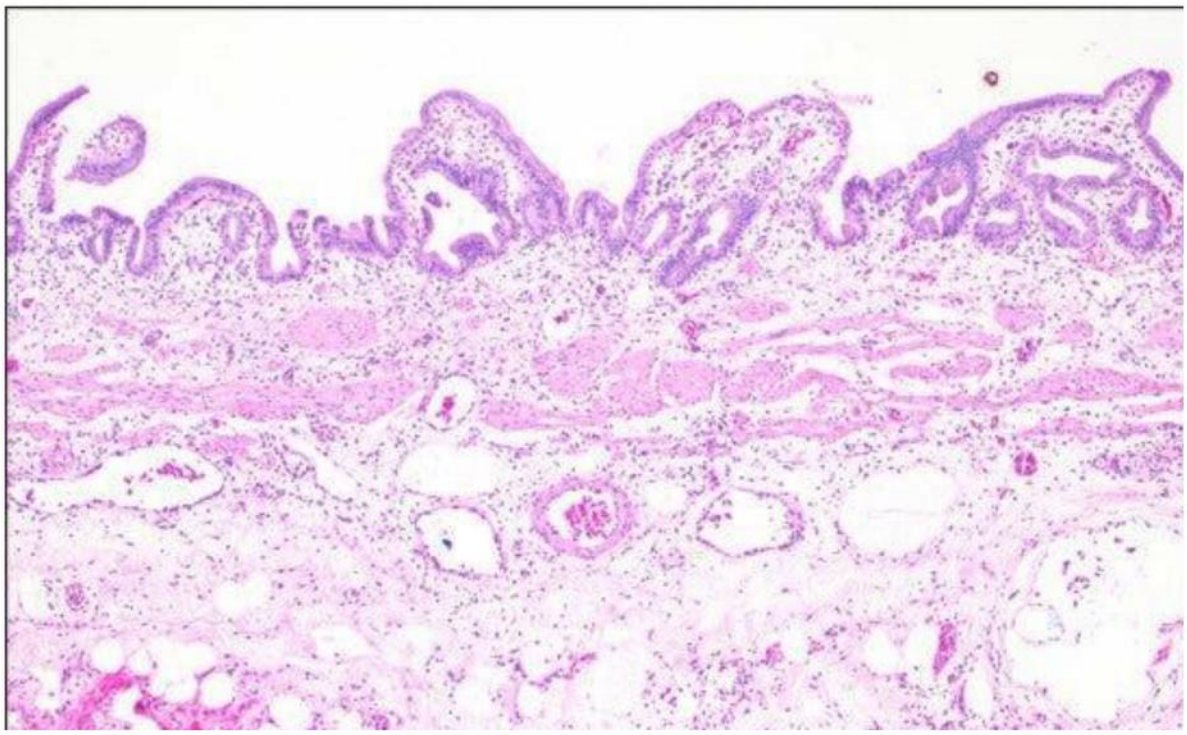
Conducto biliar interlobulillar.

Pistas clave

Se identifica por su revestimiento de epitelio cúbico simple.

Flashcard 10

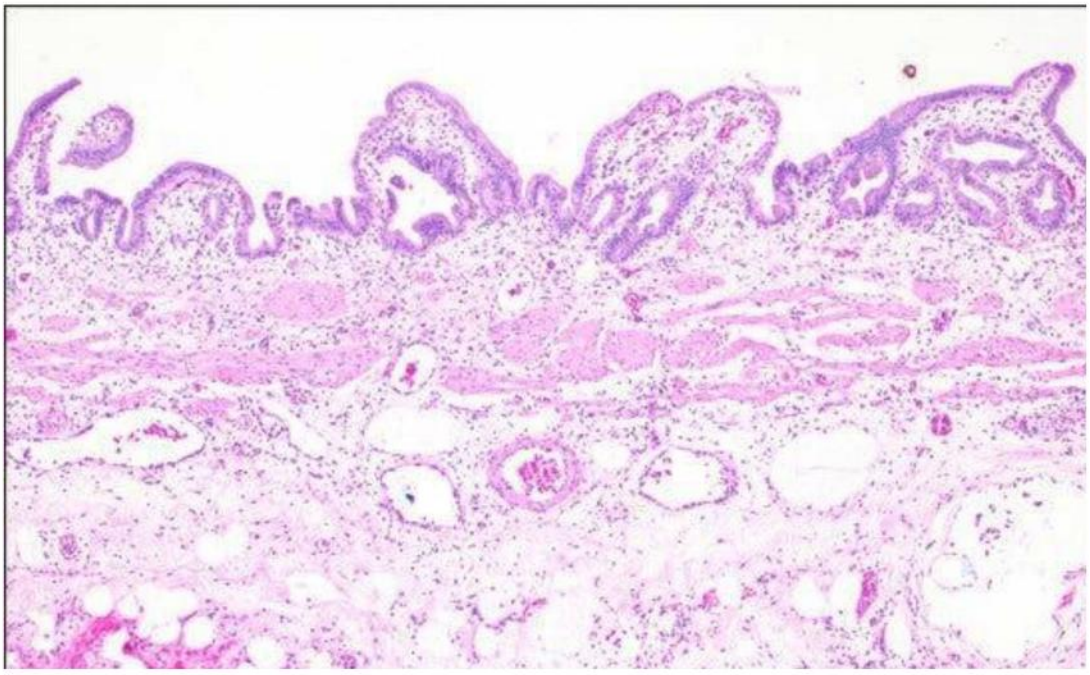
Identificación



Identifique el órgano o tejido observado.

Flashcard 10

Respuesta



Respuesta

Vesícula biliar.

Pistas clave

Mucosa con pliegues, epitelio cilíndrico simple y ausencia de submucosa.