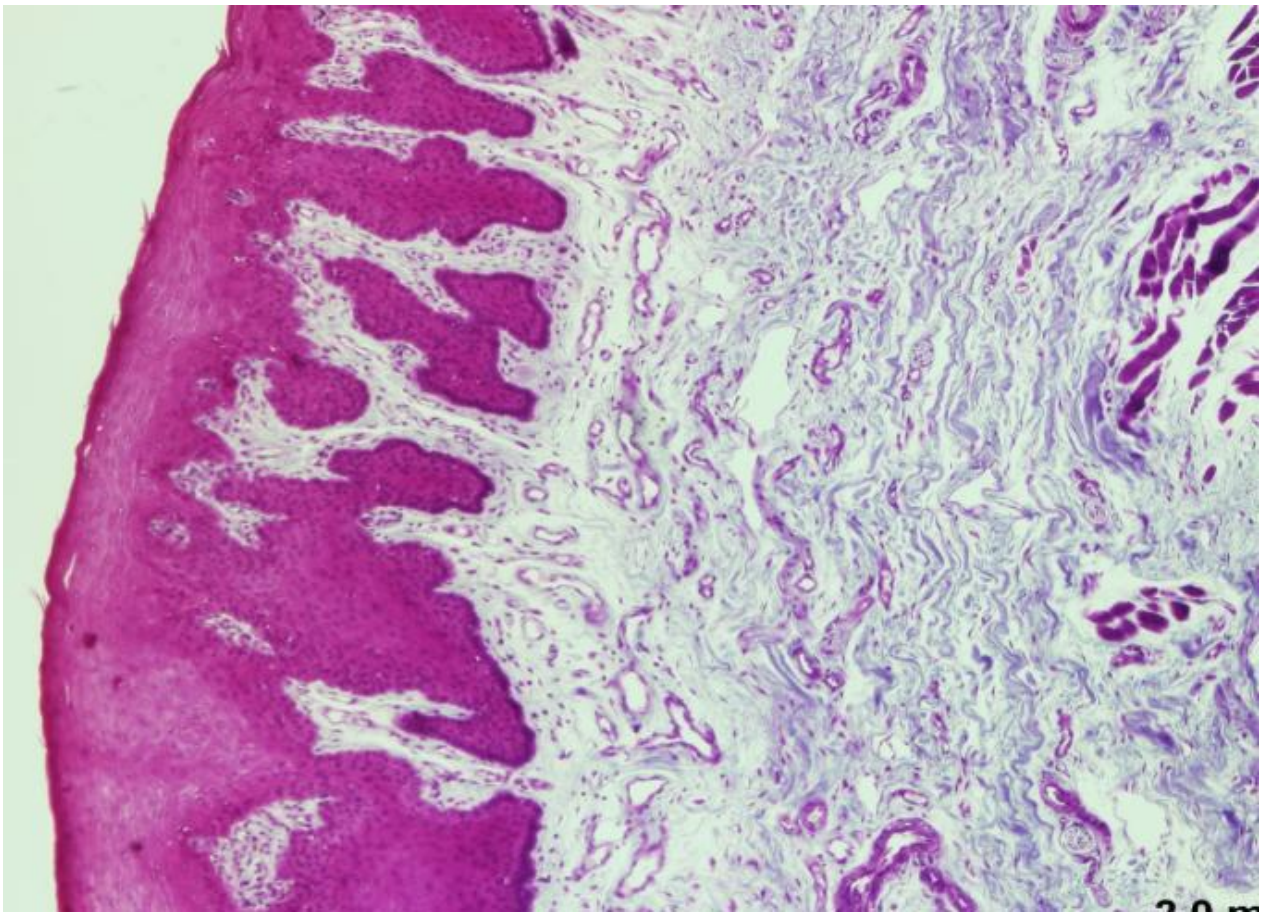
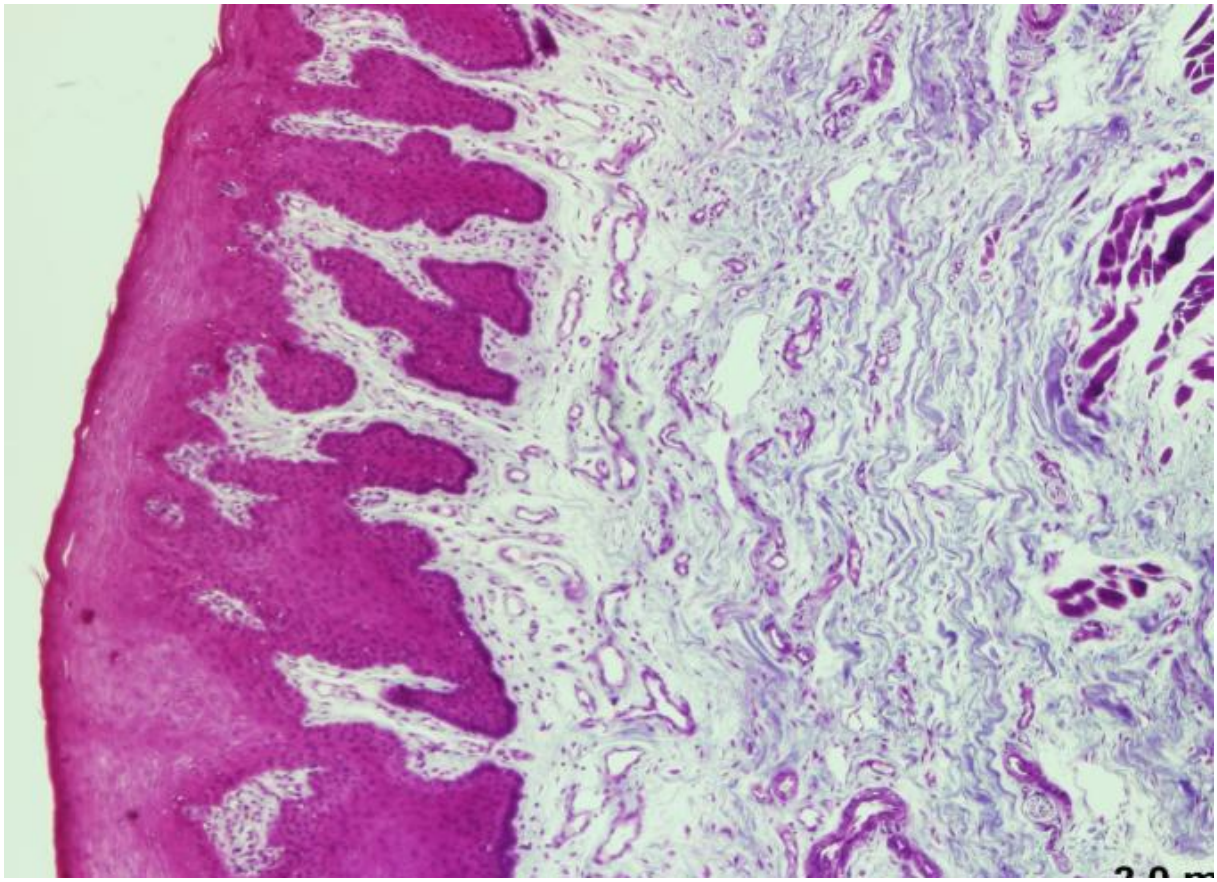
FLASHCARD 01

Identifica el órgano o tejido.



RESPUESTA 01

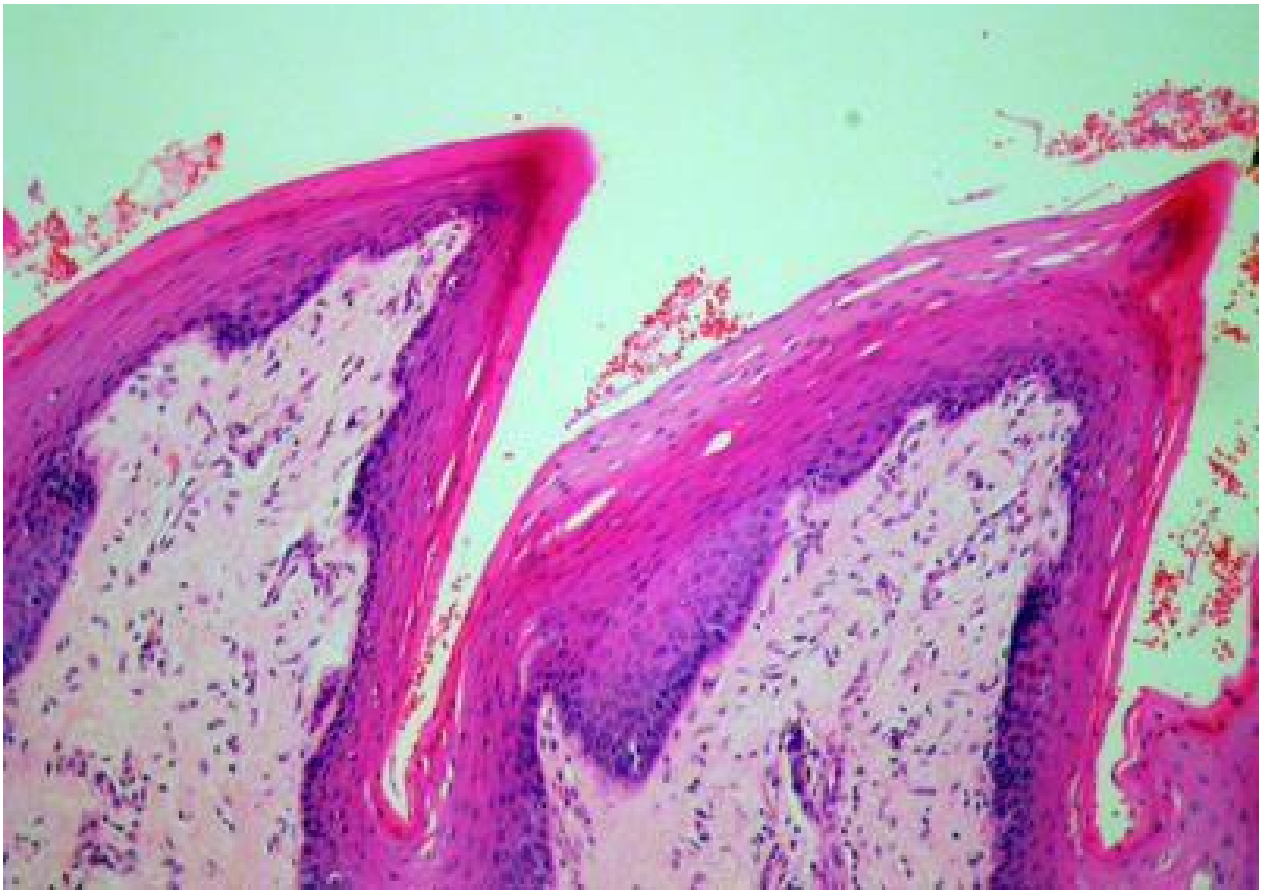


RESPUESTA

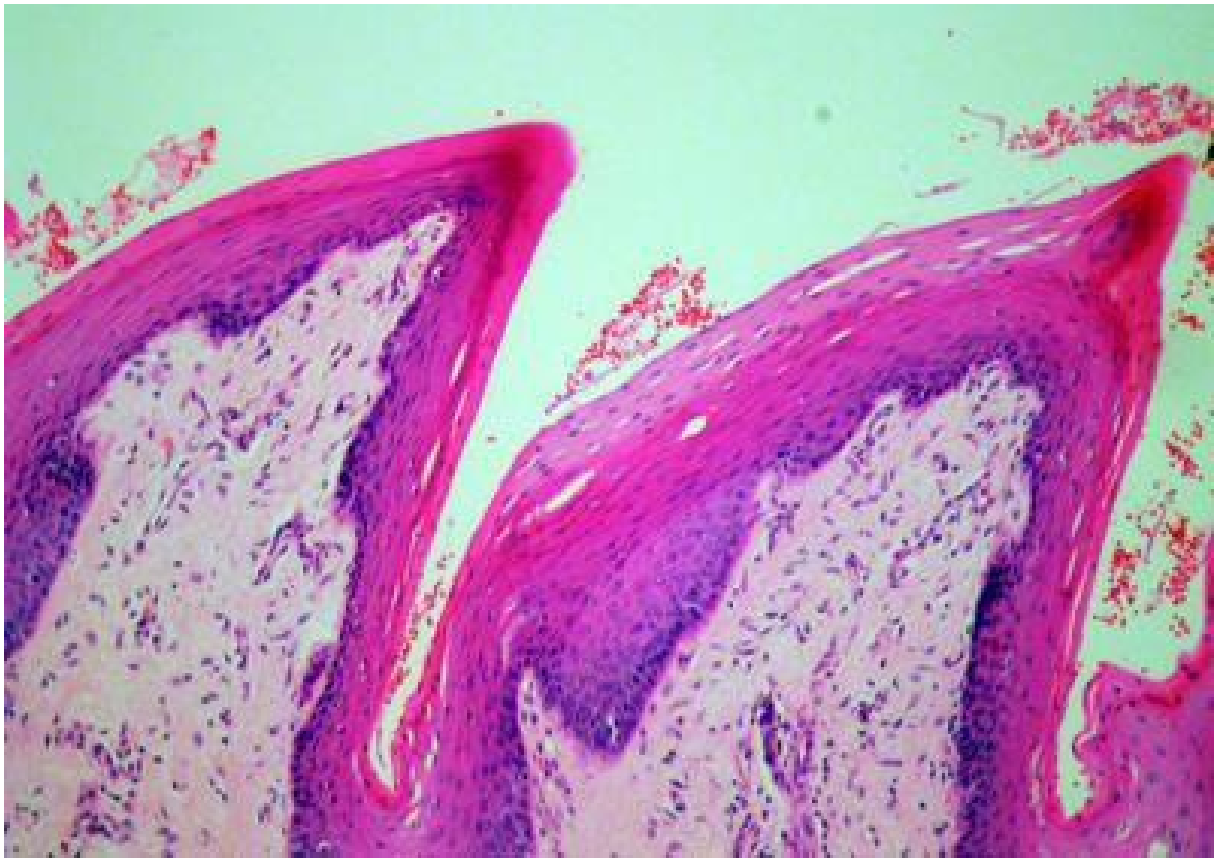
Lengua (mucosa lingual)

Fuente: Sistema Gastrointestinal - diapositiva 8

Identifica el tipo de papila lingual.



RESPUESTA 02

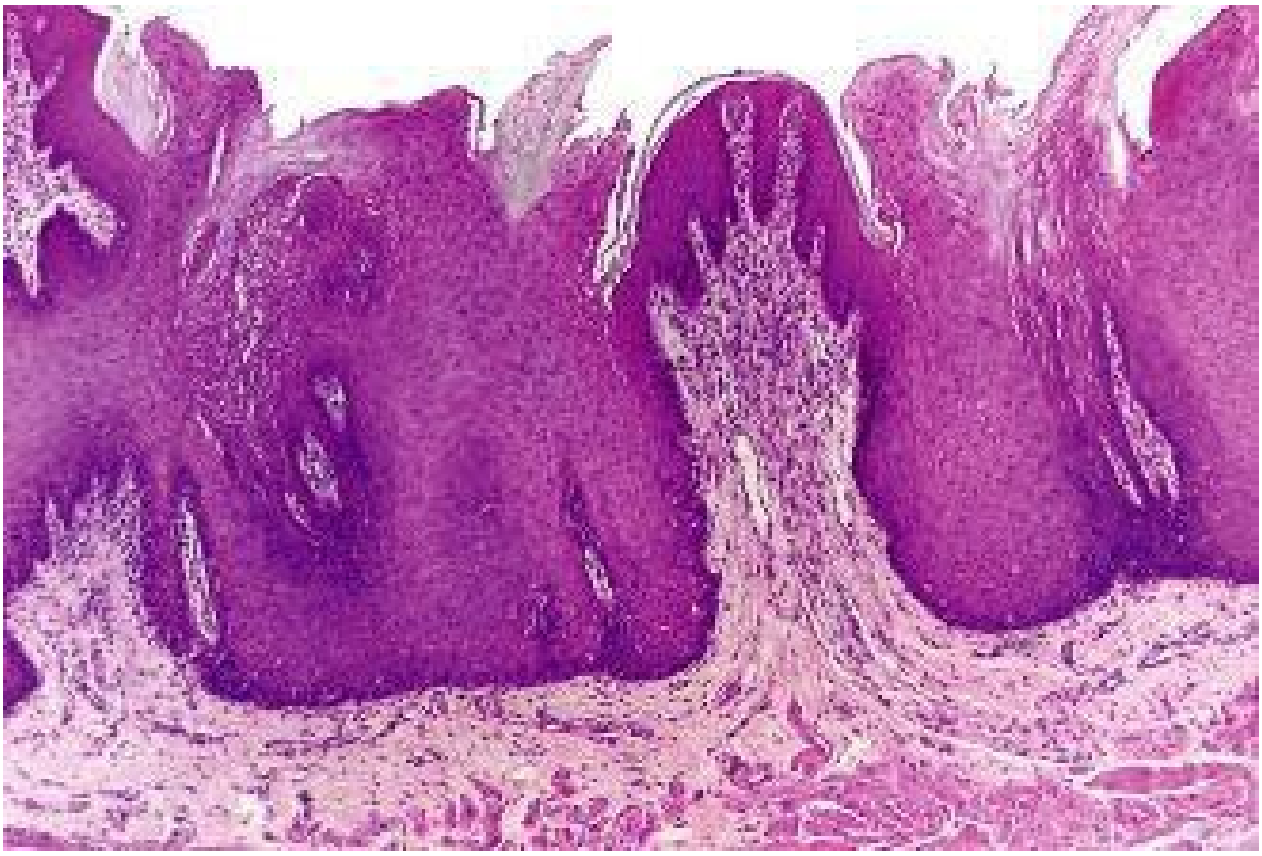


RESPUESTA

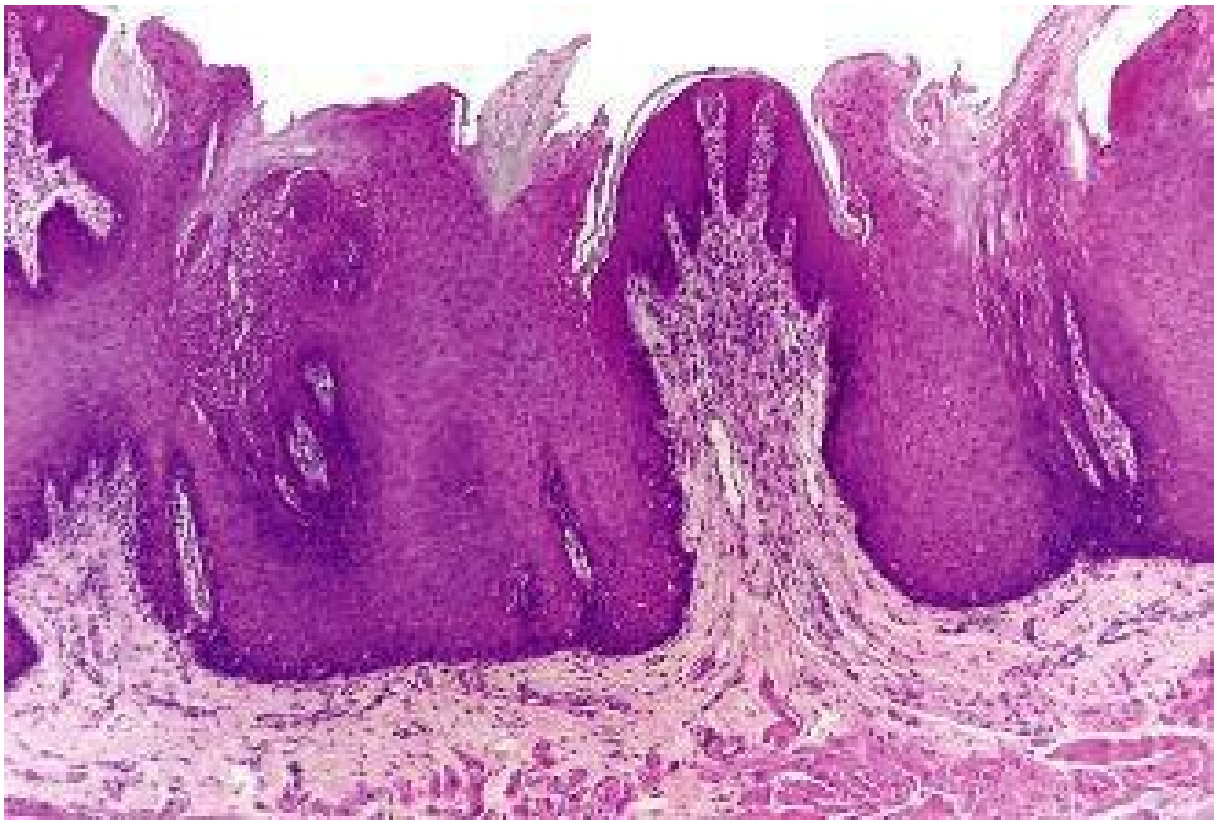
Papila filiforme

Fuente: Sistema Gastrointestinal - diapositiva 9

Identifica el tipo de papila lingual.



RESPUESTA 03

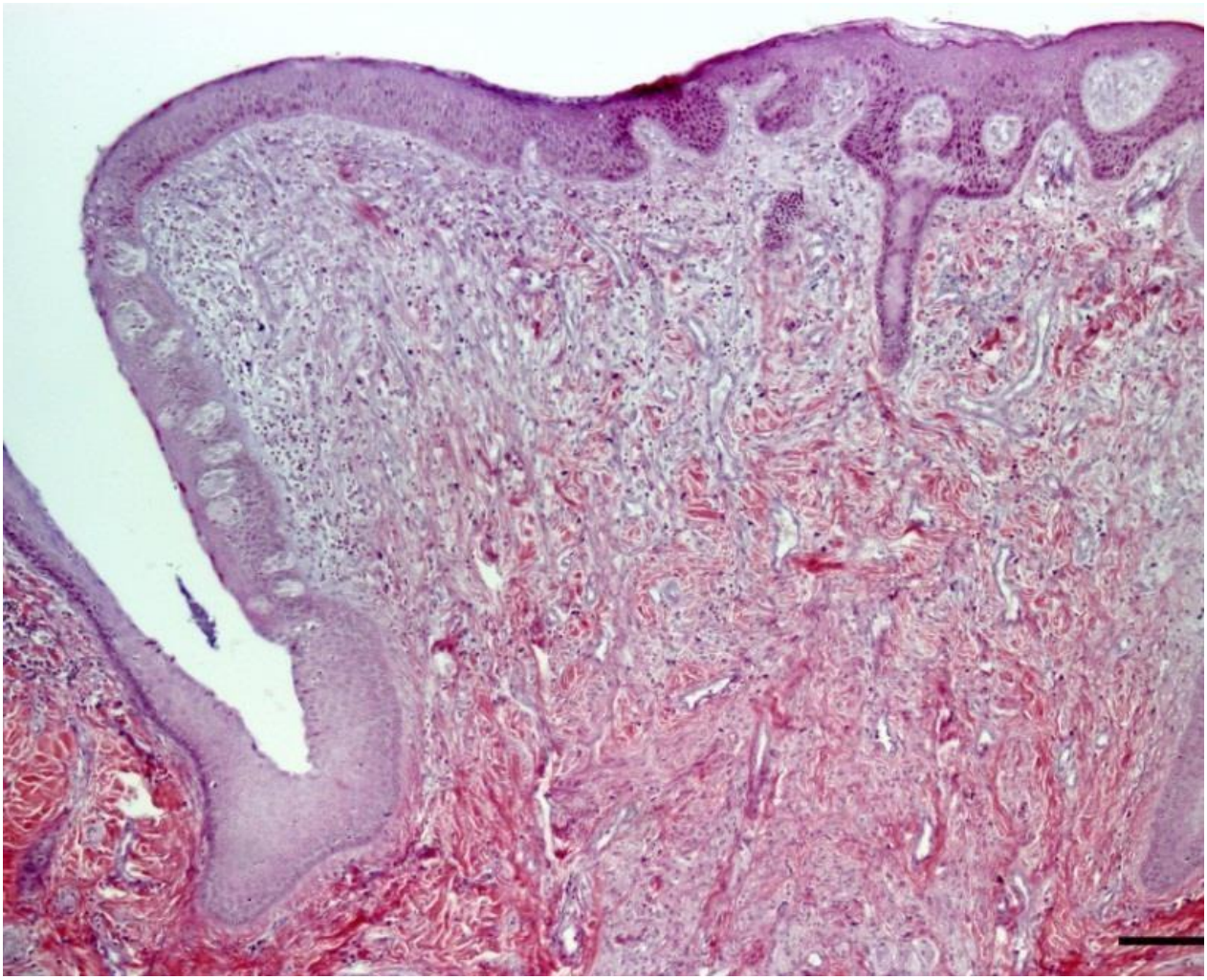


RESPUESTA

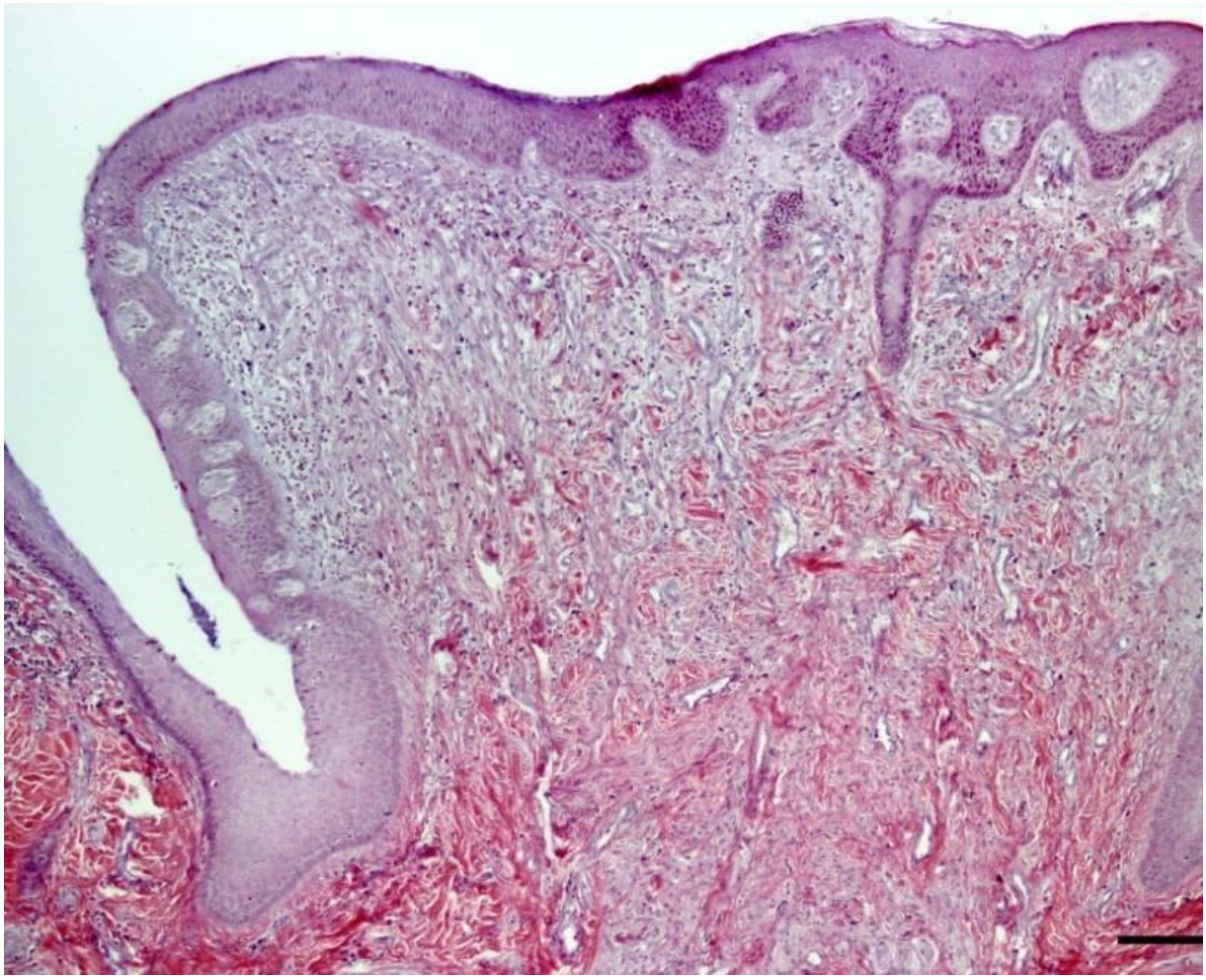
Papila fungiforme

Fuente: Sistema Gastrointestinal - diapositiva 9

Identifica el tipo de papila lingual.



RESPUESTA 04



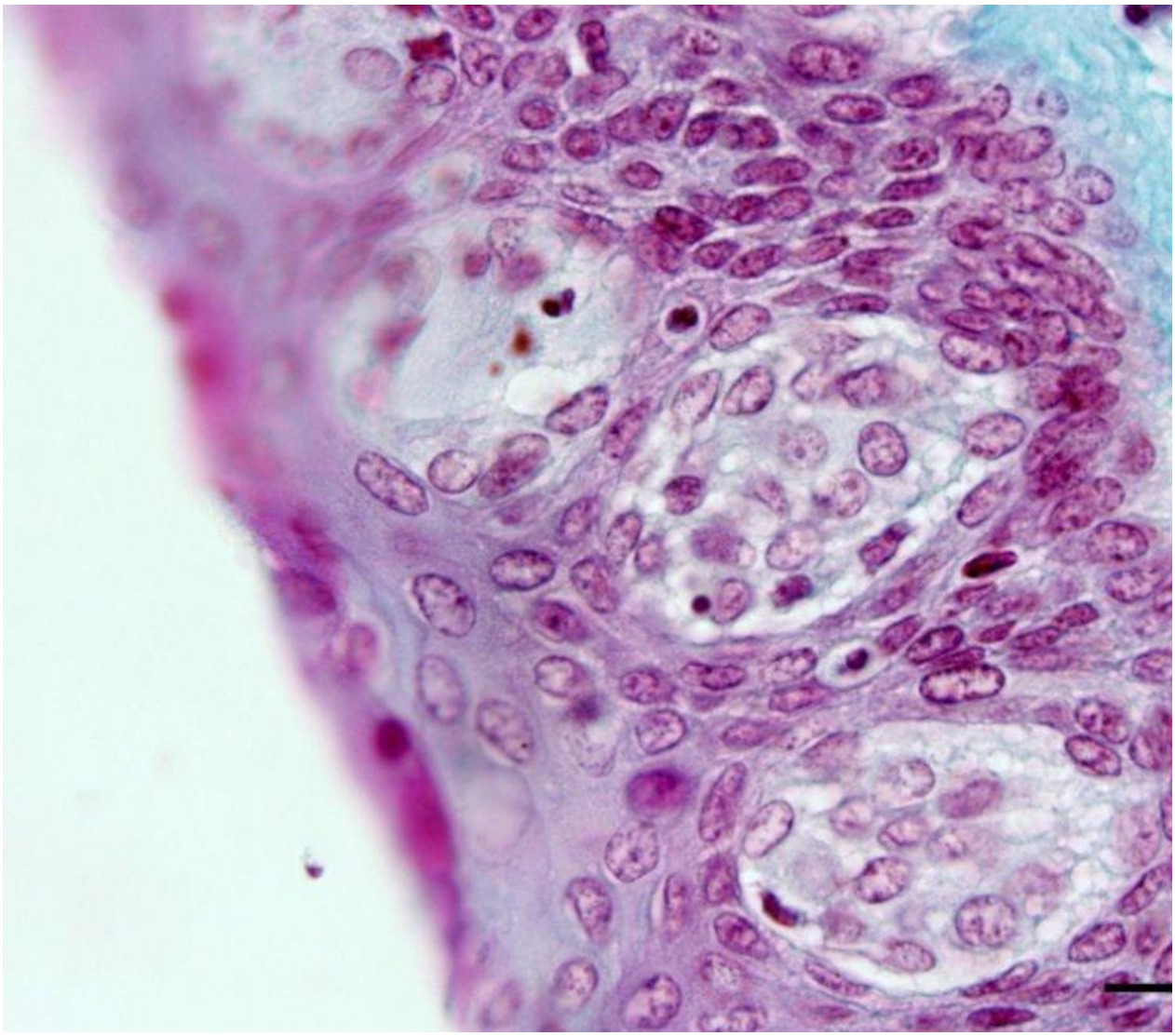
RESPUESTA

Papila caliciforme (circunvalada)

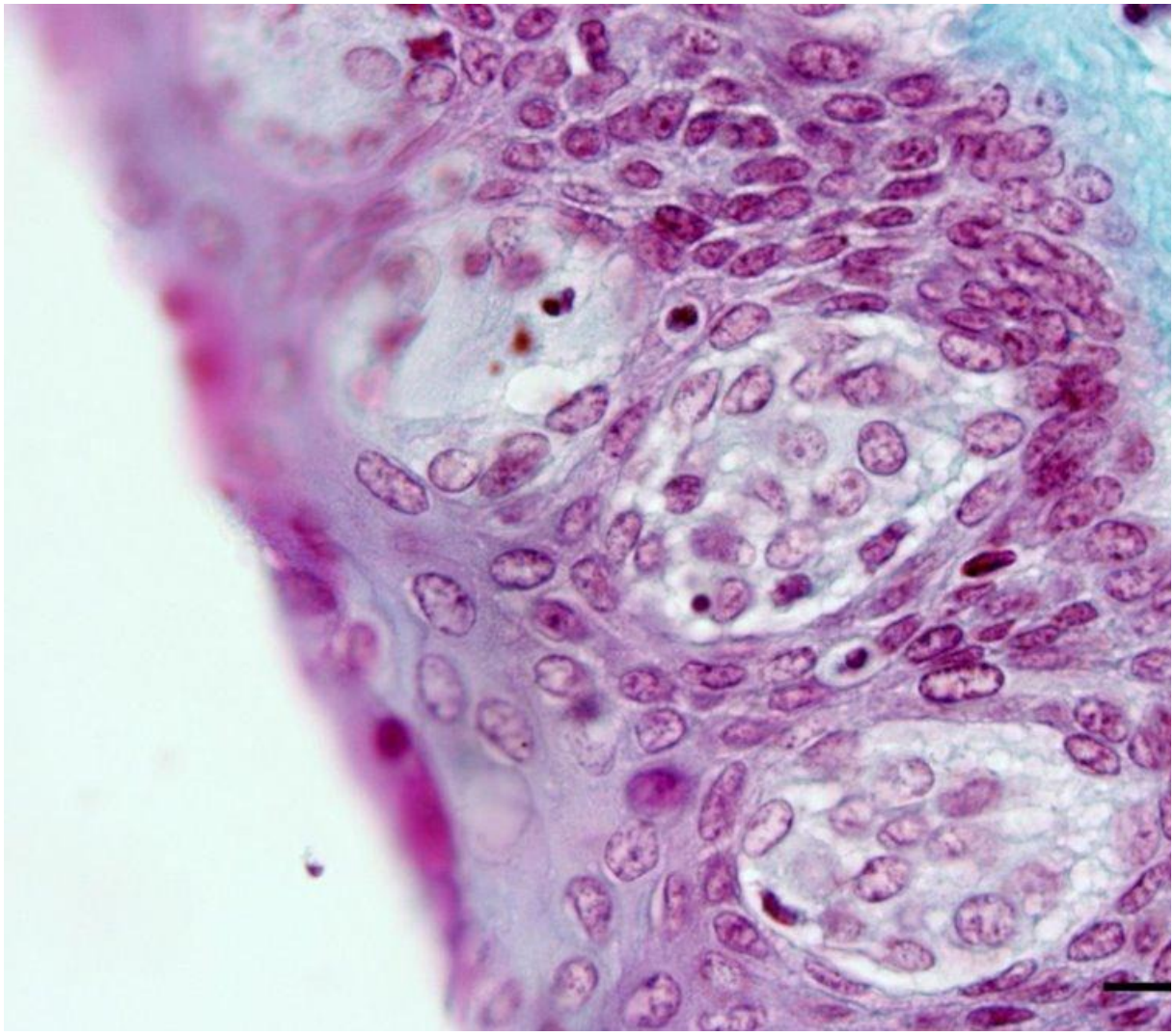
Fuente: Sistema Gastrointestinal - diapositiva 10

FLASHCARD 05

Identifica la estructura principal de la microfotografía.



RESPUESTA 05

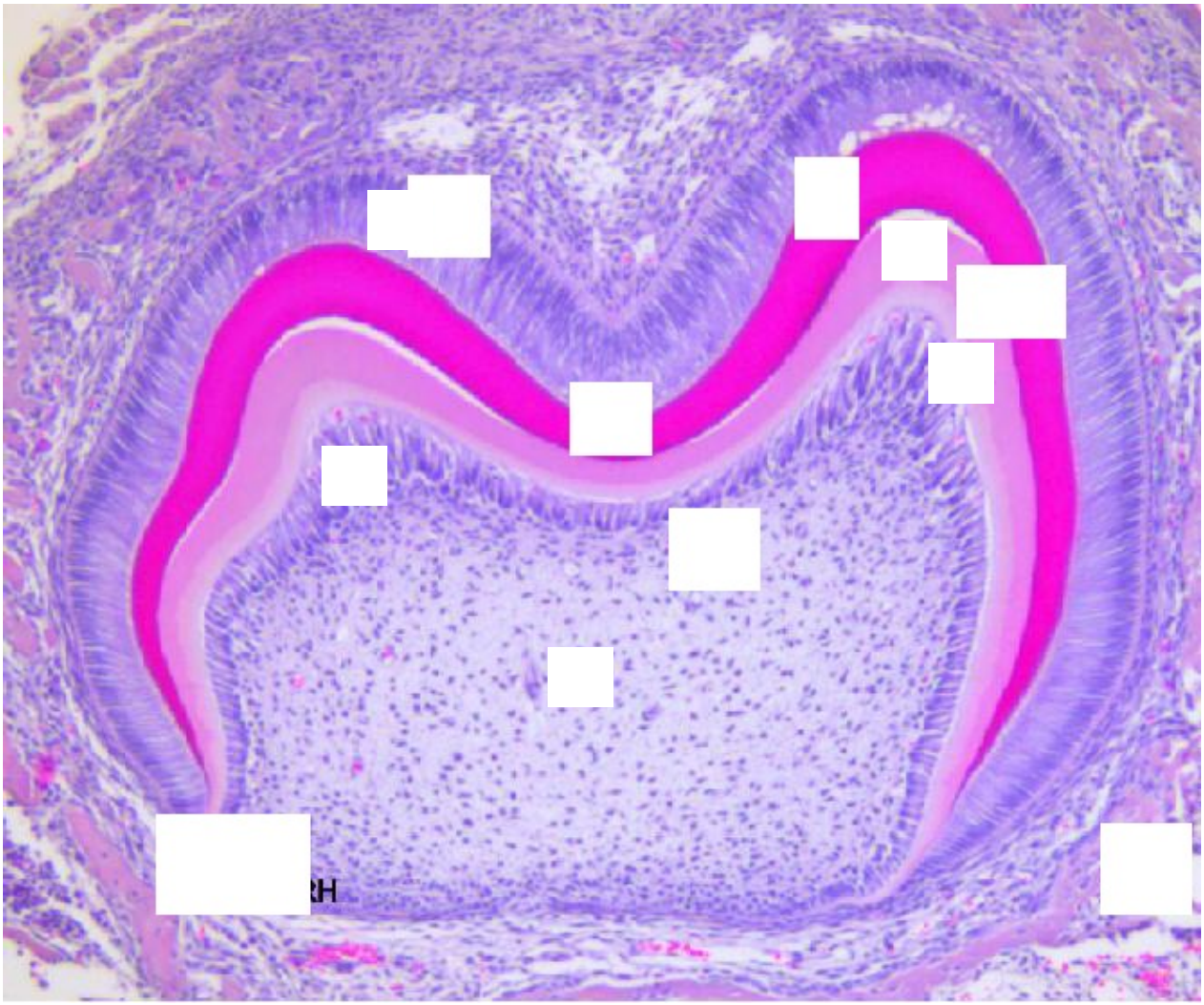


RESPUESTA

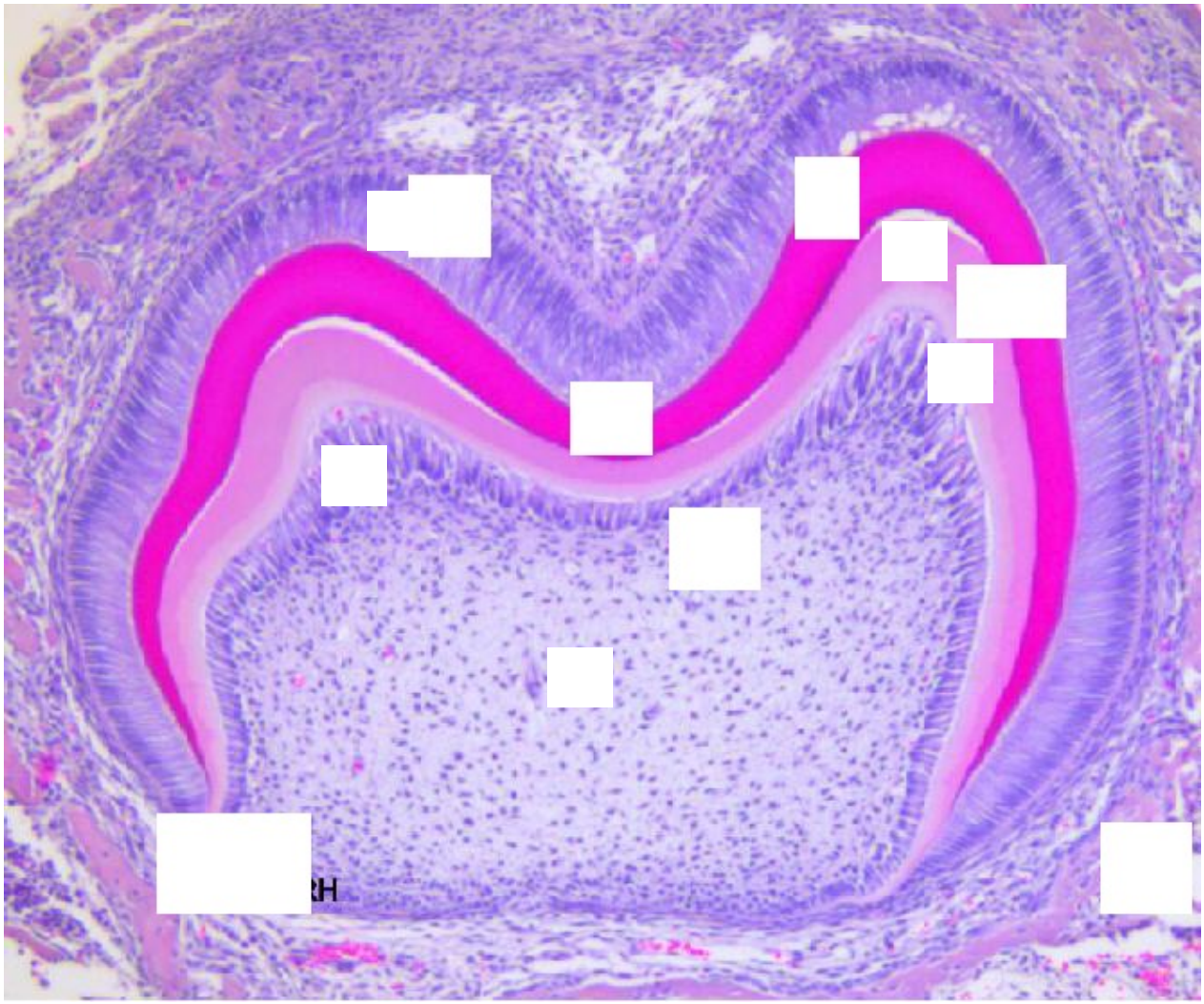
Corpúsculo gustativo

Fuente: Sistema Gastrointestinal - diapositiva 13

Identifica el órgano o estructura general.



RESPUESTA 06

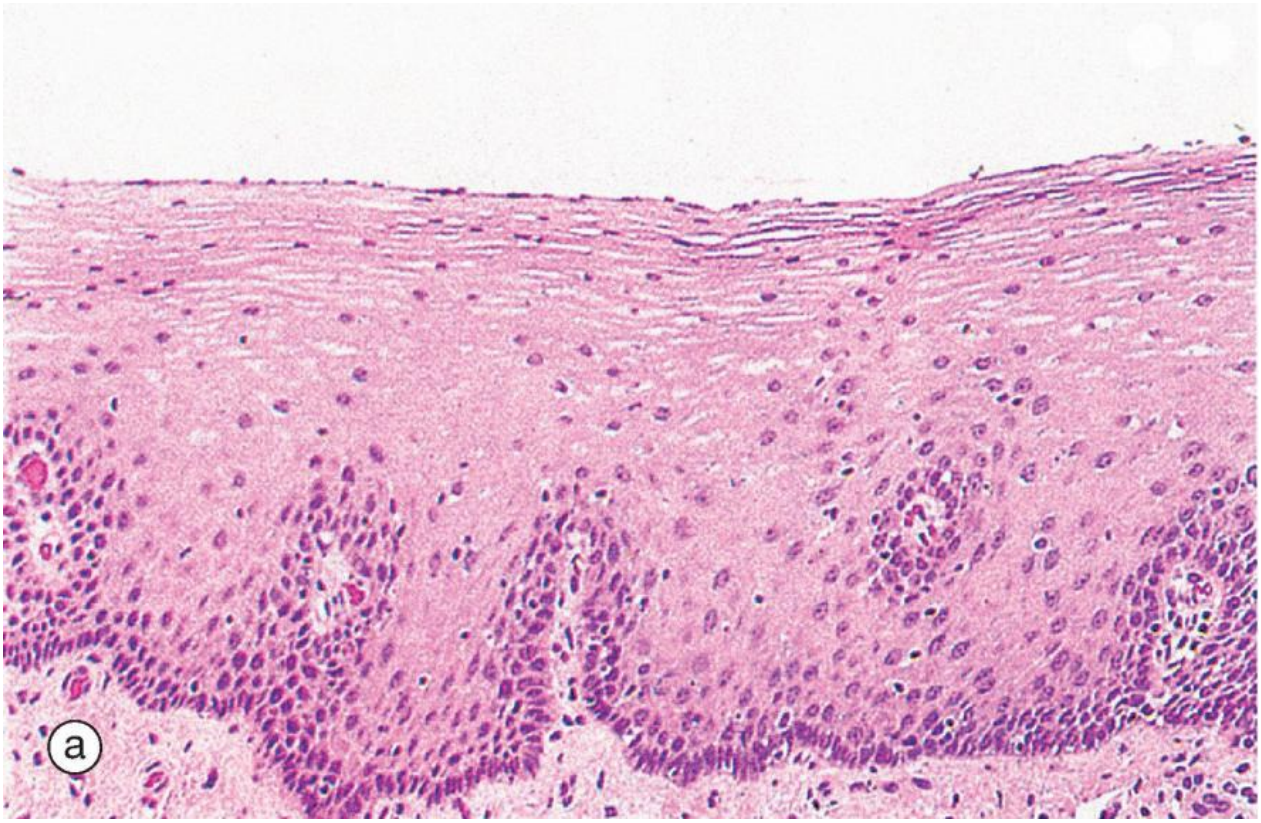


RESPUESTA

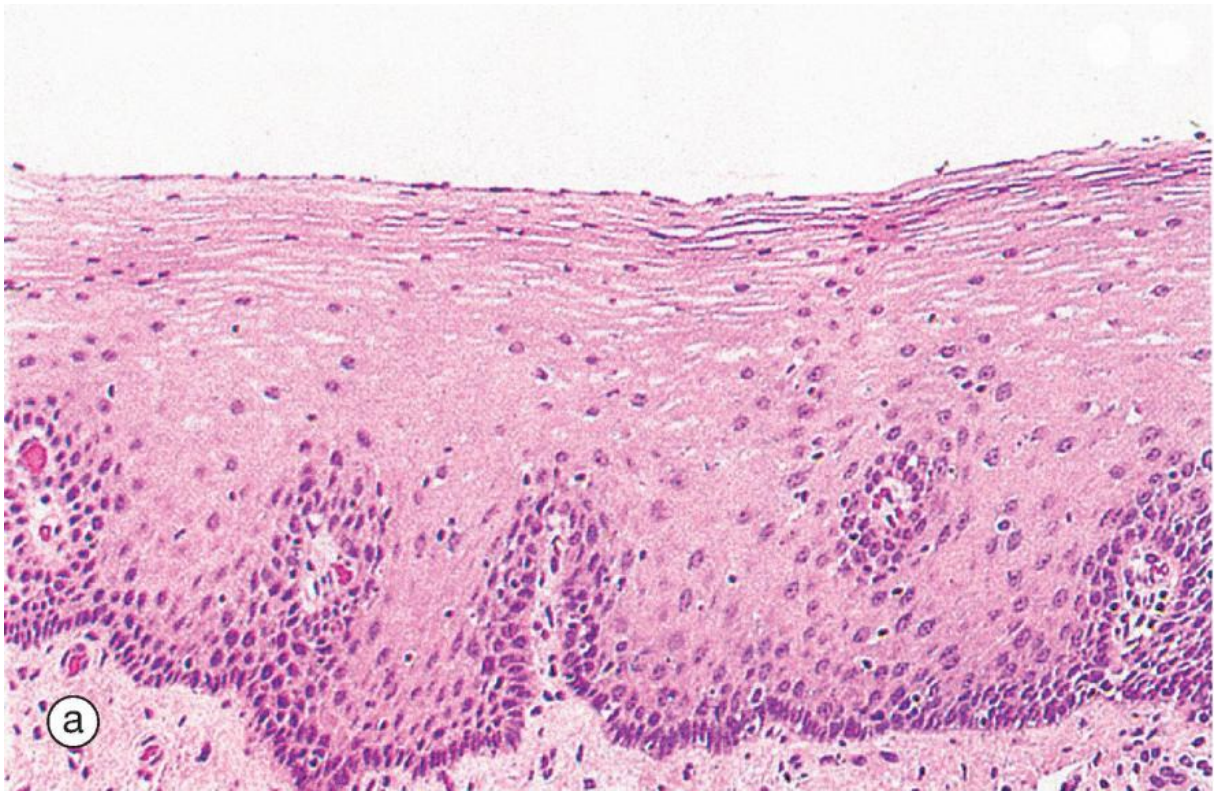
Diente en desarrollo

Fuente: Sistema Gastrointestinal - diapositiva 17

Identifica el tipo de mucosa.



RESPUESTA 07



RESPUESTA

Mucosa escamosa

Fuente: Sistema Gastrointestinal - diapositiva 19

Identifica el tipo de mucosa.



RESPUESTA 08



RESPUESTA

Mucosa secretora de tipo gástrico

Fuente: Sistema Gastrointestinal - diapositiva 19

Identifica el tipo de mucosa.



RESPUESTA 09

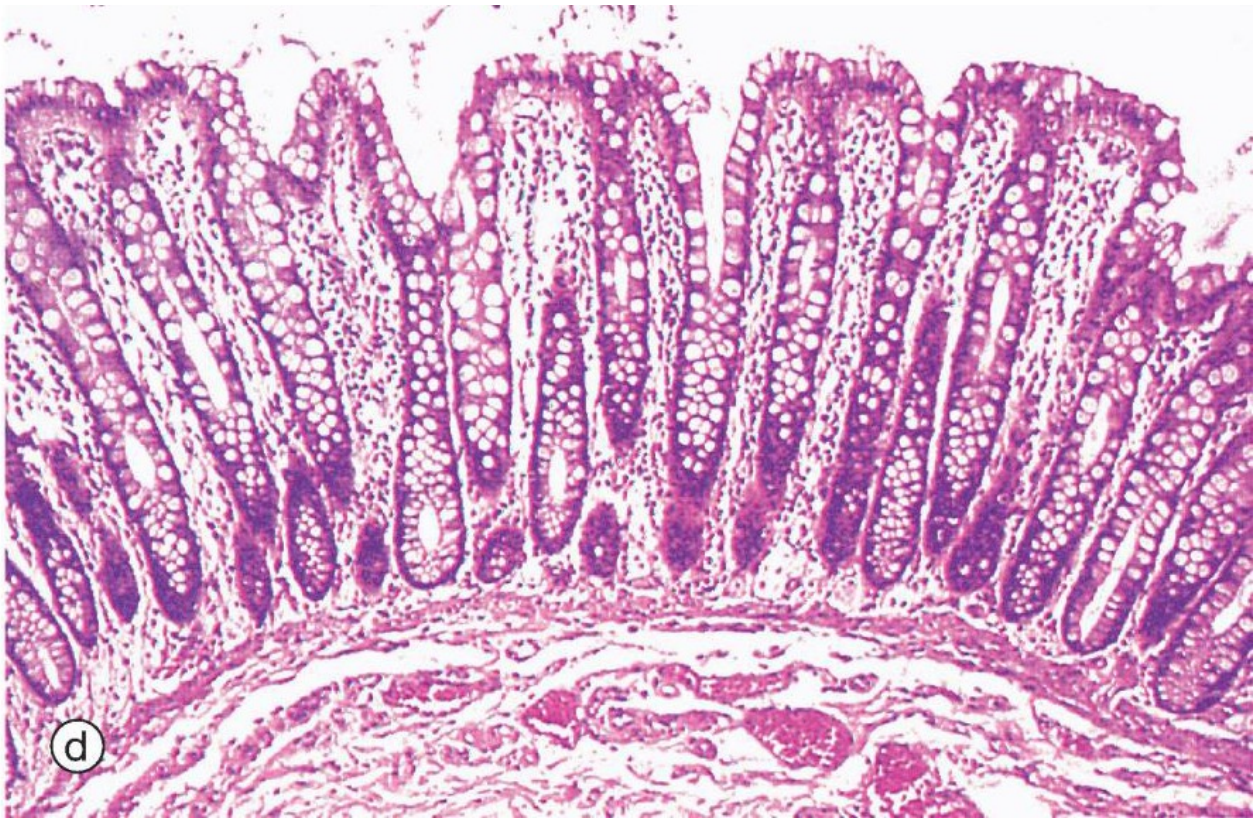


RESPUESTA

Mucosa absortiva de tipo intestinal

Fuente: Sistema Gastrointestinal - diapositiva 19

Identifica el tipo de mucosa.



RESPUESTA 10



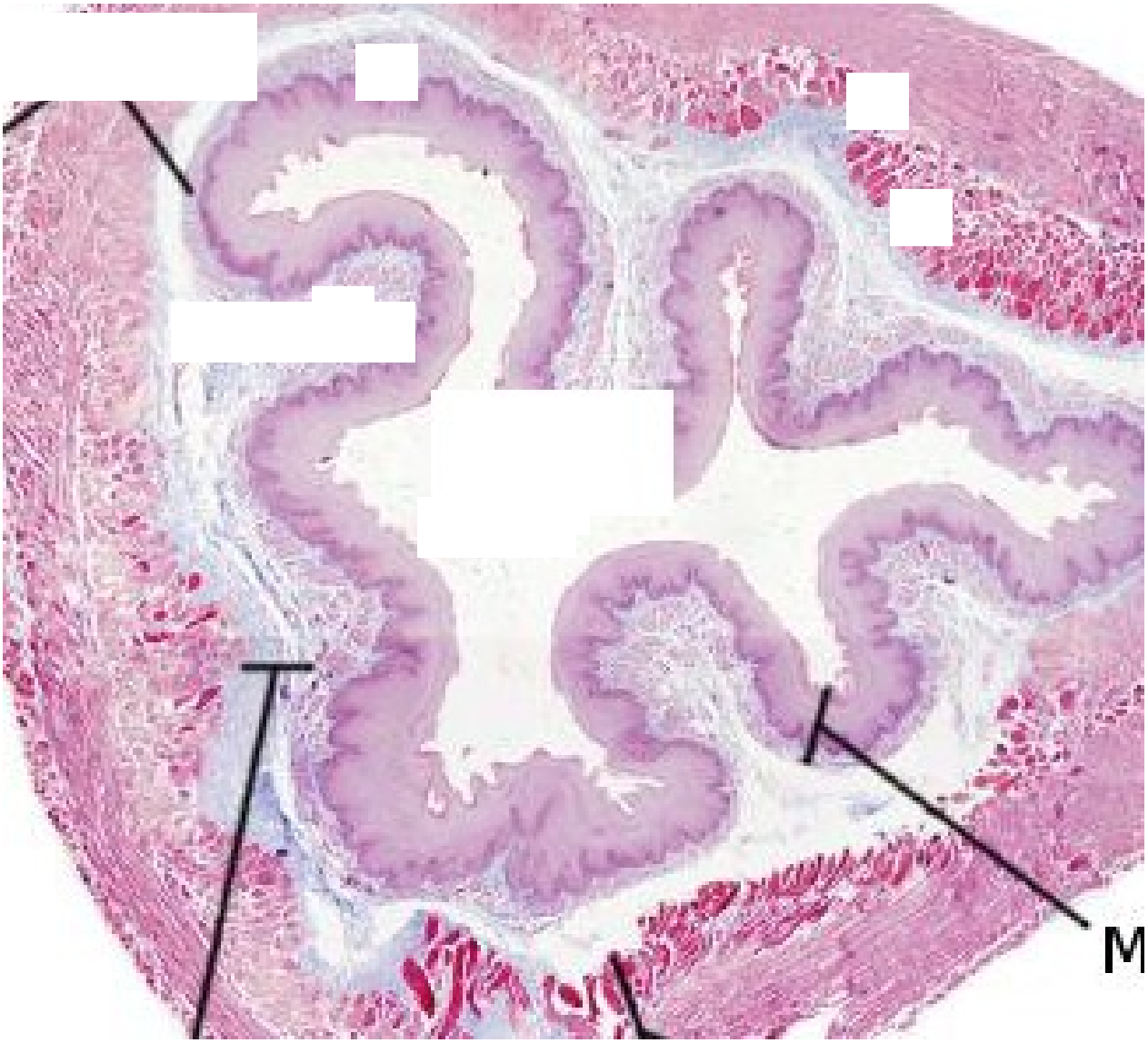
RESPUESTA

Mucosa absortiva/protectora de tipo colorrectal

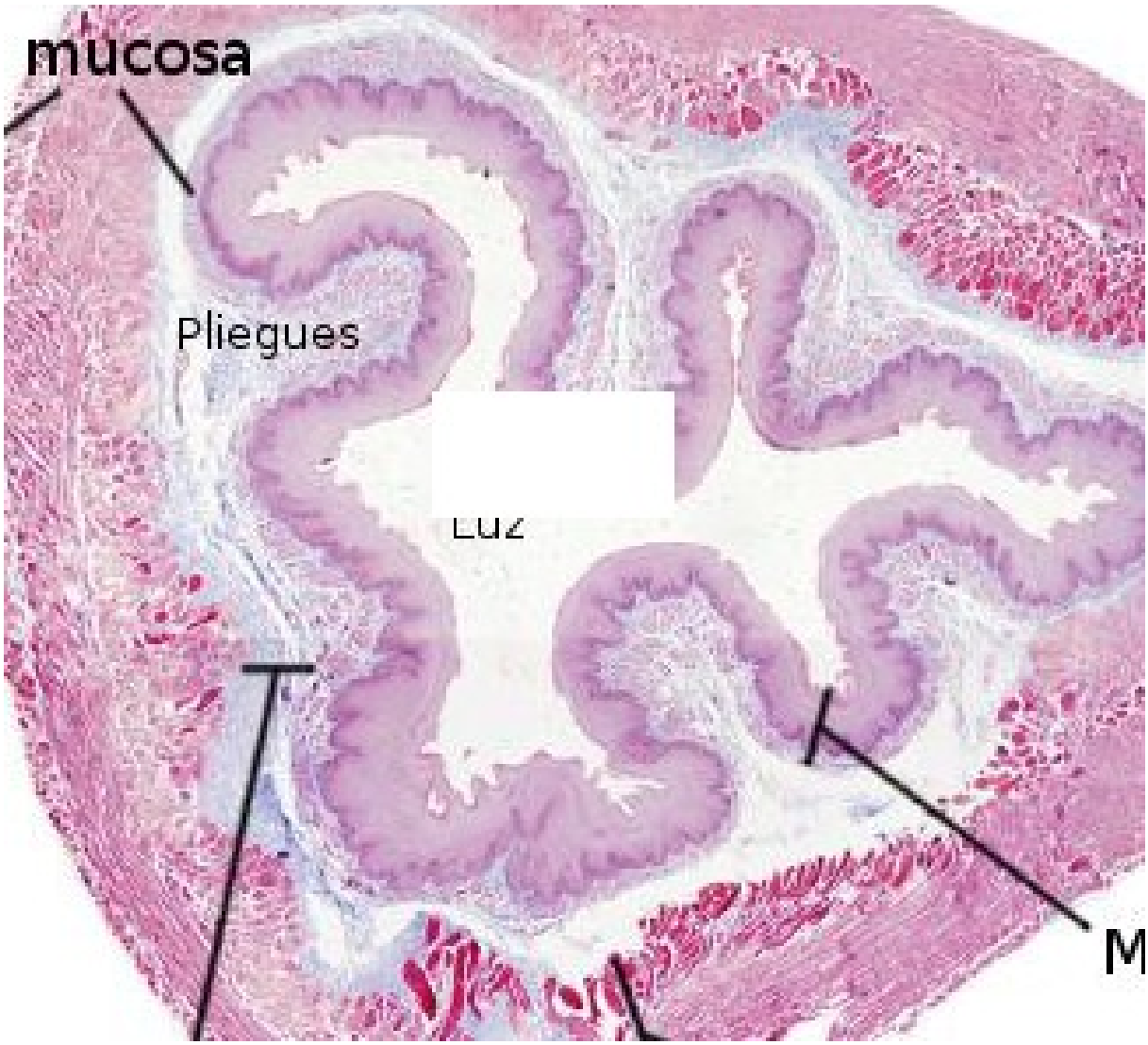
Fuente: Sistema Gastrointestinal - diapositiva 19

FLASHCARD 11

Identifica el segmento del tubo digestivo.



RESPUESTA 11



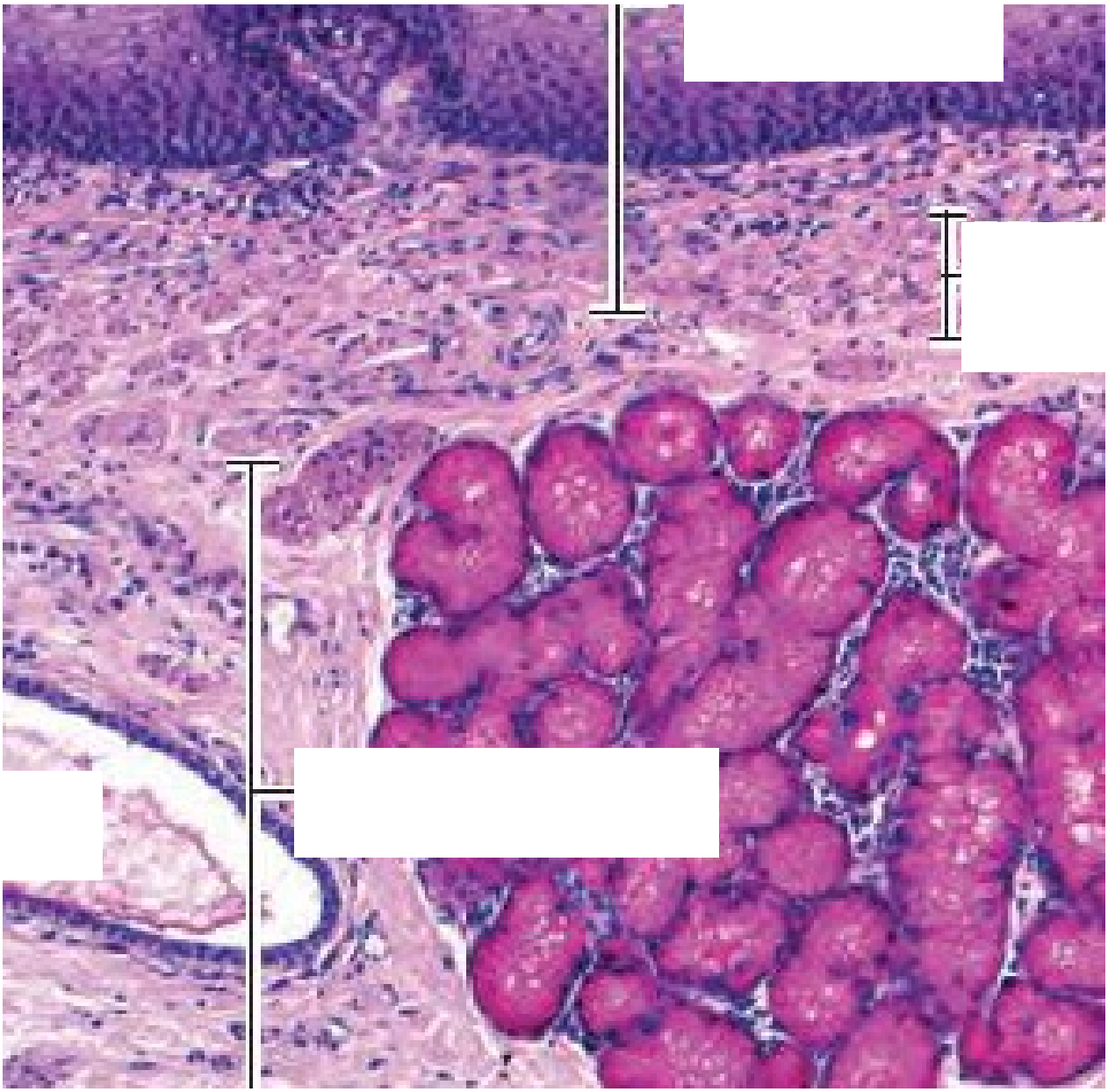
RESPUESTA

Esófago (corte transversal)

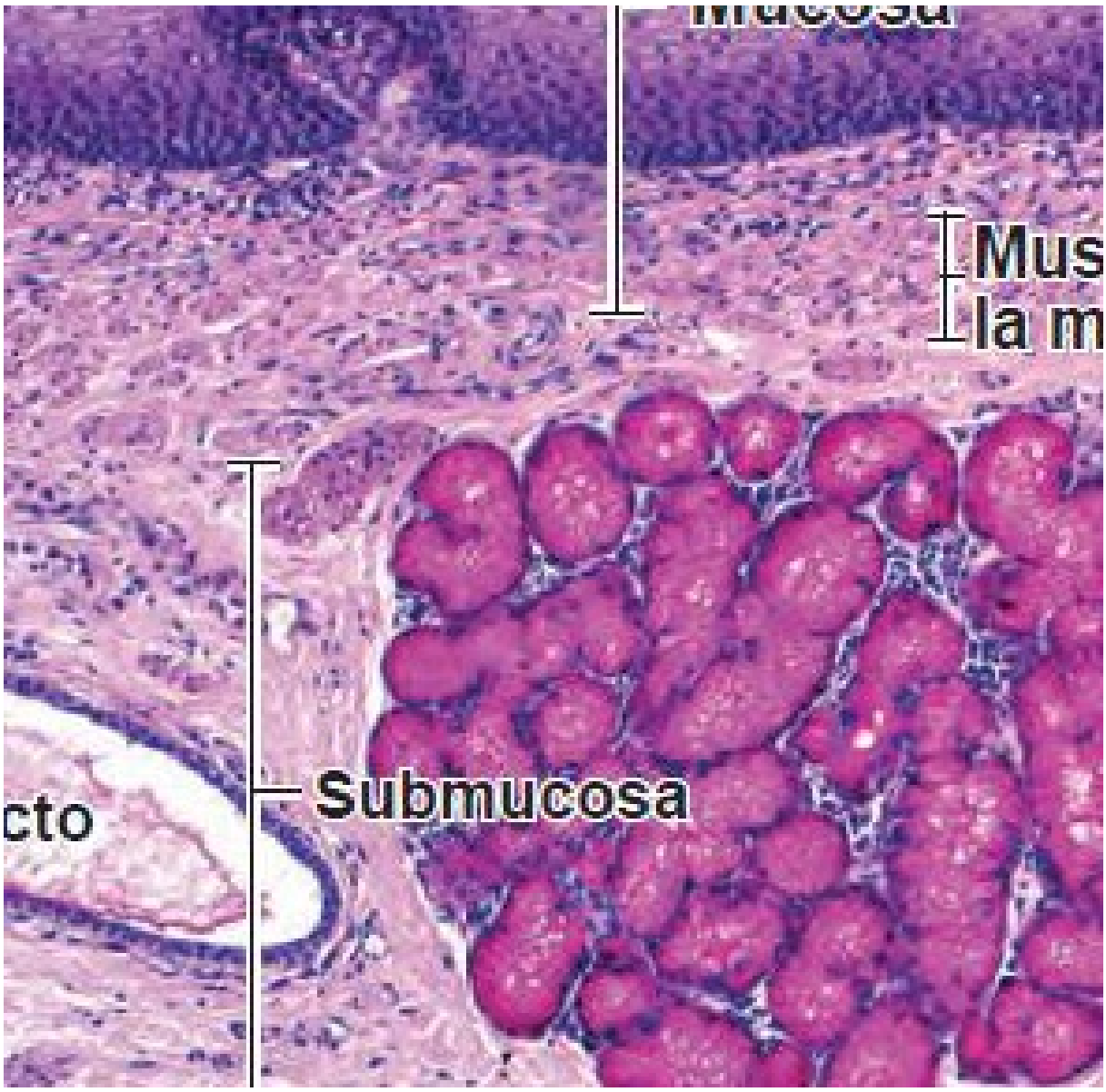
Fuente: Sistema Gastrointestinal - diapositiva 21

FLASHCARD 12

Identifica la estructura característica de la microfotografía.



RESPUESTA 12



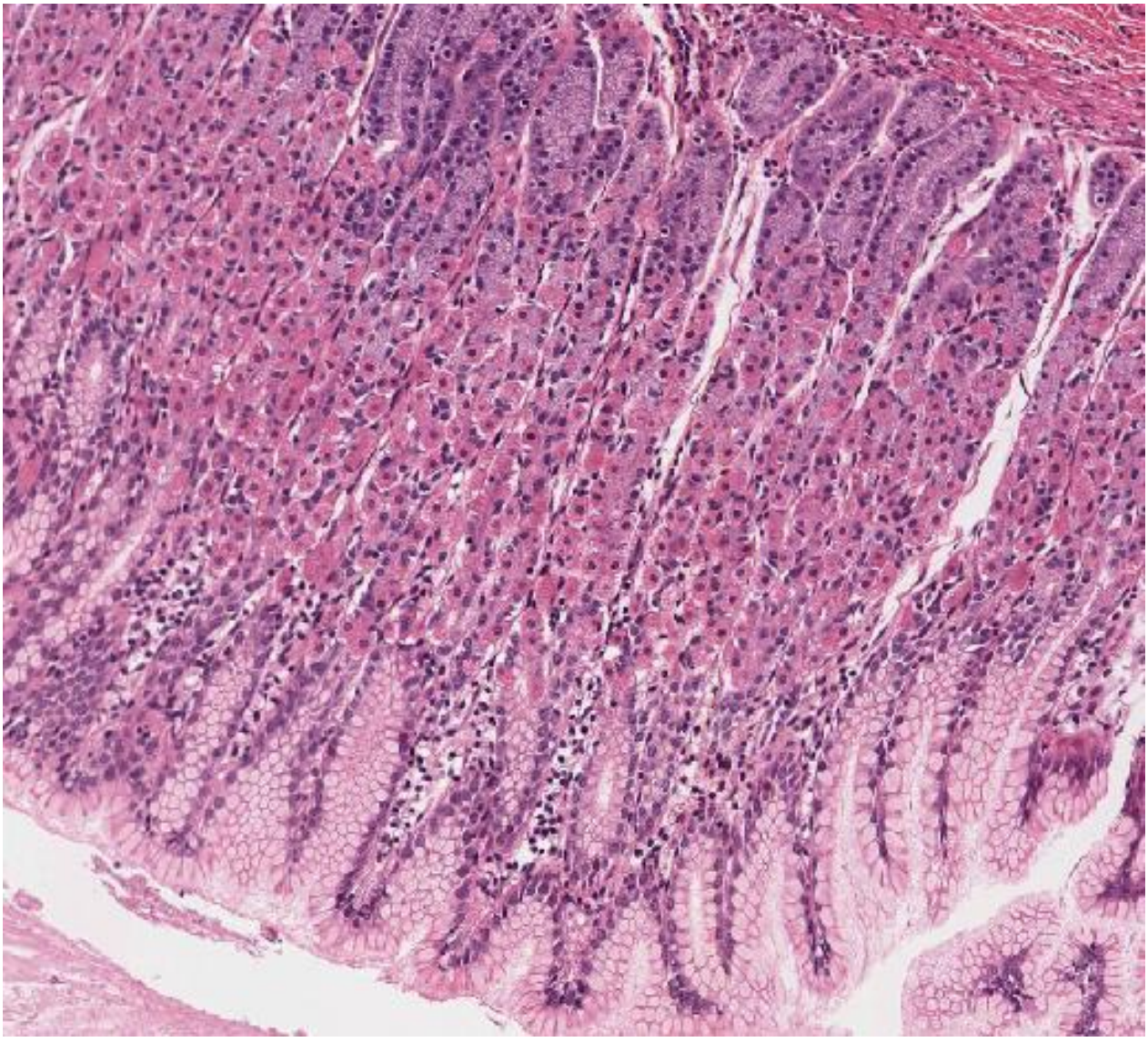
RESPUESTA

Glándulas esofágicas submucosas

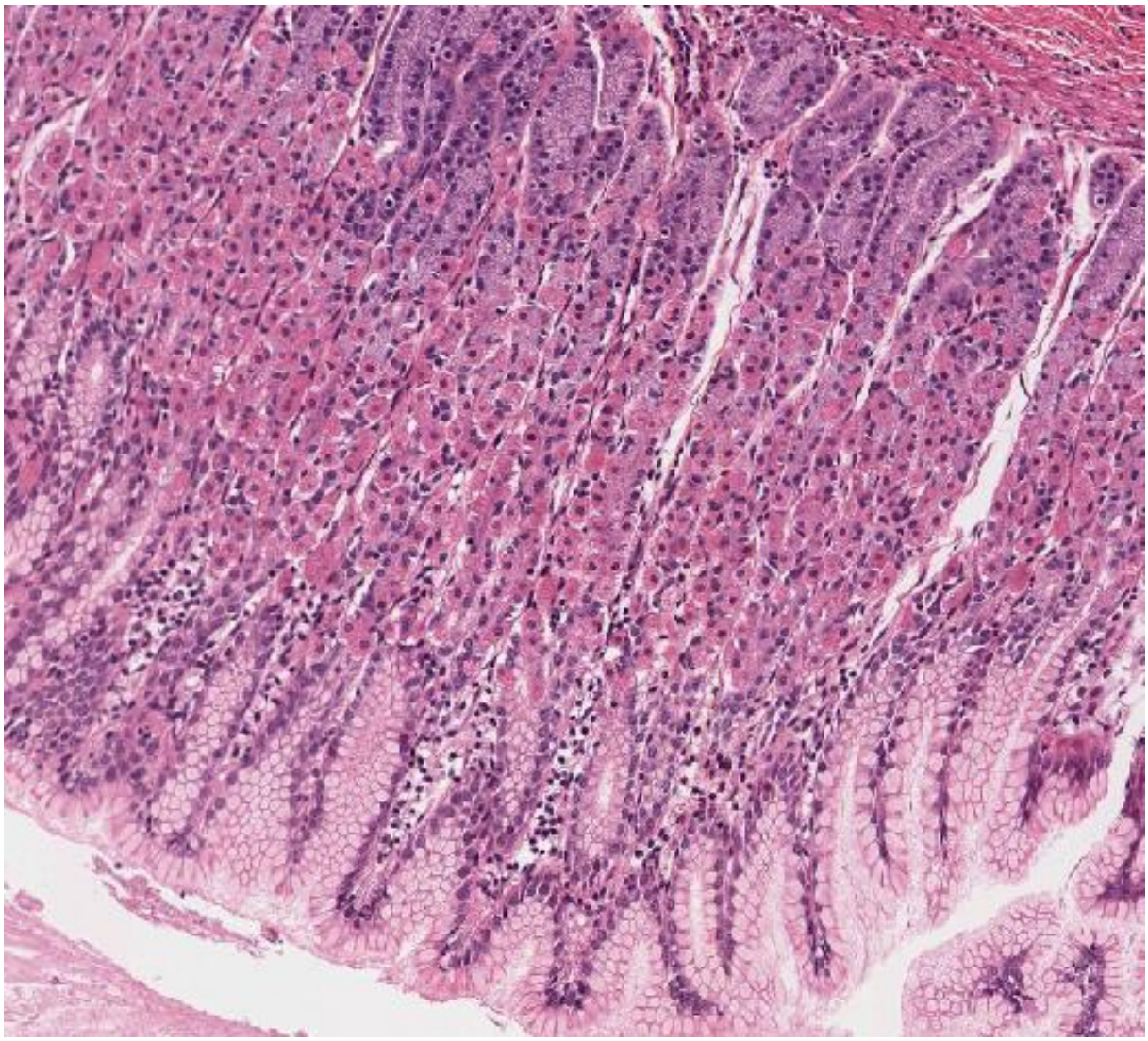
Fuente: Sistema Gastrointestinal - diapositiva 21

FLASHCARD 13

Identifica la región del estómago.



RESPUESTA 13



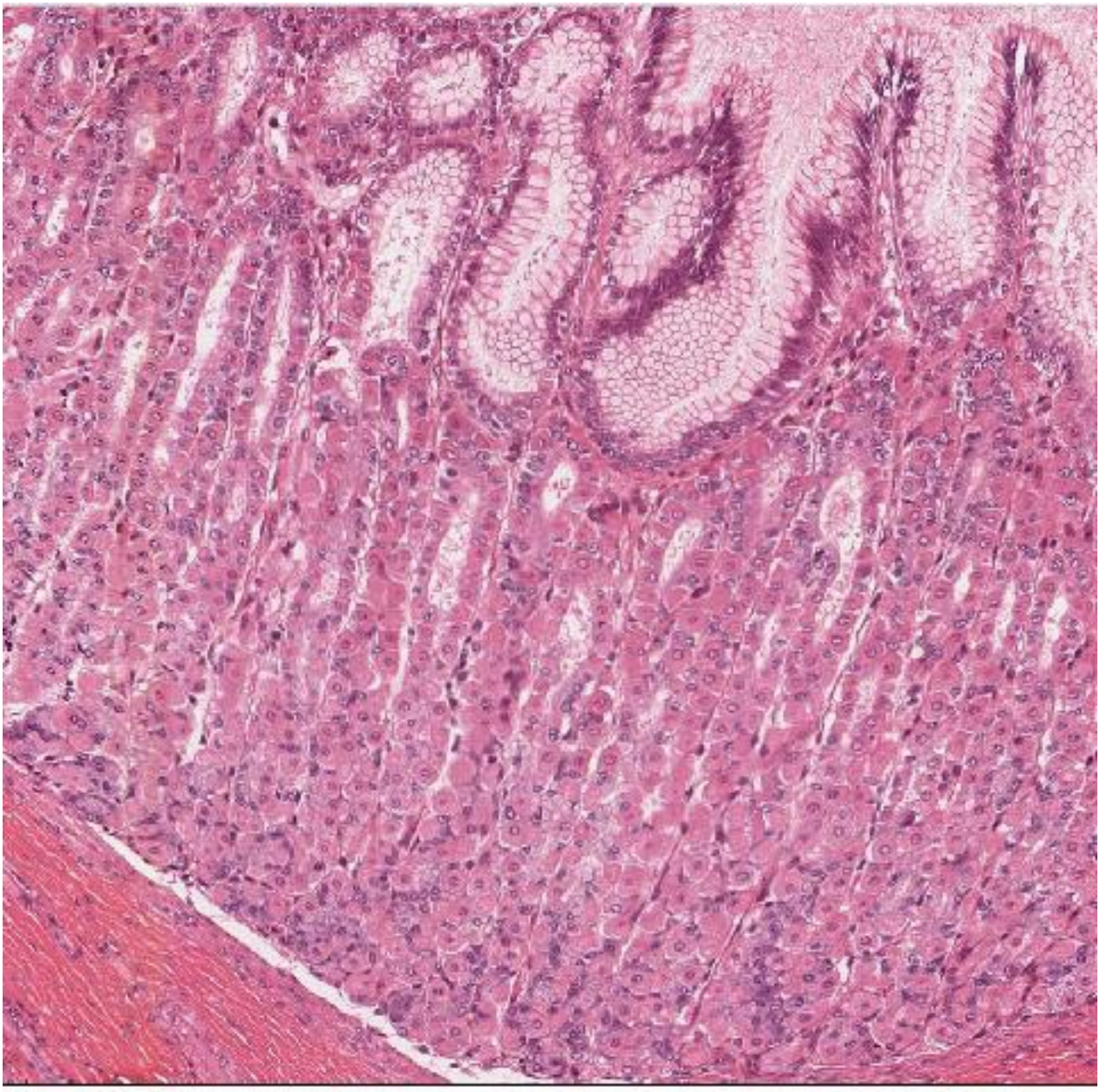
RESPUESTA

Cardias gástrico

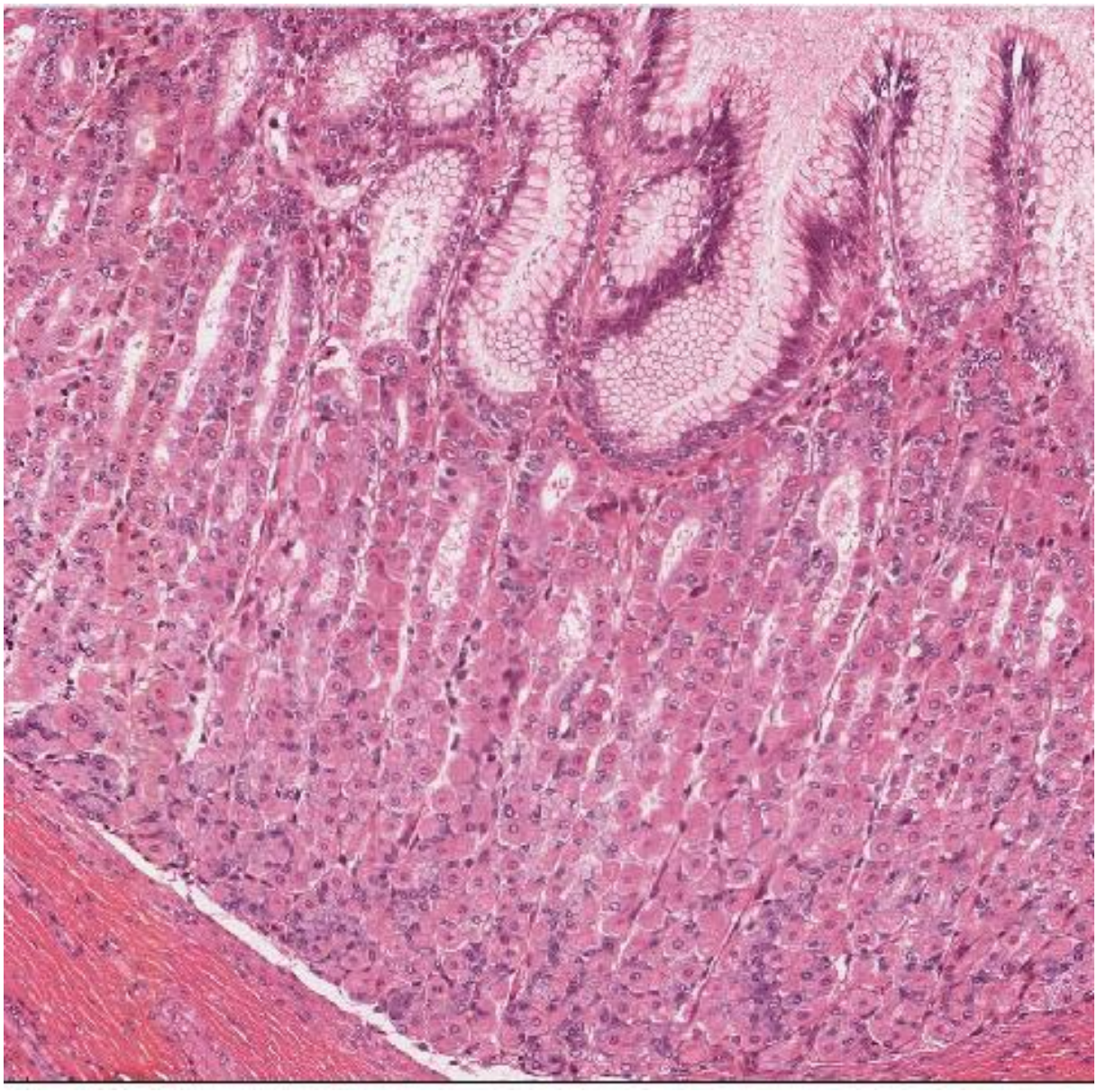
Fuente: Sistema Gastrointestinal - diapositiva 29

FLASHCARD 14

Identifica la región del estómago.



RESPUESTA 14



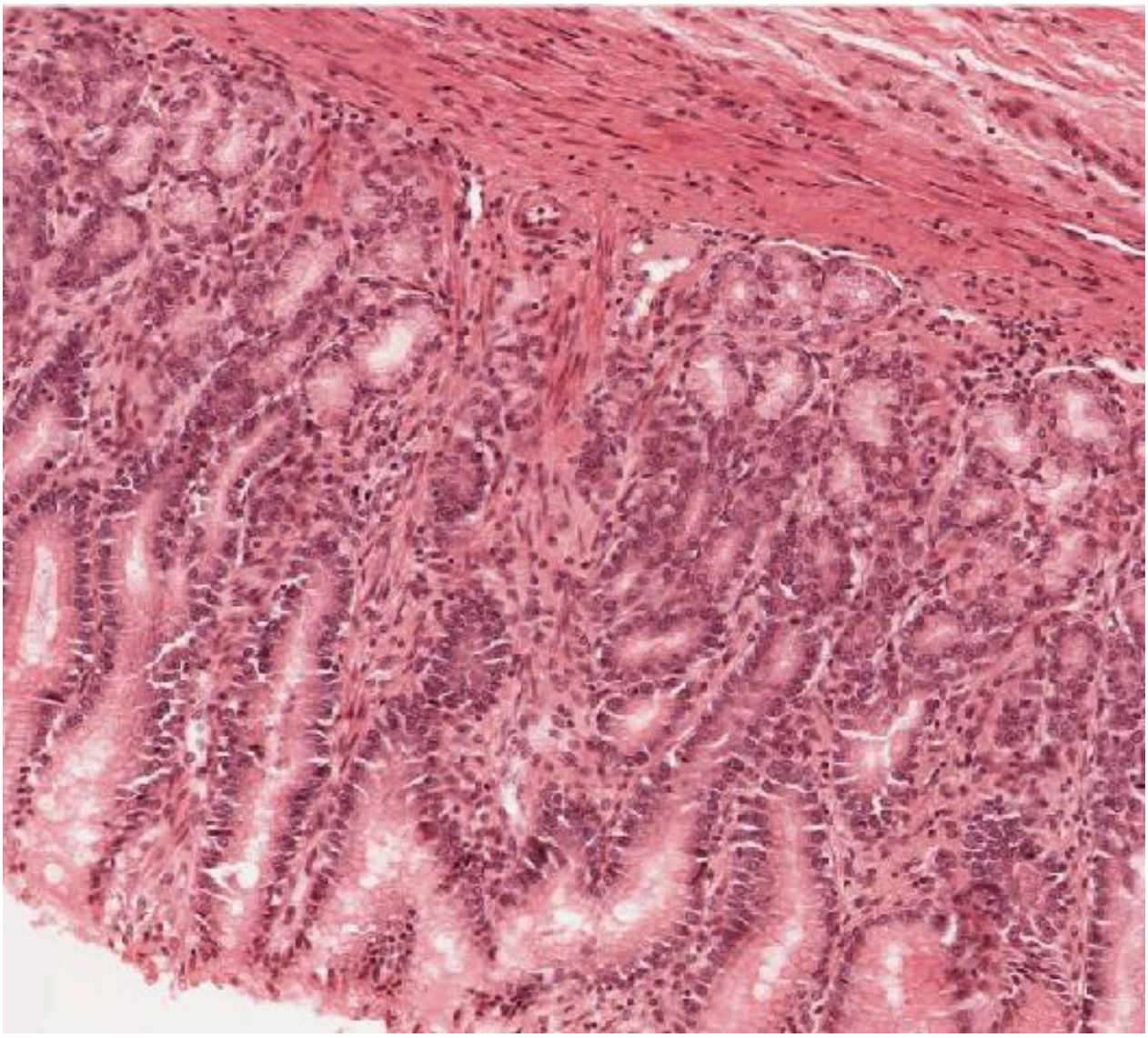
RESPUESTA

Antro-píloro

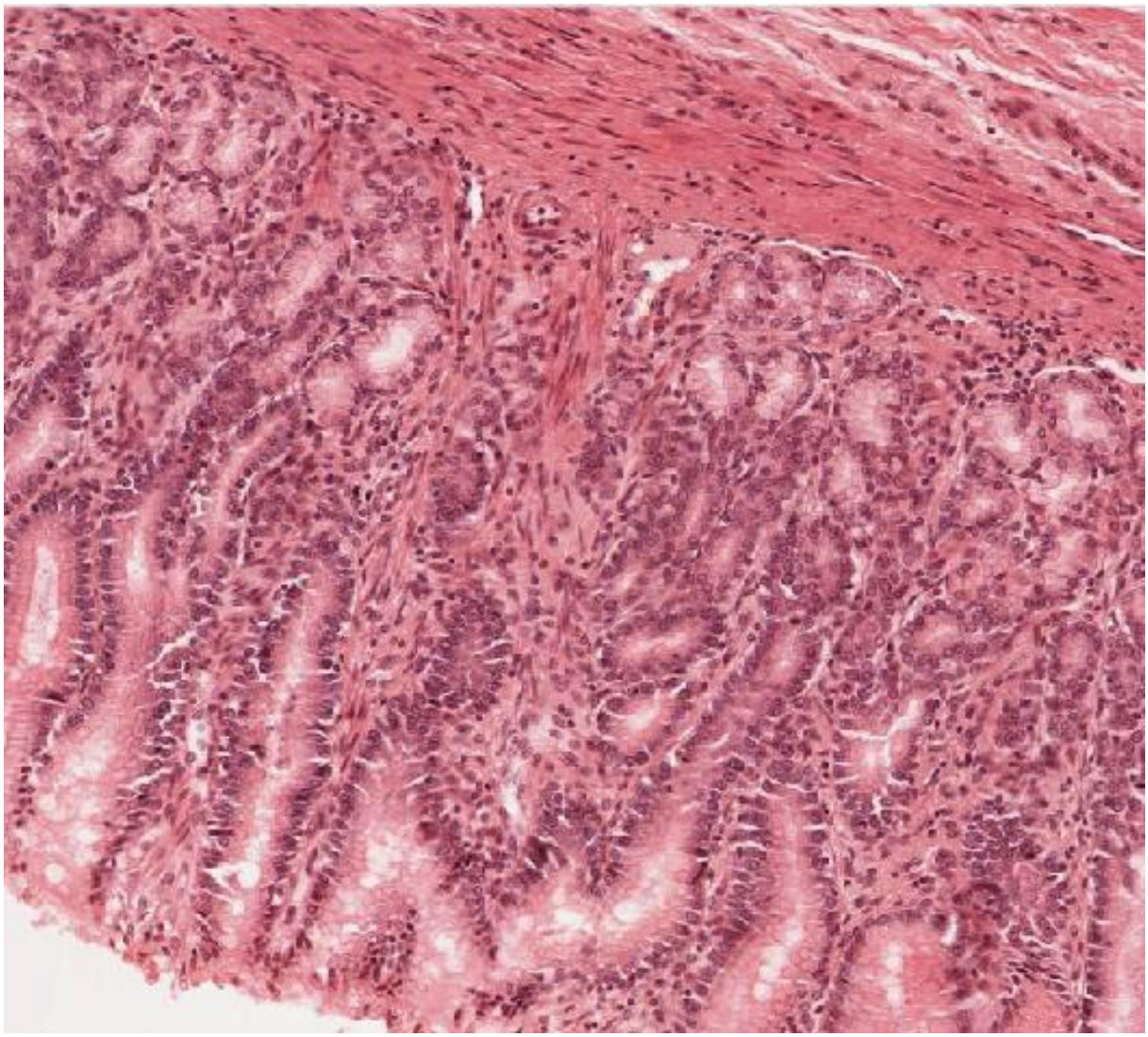
Fuente: Sistema Gastrointestinal - diapositiva 29

FLASHCARD 15

Identifica la región del estómago.



RESPUESTA 15



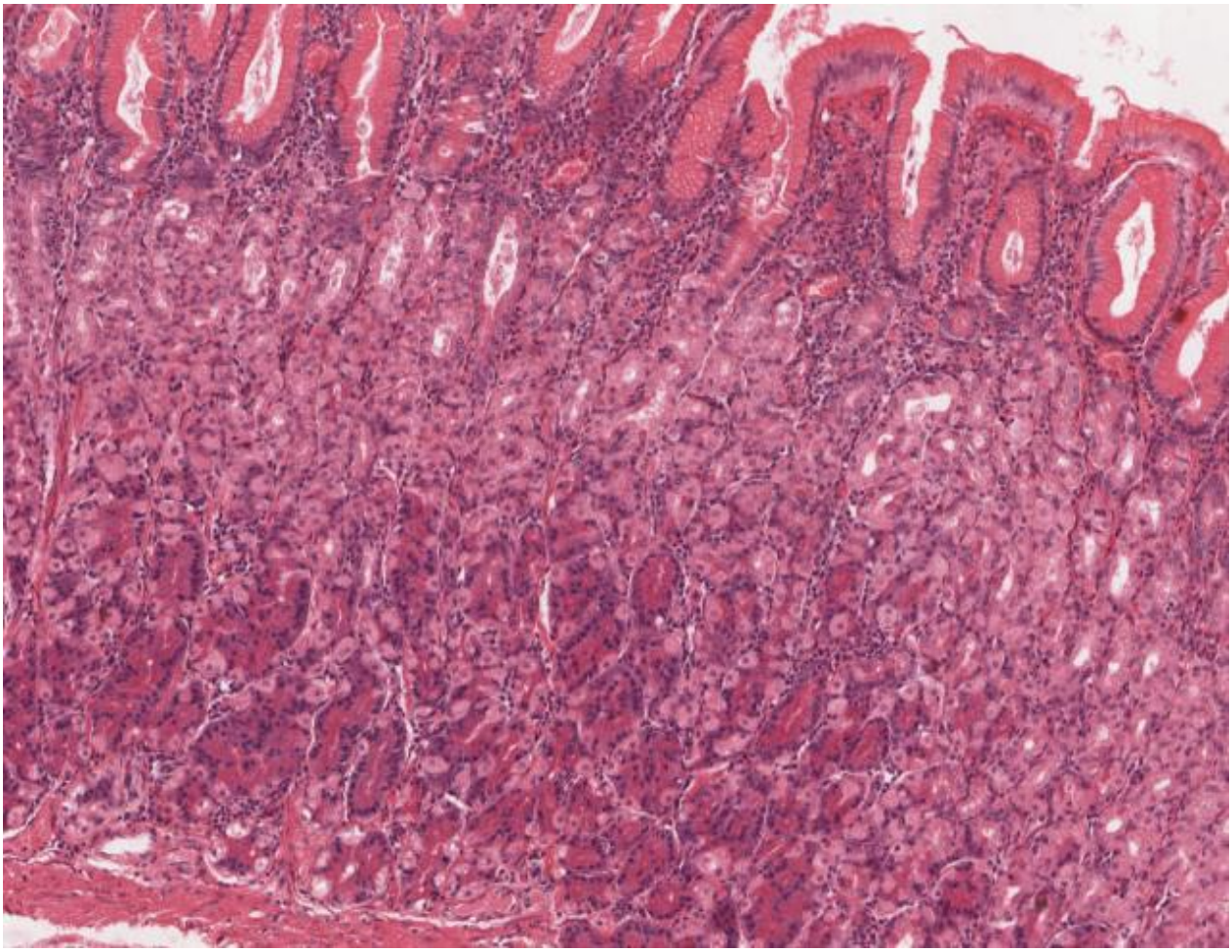
RESPUESTA

Cuerpo / fundus gástrico

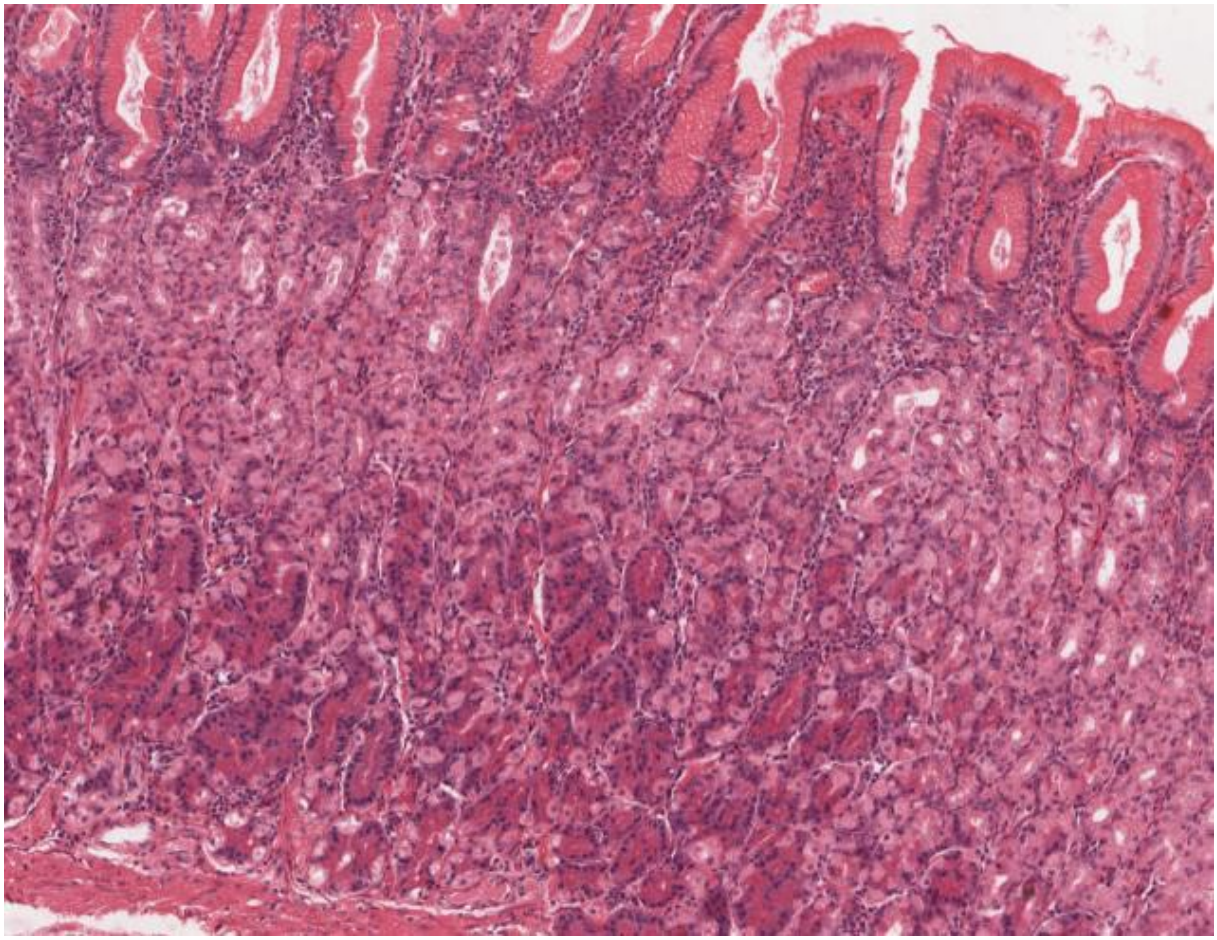
Fuente: Sistema Gastrointestinal - diapositiva 29

FLASHCARD 16

Identifica la organización glandular mostrada.



RESPUESTA 16

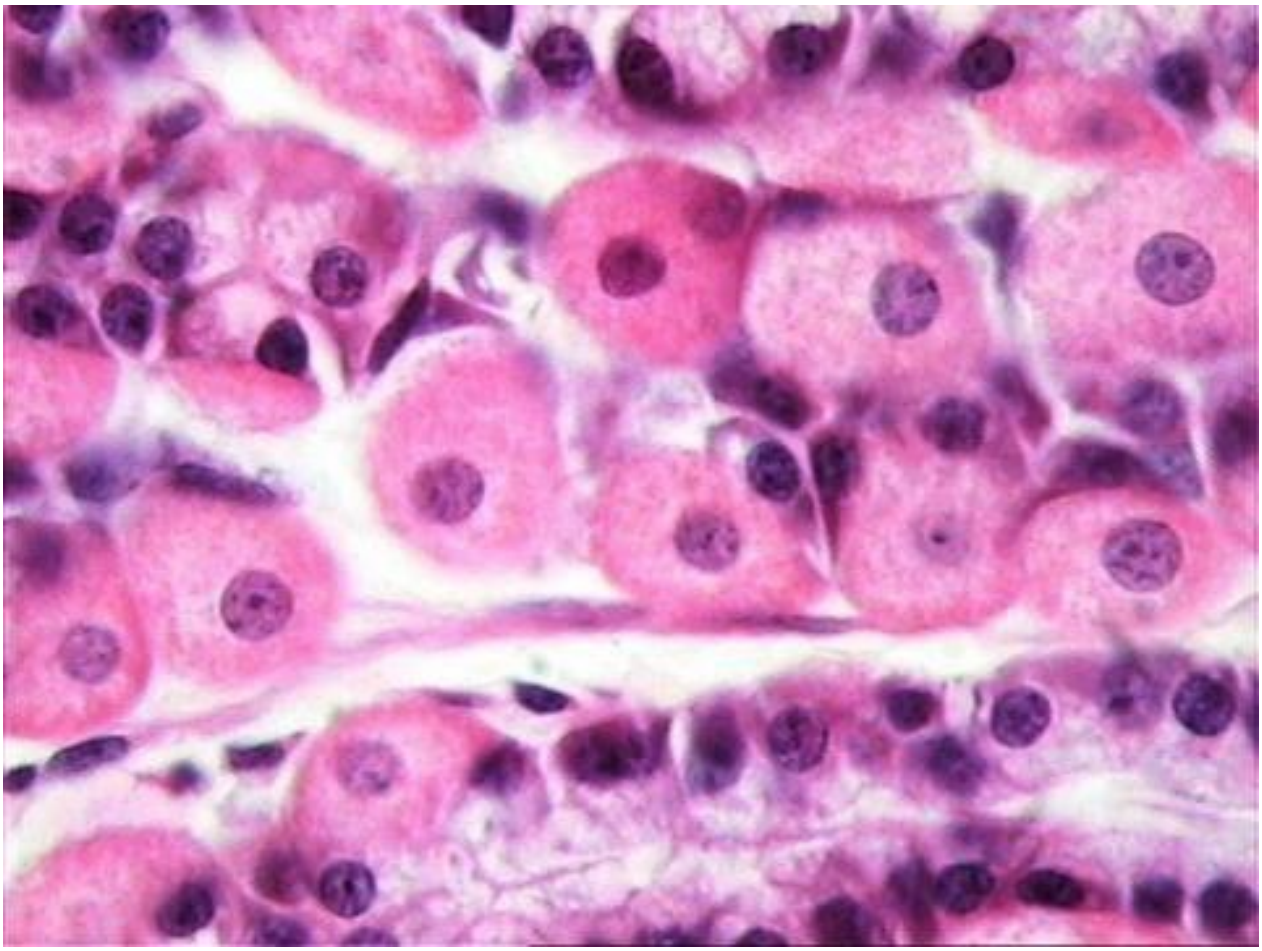


RESPUESTA

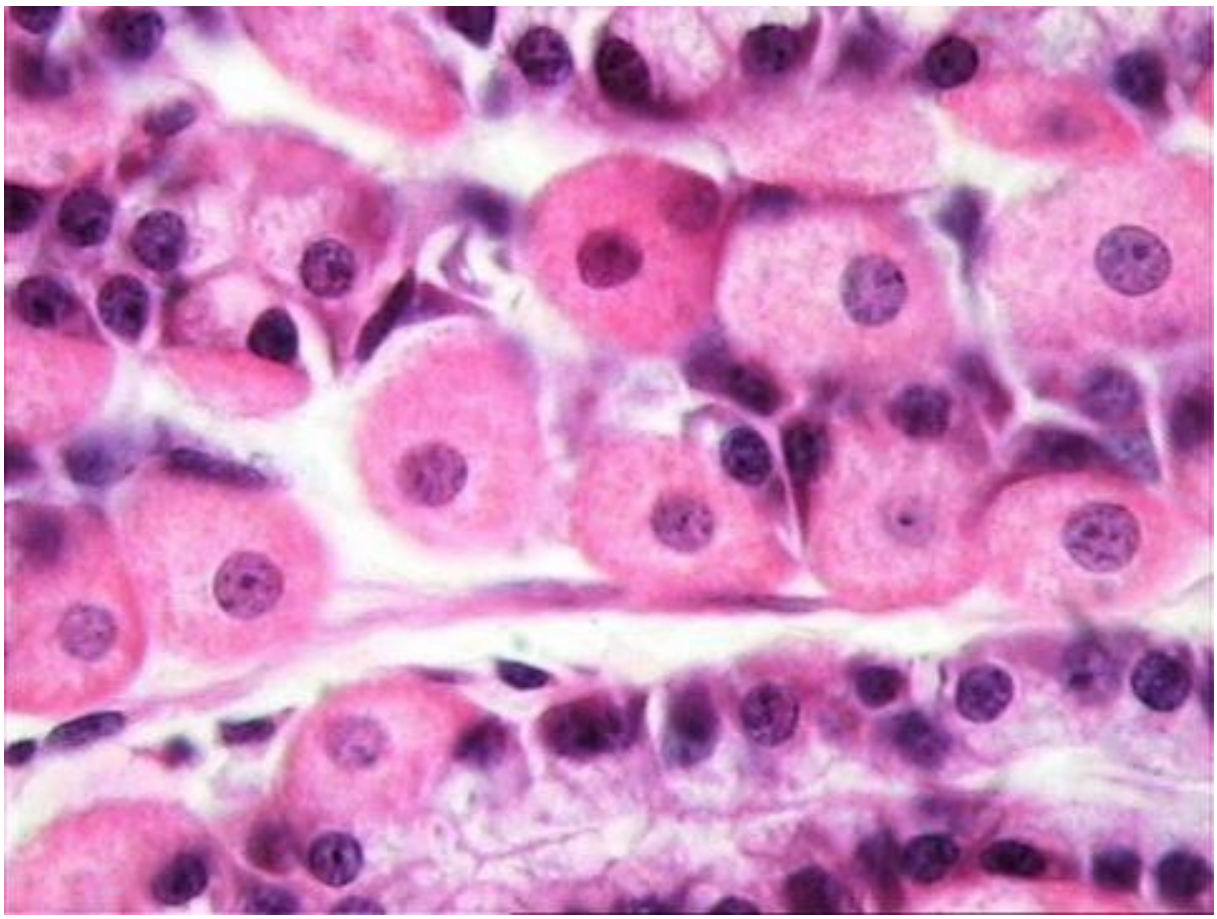
Glándulas gástricas del cuerpo

Fuente: Sistema Gastrointestinal - diapositiva 30

Identifica el tipo celular predominante.



RESPUESTA 17

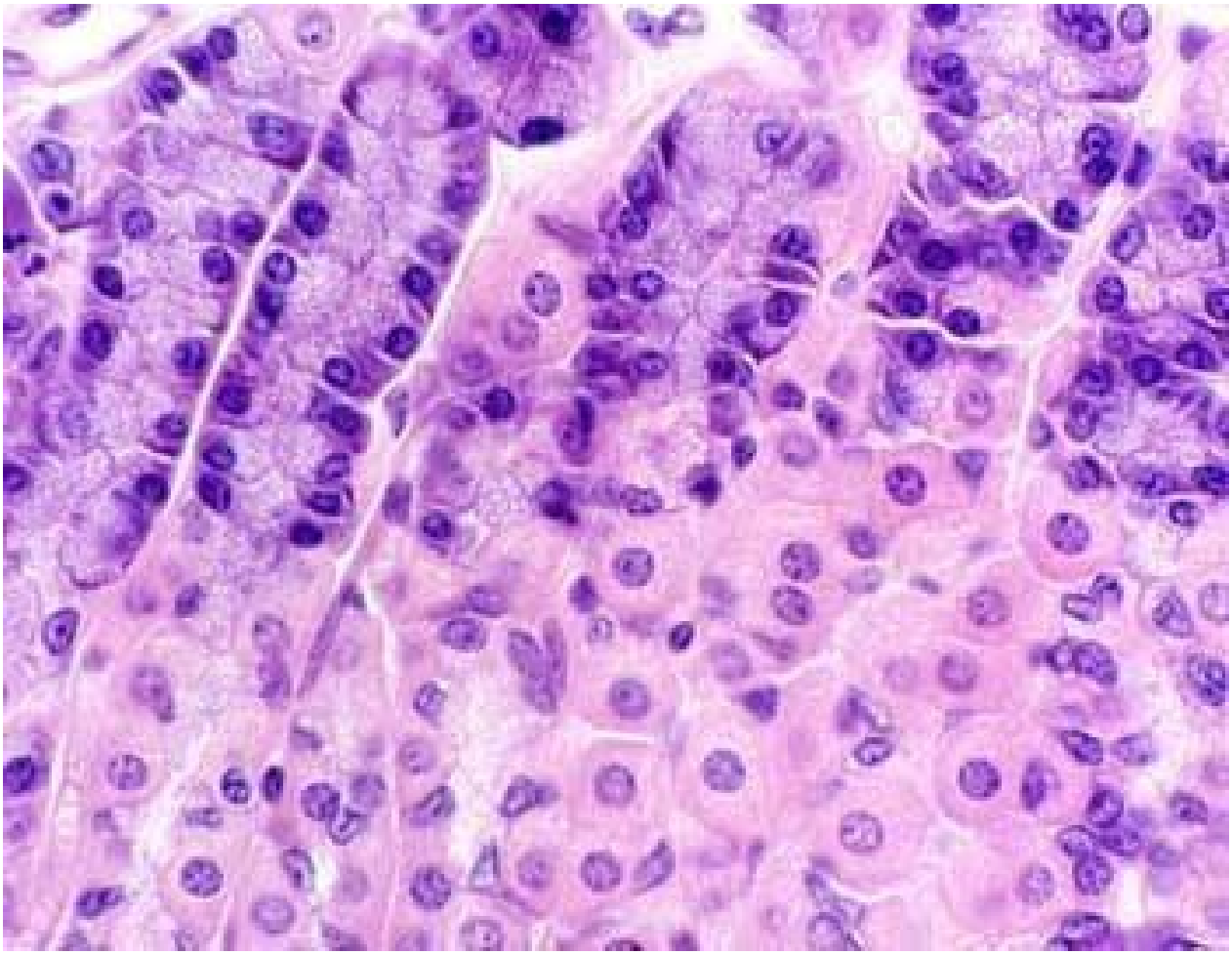


RESPUESTA

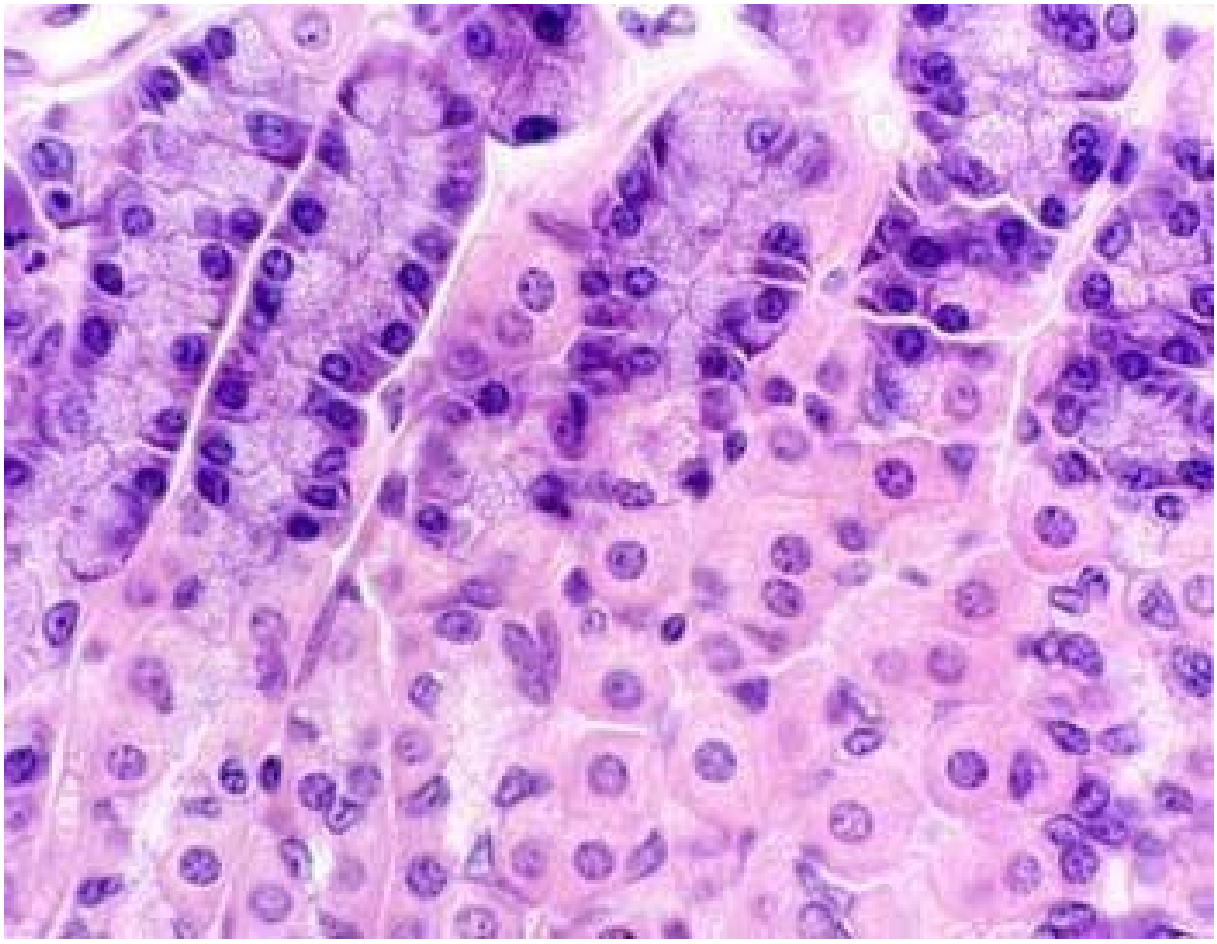
Células parietales

Fuente: Sistema Gastrointestinal - diapositiva 35

Identifica el tipo celular predominante.



RESPUESTA 18

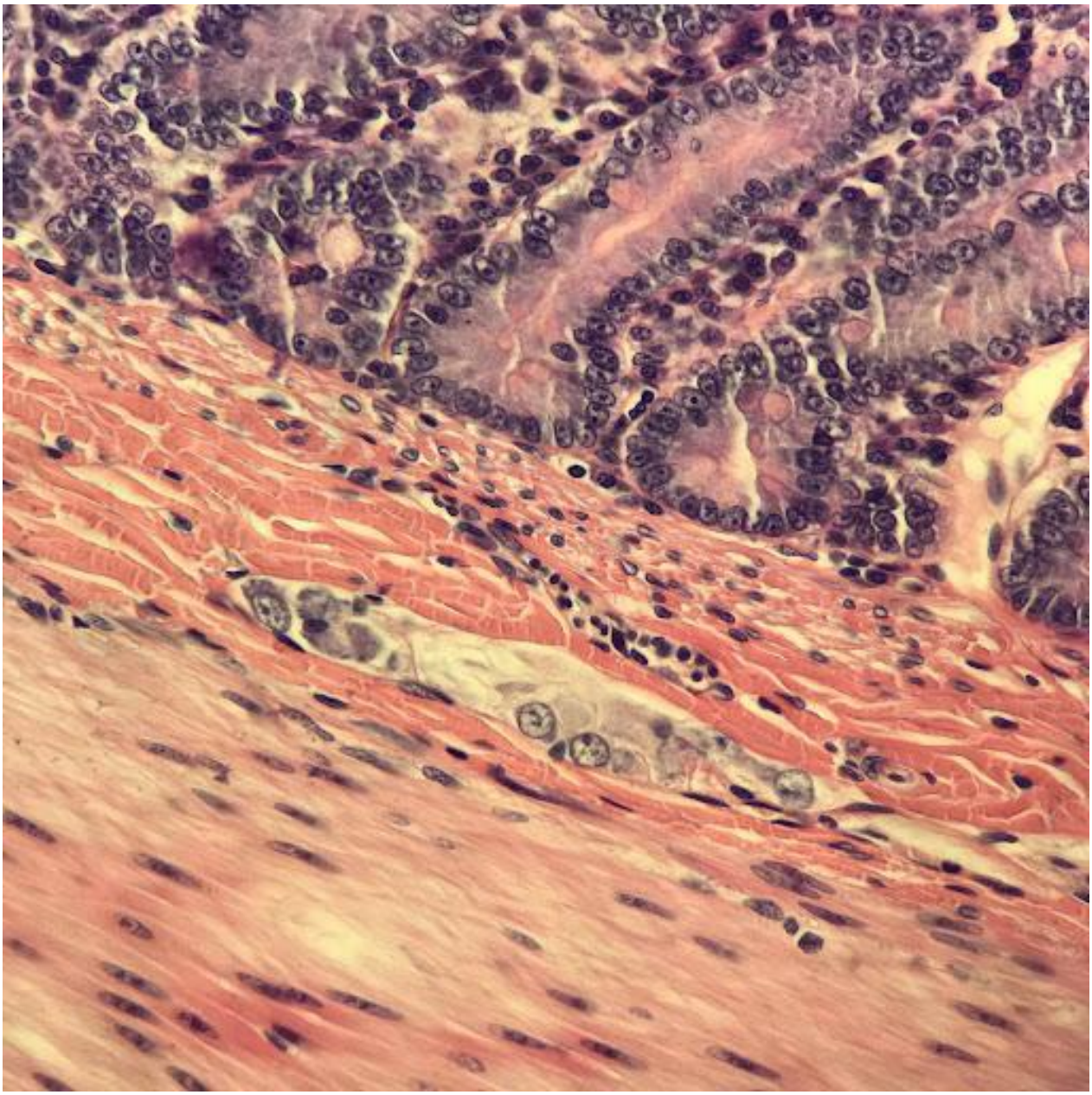


RESPUESTA

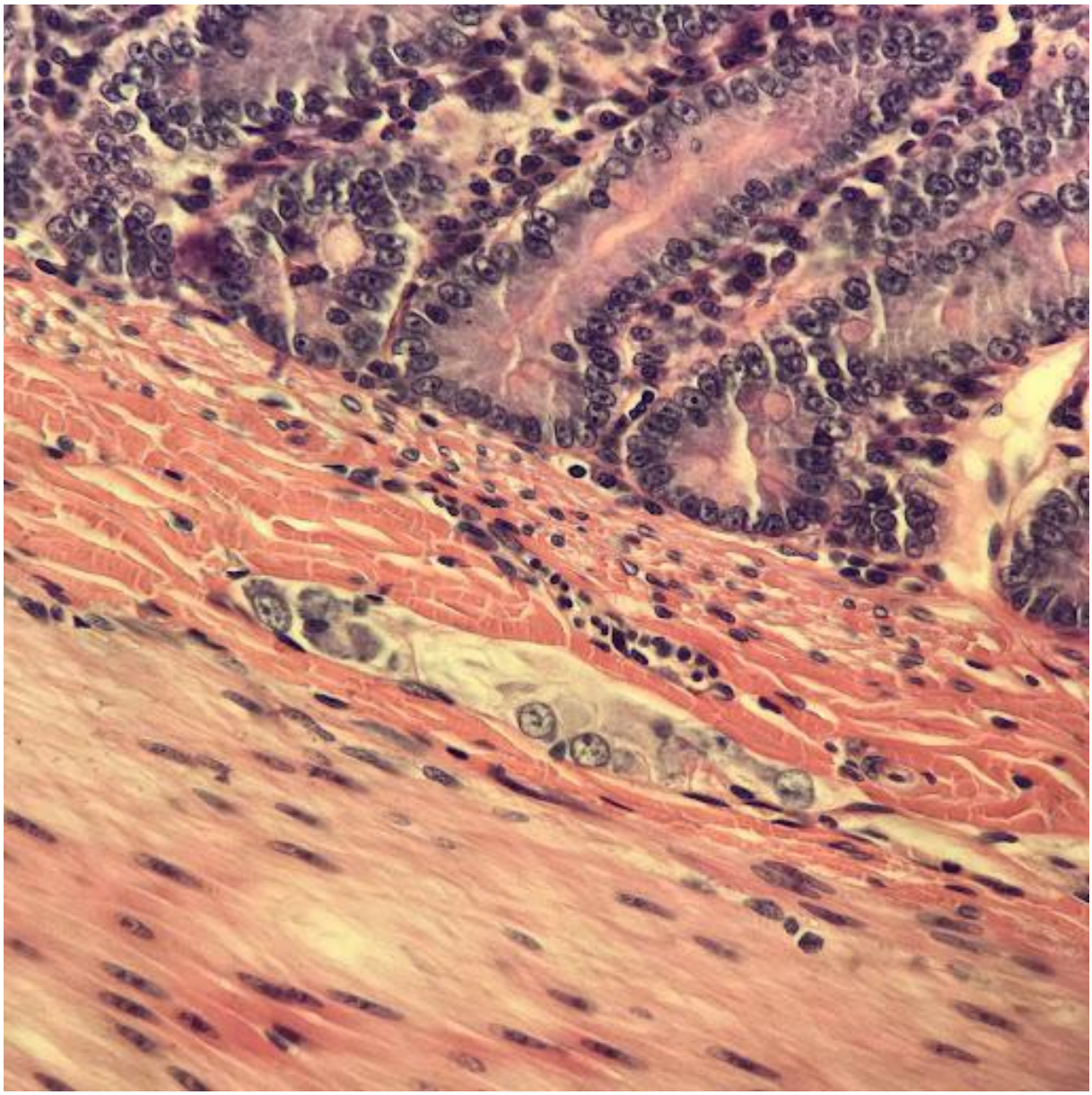
Células principales

Fuente: Sistema Gastrointestinal - diapositiva 35

Identifica la estructura del sistema nervioso entérico.



RESPUESTA 19



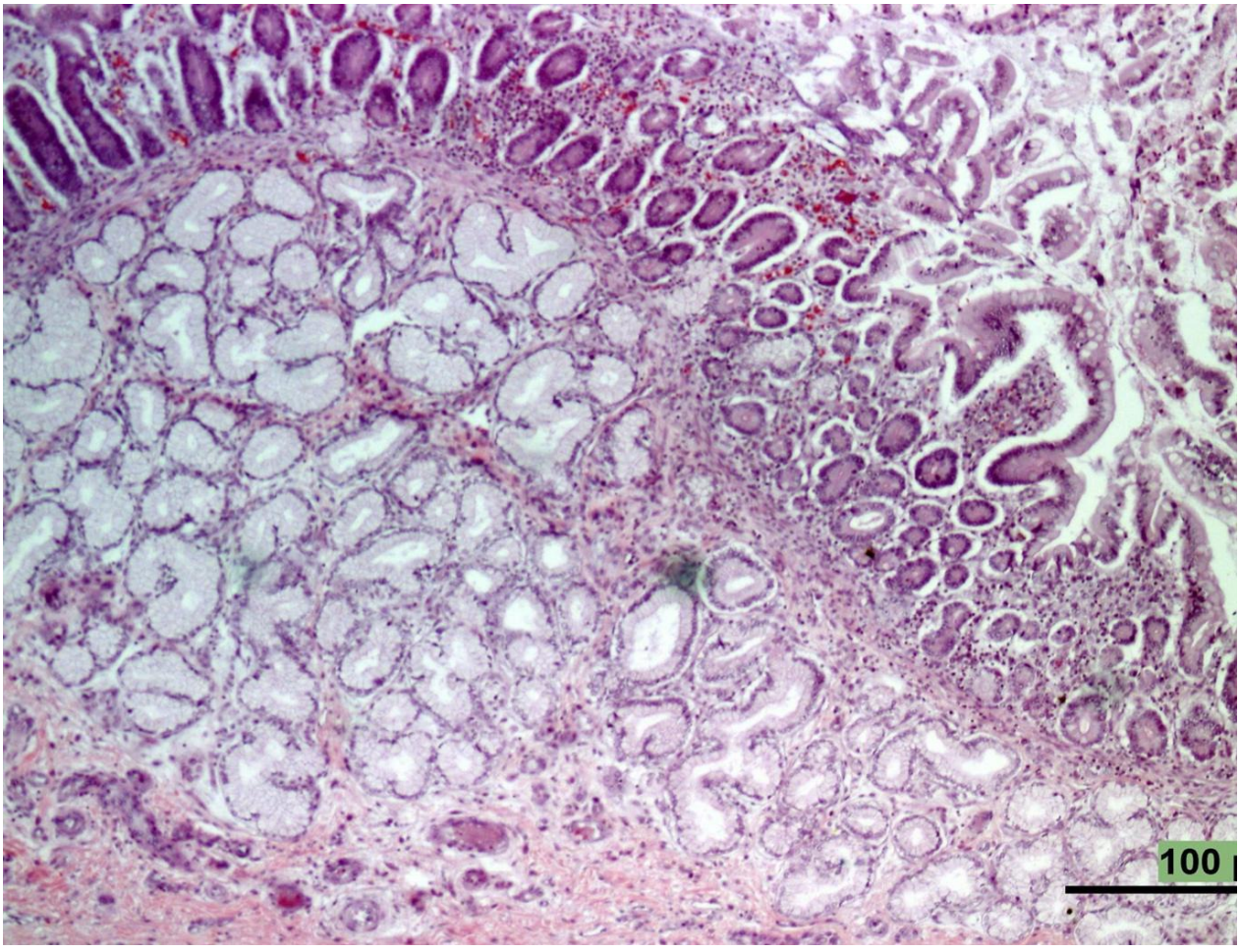
RESPUESTA

Plexo submucoso de Meissner

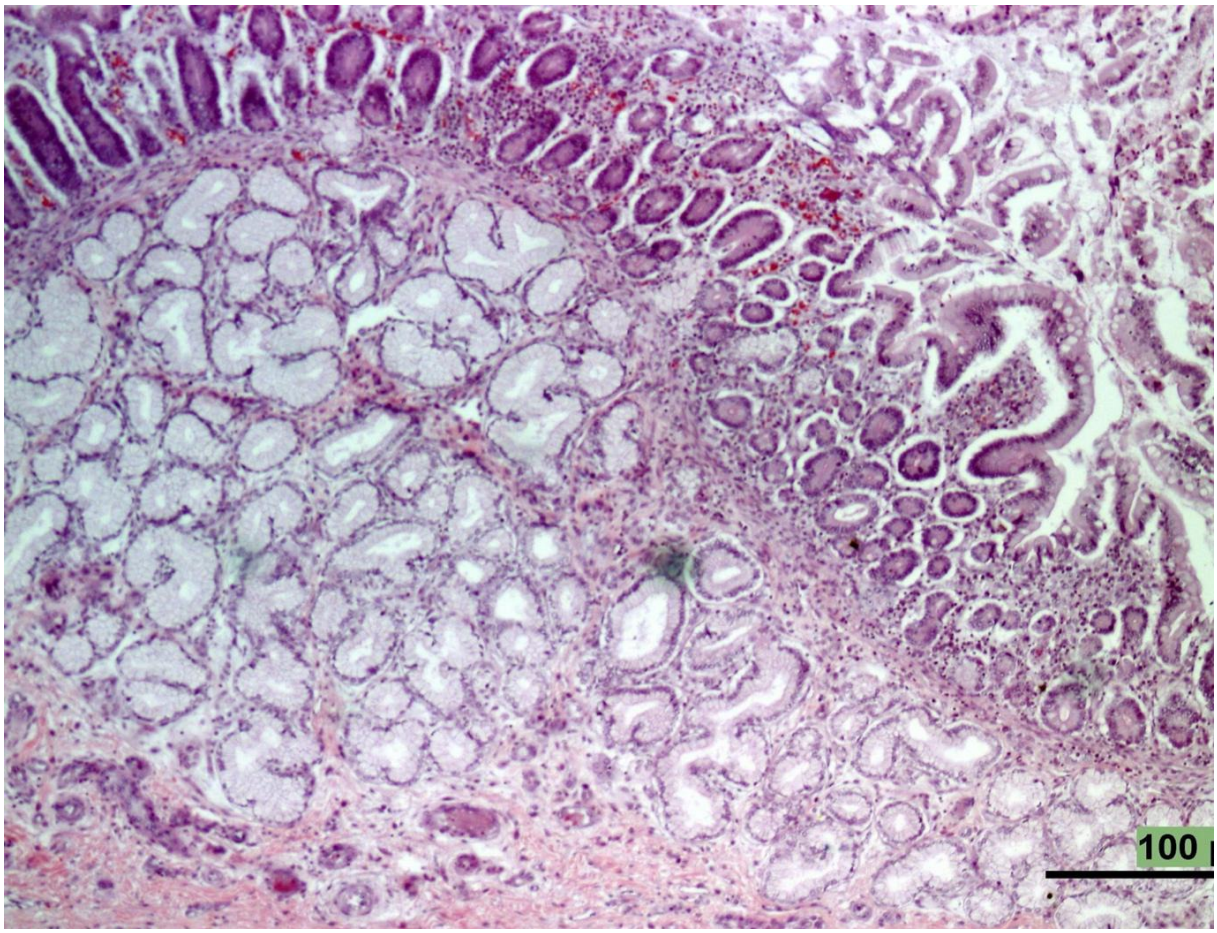
Fuente: Sistema Gastrointestinal - diapositiva 28

FLASHCARD 20

Identifica el segmento del intestino delgado.



RESPUESTA 20



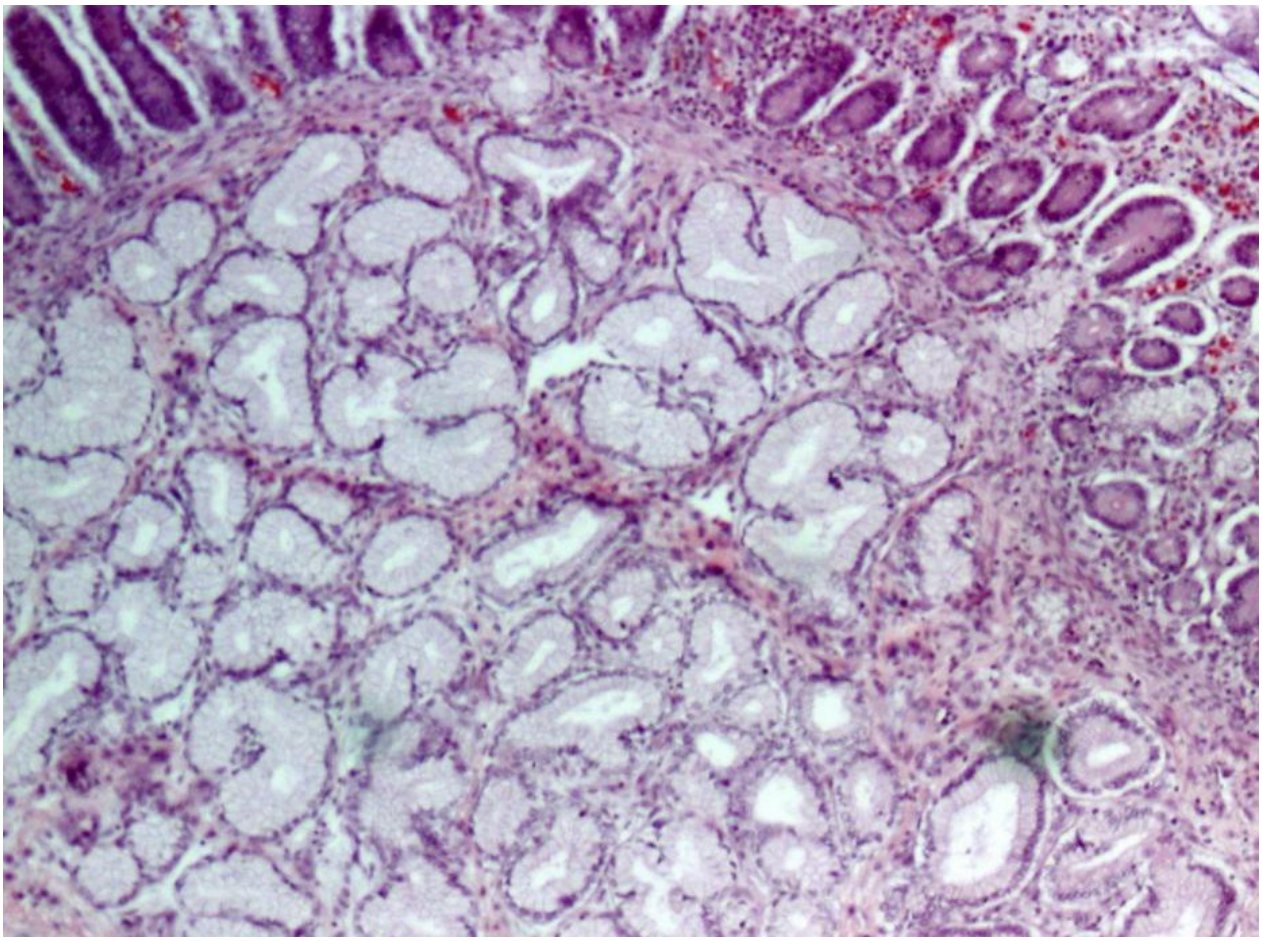
RESPUESTA

Duodeno

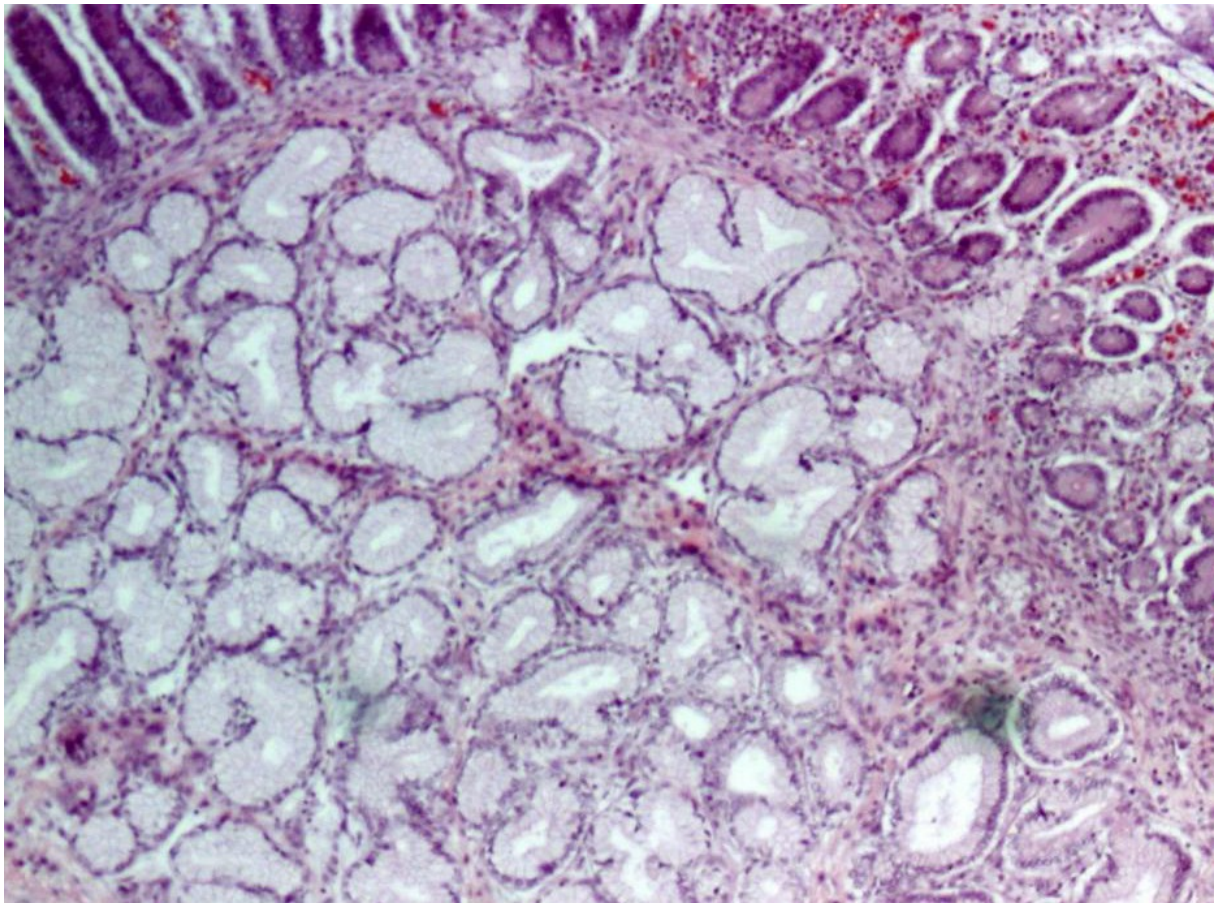
Fuente: Sistema Gastrointestinal - diapositiva 48

FLASHCARD 21

Identifica la estructura característica del duodeno.



RESPUESTA 21



RESPUESTA

Glándulas de Brunner

Fuente: Sistema Gastrointestinal - diapositiva 48

FLASHCARD 22

Identifica el segmento del intestino delgado.



RESPUESTA 22

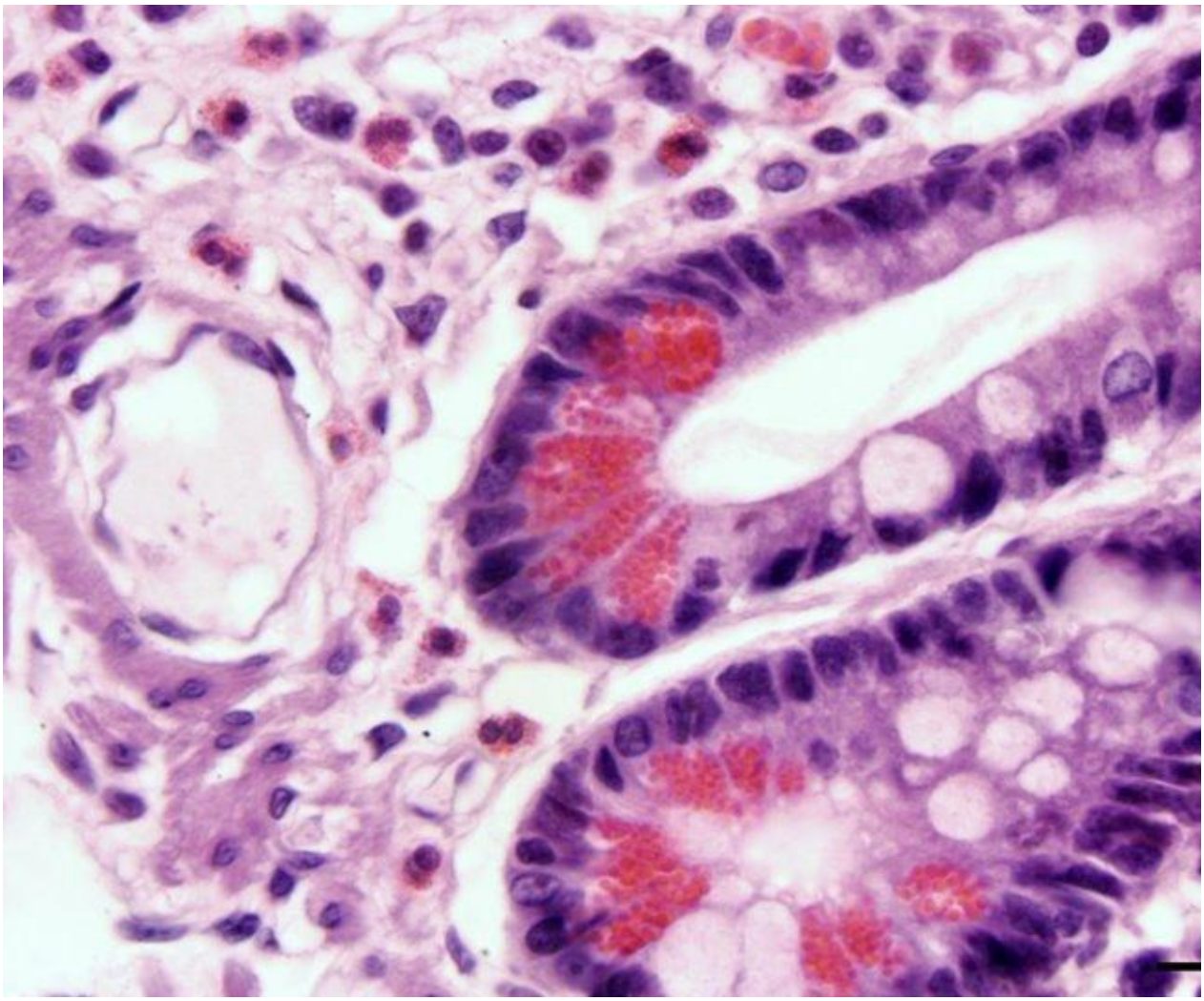


RESPUESTA

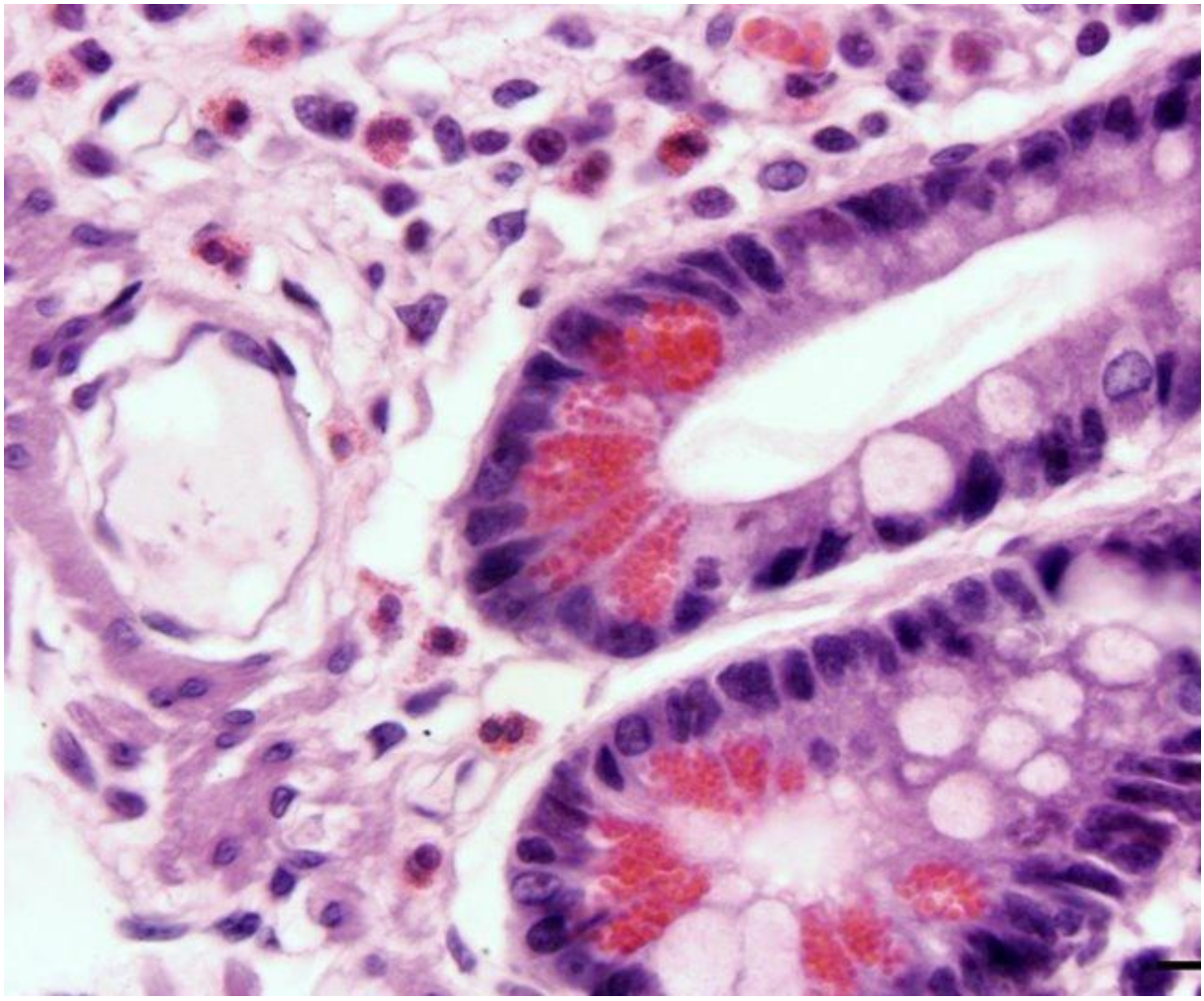
Yeyuno

Fuente: Sistema Gastrointestinal - diapositiva 51

Identifica el tipo celular predominante.



RESPUESTA 23



RESPUESTA

Células de Paneth

Fuente: Sistema Gastrointestinal - diapositiva 52

FLASHCARD 24

Identifica el segmento del intestino delgado. Pista: busca tejido linfoide agregado.



RESPUESTA 24



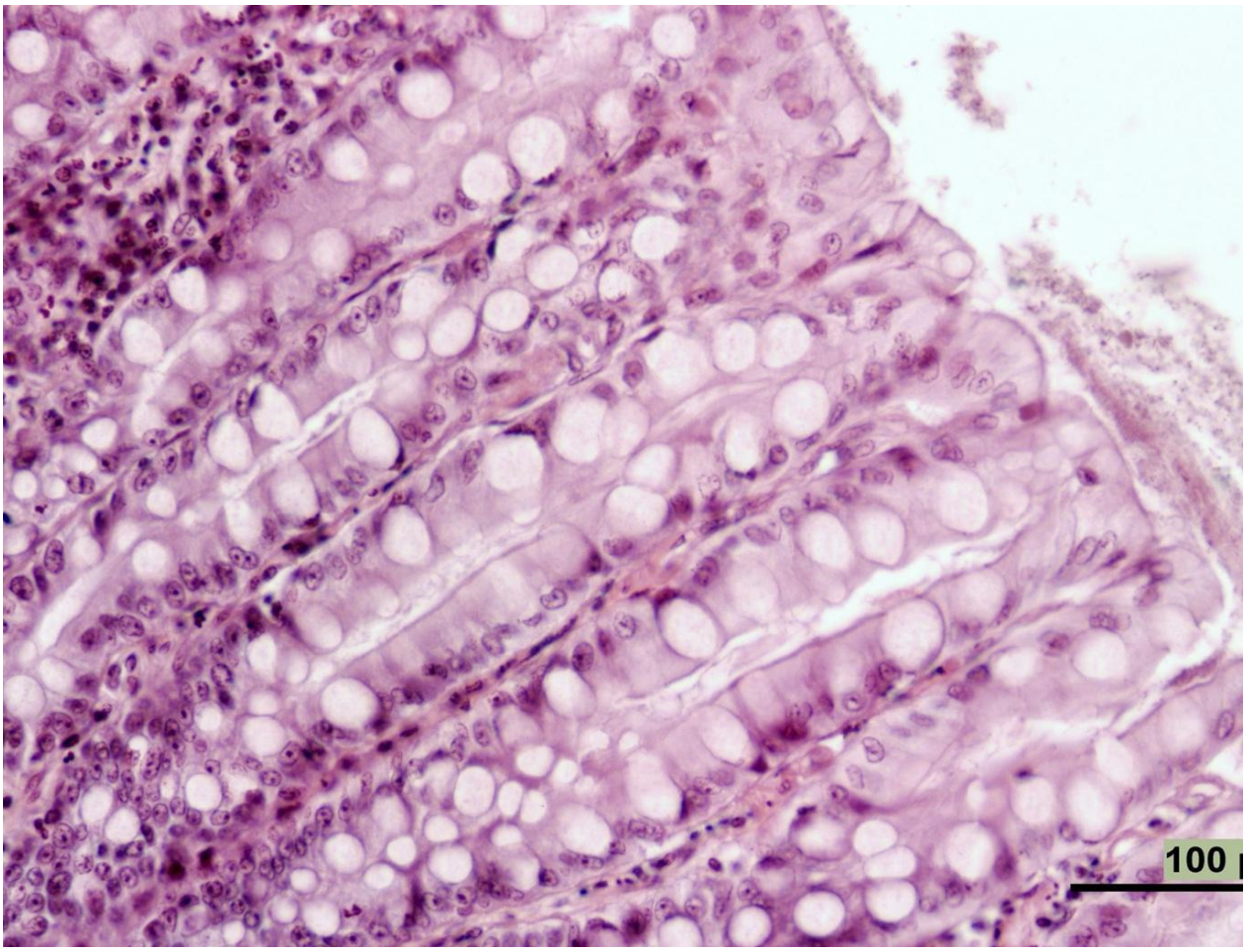
RESPUESTA

Íleon (placa de Peyer)

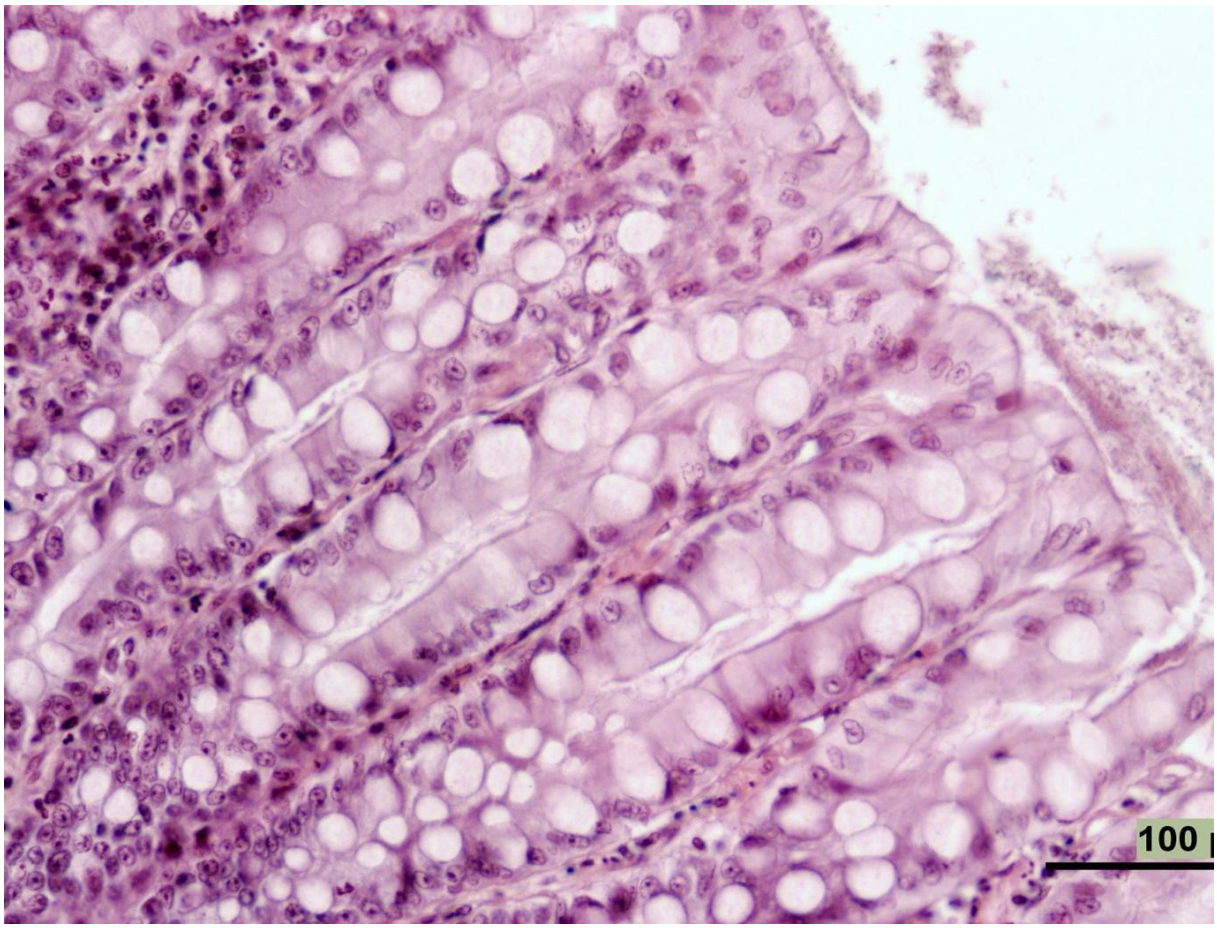
Fuente: Sistema Gastrointestinal - diapositiva 54

FLASHCARD 25

Identifica el segmento del tubo digestivo.



RESPUESTA 25



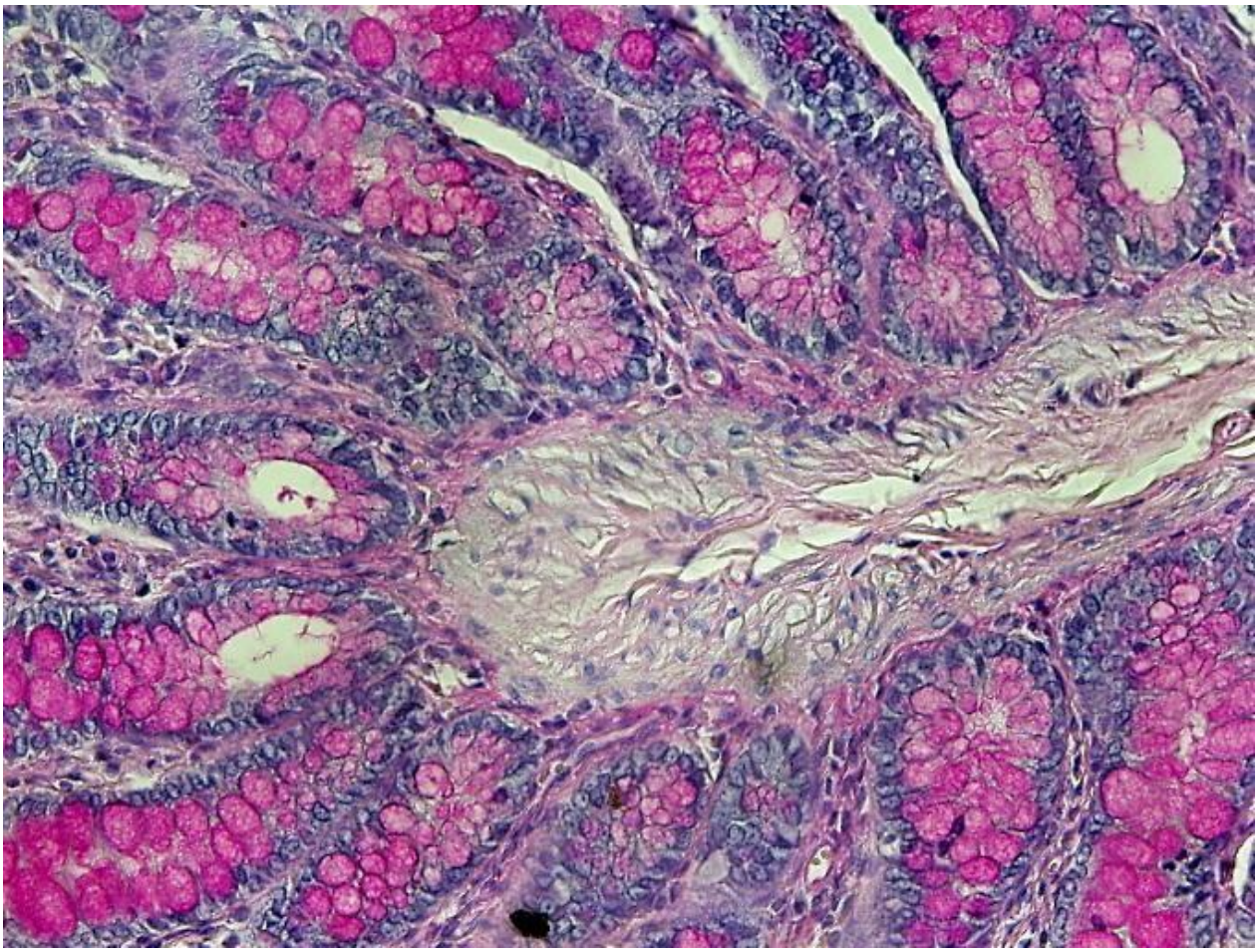
RESPUESTA

Colon / intestino grueso

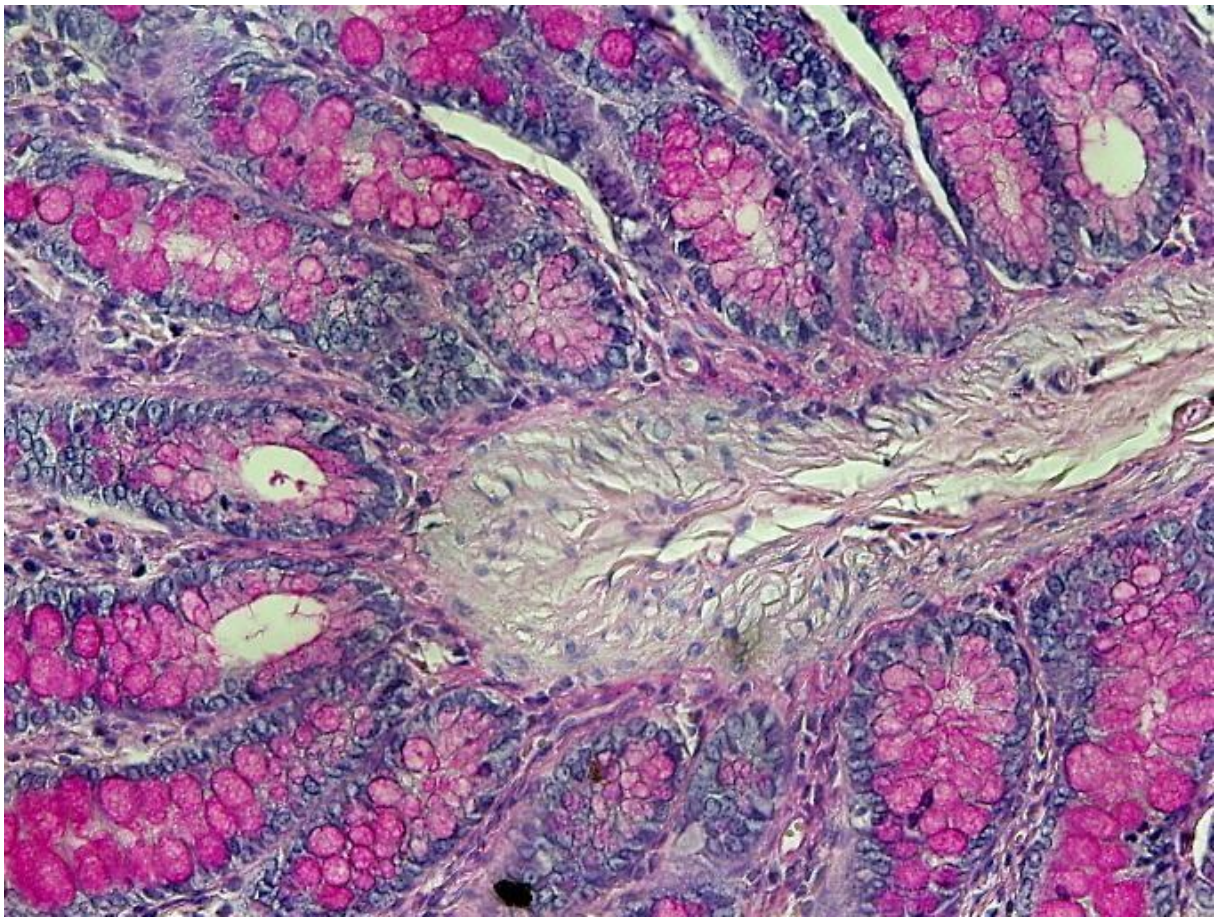
Fuente: Sistema Gastrointestinal - diapositiva 61

FLASHCARD 26

Identifica el tejido y considera la tinción especial.



RESPUESTA 26

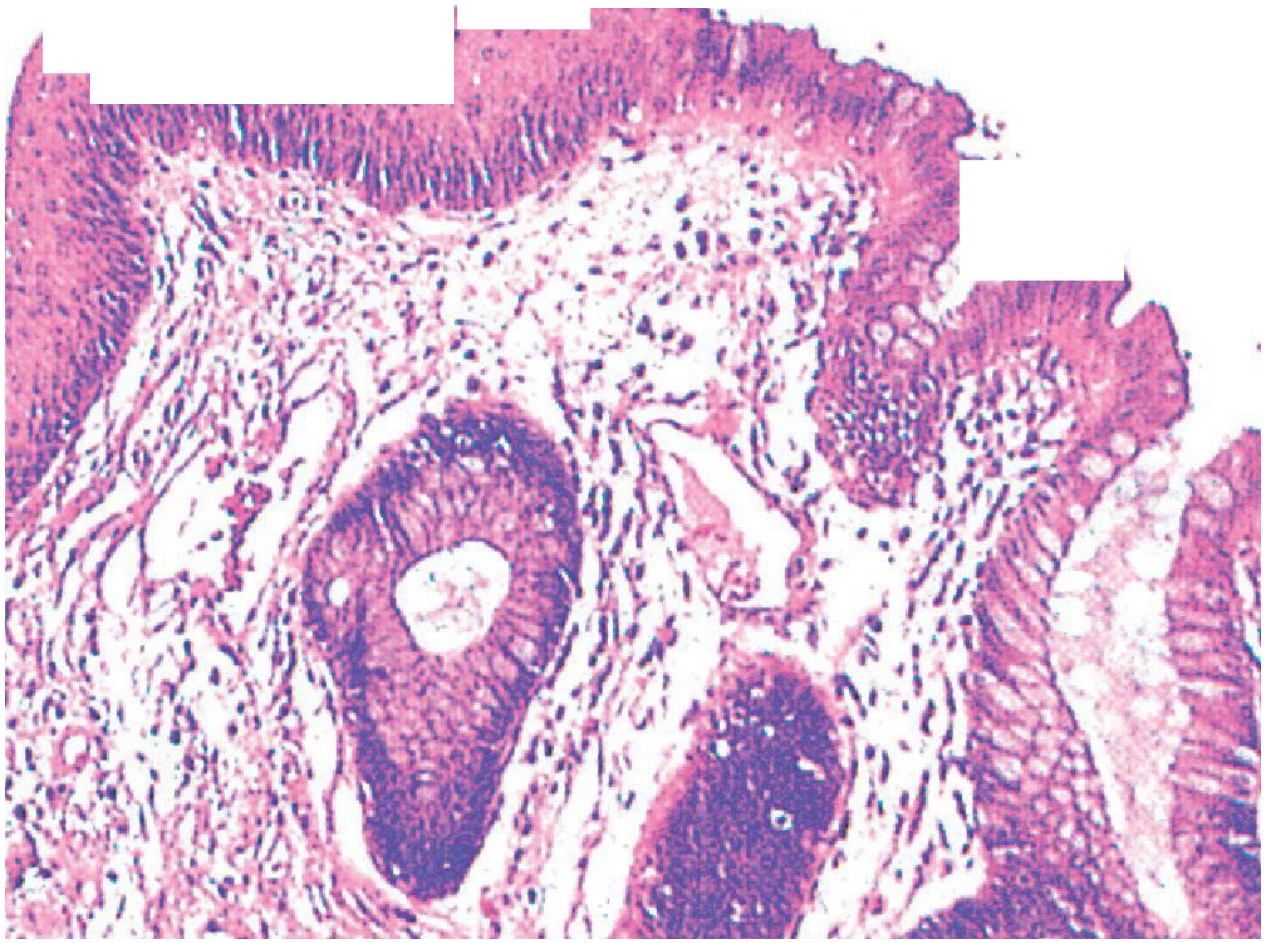


RESPUESTA

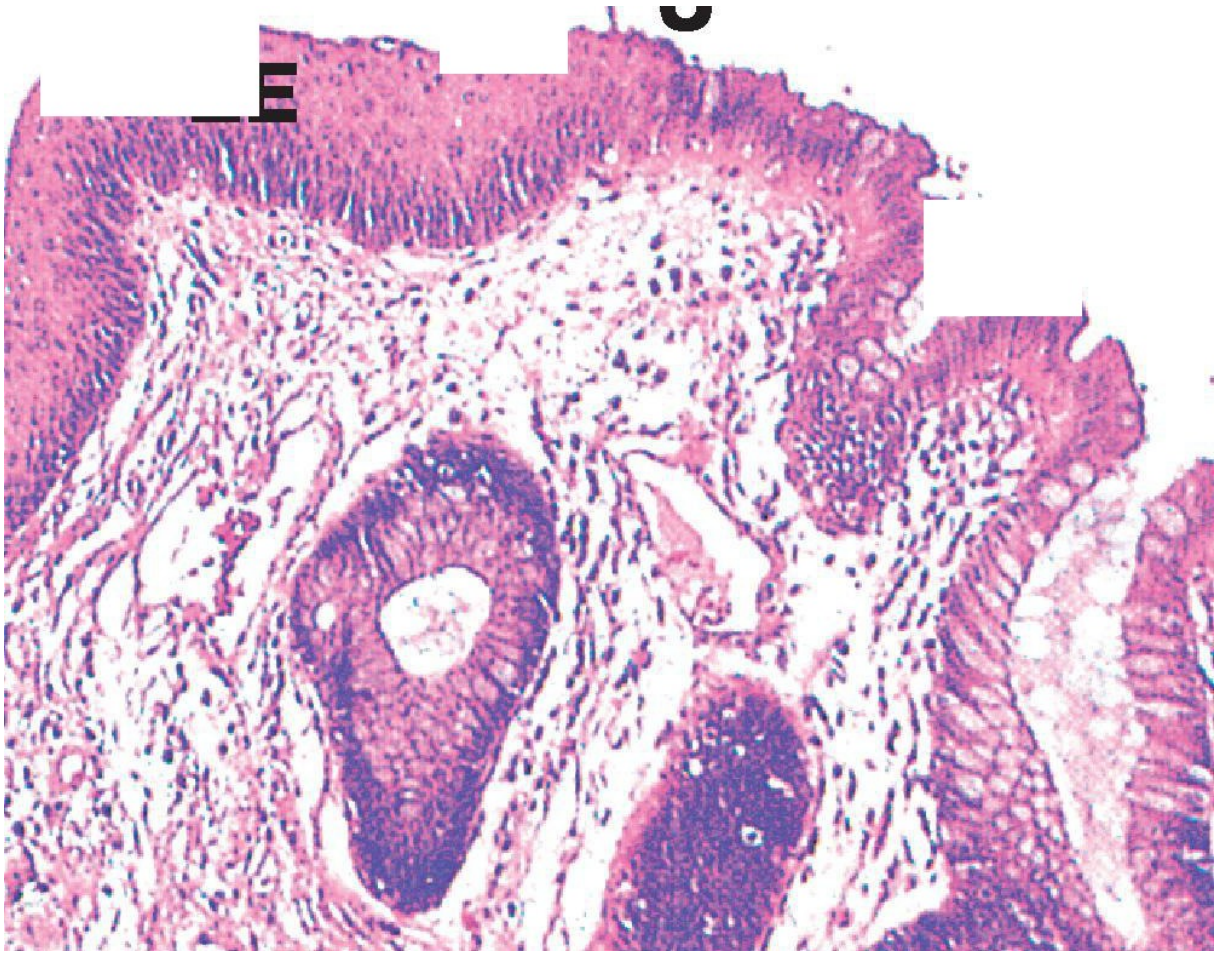
Intestino grueso (PAS)

Fuente: Sistema Gastrointestinal - diapositiva 62

Identifica la transición epitelial.



RESPUESTA 27



RESPUESTA

Unión recto-anal

Fuente: Sistema Gastrointestinal - diapositiva 68